

ATLAS D'ANATOMIE.

Ouvrage à l'intention de tous ceux qui s'intéressent, cherchent, étudient, la médecine et ses applications thérapeutiques afin de venir en aide à leur prochain.

PP1 and WORLD ASSOCIATION of PLANETARIAN HEALTH.

SOMMAIRE

Sommaire.

Avant propos.

Dédicace.

Abréviations.

Plan de référence. 1

Squelette.

- Vue antérieure. 2-3
- Vue postérieure. 4-5

Crane.

- Norma frontalis. 6-7
- Norma lateralis et norma occipitalis. 8-9
- Base externe et base interne du crane. 10-11

Colonne vertébrale.

- Vue antérieure. 12-13
- Vue postérieure. 14-15
- Vue latérale. 16-17

Vertèbres.

Articulation de la colonne vertébrale. 18-19

Articulations du membre supérieur.

- Articulation de la ceinture du membre supérieure et scapulo-humérale. 26-27
- Articulation du coude. 28-29
- Articulation du poignet de la main. 30-31
- Bilan articulaire du membre supérieur. 32

Articulations du membre inférieur.

- Articulation de la ceinture du membre inférieure et coxo-fémorale. 33-35
- Articulation du genou. 36-37
- Articulation du pied. 38-40
- Bilan articulaire du membre inférieur. 41

Muscles du corps.

- Vue antérolatérale. 42-43
- Vue postérieure. 44-45

Cœur.

- Cœur in situ. 46
- Atrium et ventricule droits. 47
- Atrium et ventricules gauches. 48
- Vaisseaux du cœur 49
- Valves et innervation du cœur 50-51

Artères périphériques.

- Partie supérieure du corps. 52-53
- Partie inférieure du corps. 54-55
- Artères de la main 56-57
- Artères du pied. 58-59

Vaisseaux de la tête et du cou.

60-61

Veines et lymphatiques.

- Veines et lymphatiques de la partie supérieure du corps. 62-63
- Veines et lymphatiques du membre supérieur. 64-65
- Veines et lymphatiques de la partie inférieure du corps. 66-67
- Veines et lymphatiques des viscères abdominaux. 68-69

Poumons.

- Poumons in situ et segments pulmonaires. 70-71
- Arbre bronchique et vaisseaux pulmonaires. 72-73

Bouche.

- Cavité orale et glande salivaires. 74-75
- Nerfs de la bouche, dent et lèvre. 76-77
- Dents déciduales et permanentes - Nomenclature de l'OMS. 78-79

Appareils digestifs.

- Configuration générale. 80-81
- Structure de l'estomac, du colon et de l'intestin. 82-83
- Région supramésocolique. 84-85

Foie.

- Structure hépatique, vue postéro-inférieure. 86-87
- Vaisseaux intrahépatiques, segments hépatiques. 88-89

Pancréas et voies biliaires.

90-91

Rein.

- Reins in situ. 92
- Segments du rein, artères intrarénales. 93
- Structure du rein ,glomérule rénal et néphron. 94-95.

Appareil génital masculin.

- Pelvis, prostate et testicule. 96-97
- Périnée et pénis. 98-99
- Appareil génital féminin.
- Pelvis et organes génitaux internes. 100-101
- Vulve et hymen. 102-103
- Périnée et clitoris. 104-105

Anatomie de la copulation.

- Erection. 106-107
- Innervation des organes génitaux masculins. 108
- Pénis au cours d'un rapport sexuel. 109

Grossesse.

- Utérus gravide et son conceptus. 110
- Rapports de l'utérus gravide. 111

Nez.

112-113

Œil.

- Bulbe de l'œil. 114-115
- Cristallin, iris et appareil lacrymal. 116-117
- Muscles et nerfs de l'œil, voies visuelles. 118-119

Oreille.

- Organe vestibulo-cochléaire, membrane tympanique et osselets de l'ouïe 120-121
- Labyrinthes osseux et membraneux. 122

- Organe spiral. 123
- Organe vestibulaire. 124

Système nerveux.

- Système nerveux central 125
- Encéphale 126-127
- Cerveau. 128-129
- Artères de l'encéphale et origine des nerfs crâniens. 130-131
- Tronc cérébral et cervelet. 132-133
- Ventricules de l'encéphale. 134-135
- Somatotopie des régions précentrale et postcentrale. 136
- Méninges et cortex cérébral. 137

Nerfs périphériques.

- Voies sensitives. 138
- Voies motrices. 139
- Nerfs crâniens. 140-141
- Nerfs spinaux. 142-143
- Tête, cou et tronc. 144-145
- Membres supérieurs. 146-149.
- Membres inférieurs. 150-151.

Peau et ses annexes.

- Coupe de la peau. 152-153
- Ongle et poil. 154-155

Sein

- Développement di sein. 156-157
- Glande et alvéole mammaires. 158-159
- Rapports du sein. 160-161
- Vaisseaux du sein 162-163

Index.

165

ATLAS

D'ANATOMIE

Cet ouvrage d'anatomie, outil pédagogique pratique et maniable, est le compagnon idéal des études et révisions, et répond également au besoin de formation continue des praticiens. Près de 200 figures en couleurs précises et originales, renforcent la compréhension et la mémorisation des structures essentielles du corps humain.

Nouvelle présentation sur informatique elle offre un support de légèreté et de consultation directe pour tous.

Les textes et légende sont des plus actuels, conforme à la nouvelle nomenclature anatomique (Terminologia Anatomica francisée).

Un index riche et clair permet une recherche instantanée et efficace.

Dédicace :

Ouvrage à l'intention de tous ceux qui s'intéressent, cherchent, étudient, la médecine et ses applications thérapeutiques afin de venir en aide à leur prochain.

C'est à ce public, praticiens, étudiants de l'ensemble des professions de santé, de toutes les professions médicales et paramédicales et autres que s'adresse cet ouvrage.

ABREVIATIONS UTILISEES.

a	= artère.	ligg.	= ligaments.	rr.	= rameaux.
aa.	= artères.	m.	= muscle.	v.	= veine.
ant.	= antérieur.	mm.	= muscles.	vv.	= veines.
art.	= articulation(s).	n.	= nerf.	post.	= postérieur.
inf.	= inférieur.	nn.	= nerfs.	sup.	= supérieur
lig.	= ligament	r.	= rameau.		

PLANS ANATOMIQUES DE RÉFÉRENCE



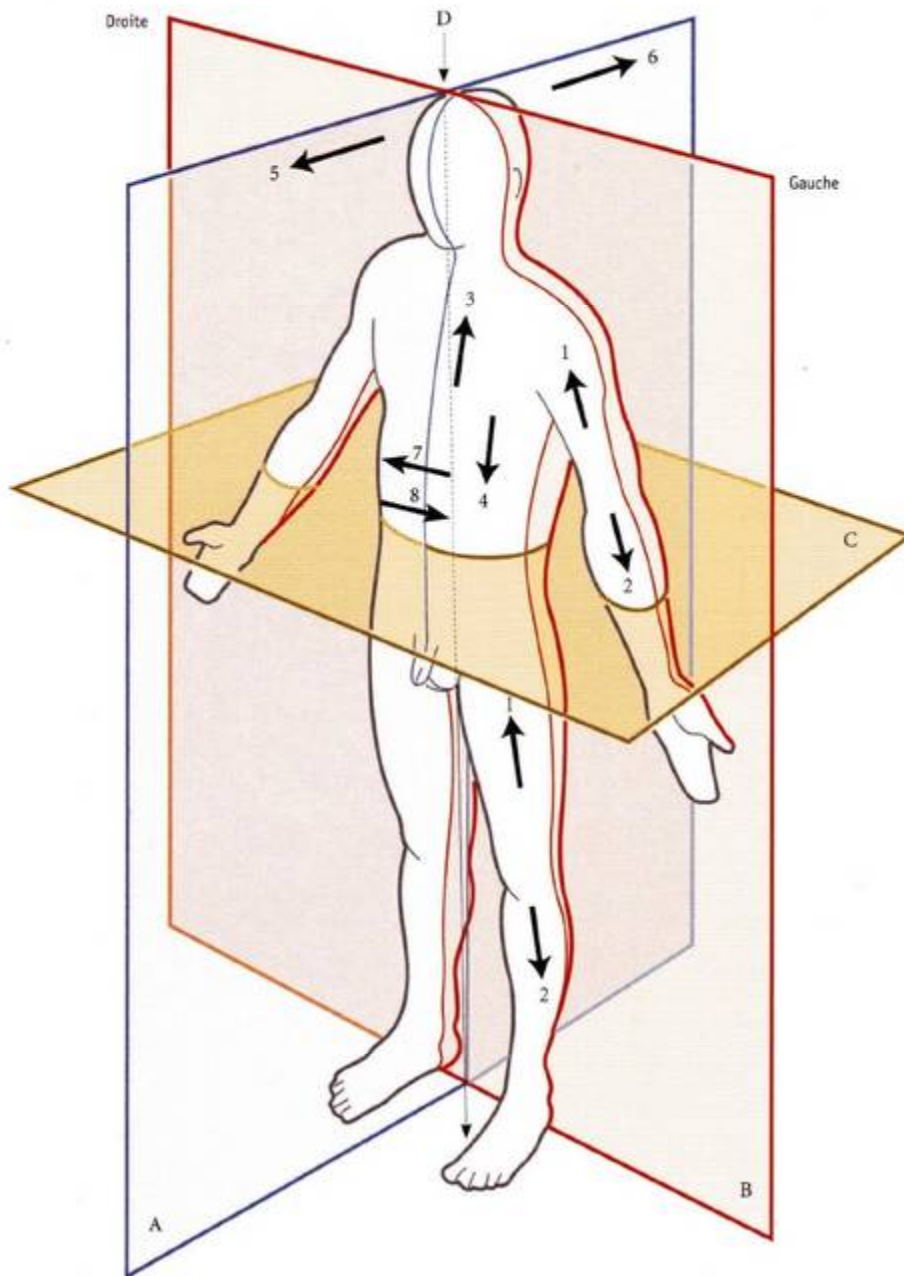

Flèches : termes d'orientation

A. plan sagittal

B. plan frontal

C. plan horizontal

D. vertex et axe du corps

1. proximal

2. distal

3. crânial

4. caudal

5. antérieur

6. postérieur

7. latéral

8. médial

Dictionnaire d'Anatomie.

SQUELETTE.

Squelette (vue antérieure).

1. Frontal.
2. Manubrium sternal.
3. Clavicule.
4. Tête humérale.
5. Tubercule majeur.
6. Tubercule mineur.
7. Humérus.
8. Trochlée humérale.
9. Capitulum humérale.
10. Tête du radius.
11. Col du radius.
12. Tubérosité du radius.
13. Radius.
14. Ulna.
15. Lunatum.
16. Scaphoïde.
17. Trapèze.
18. Trapézoïde.
19. Phalange distale.
20. Phalange moyenne.
21. Phalange proximale.
22. Métacarpien.
23. Capitatum.
24. Hamatum.
25. Pisiforme.
26. Triquétrum.
27. Col du fémur.
28. Surface patellaire.
29. Tubérosité du tibia.
30. Talus.
31. Os naviculaire.
32. Cunéiforme médial.
33. Phalange distale.
34. Phalange proximale.
35. Métatarsien.
36. Calcanéus.
37. Foramen obturé.
38. Symphyse pubienne.
39. Pubis (partie de l'os coxal).
40. Ischium (partie de l'os coxal).
41. Pariétal.
42. Sphénoïde.
43. Temporal.
44. Os zygomatique.
45. Maxillaire.
46. Mandibule.
47. Vertèbre cervicale C6.
48. Vertèbre thoracique T1.
49. Première cote.
50. Acromion.
51. Processus coracoïde.
52. Scapula.
53. Sternum (corps).
54. Cartilage costal.
55. Processus xiphoïde.
56. 12^e Cote.
57. Vertèbre lombaire L1.
58. Epicondyle médial.
59. Crête iliaque.
60. Ilium (partie de l'os coxal).
61. Sacrum.
62. Epine iliaque antéro-sup.
63. Foramen sacral pelvien.
64. Tête de fémur.
65. Grand trochanter.
66. Petit trochanter.
67. Fémur.
68. Patella.
69. Epicondyle latéral du fémur.
70. Condyle latéral du tibia.
71. Tête de la fibula.
72. Col de la fibula.
73. Fibula.
74. Malléole latérale.
75. Malléole médiale.
76. Tibia.
77. Condyle médial du tibia.
78. Epicondyle médial du fémur.



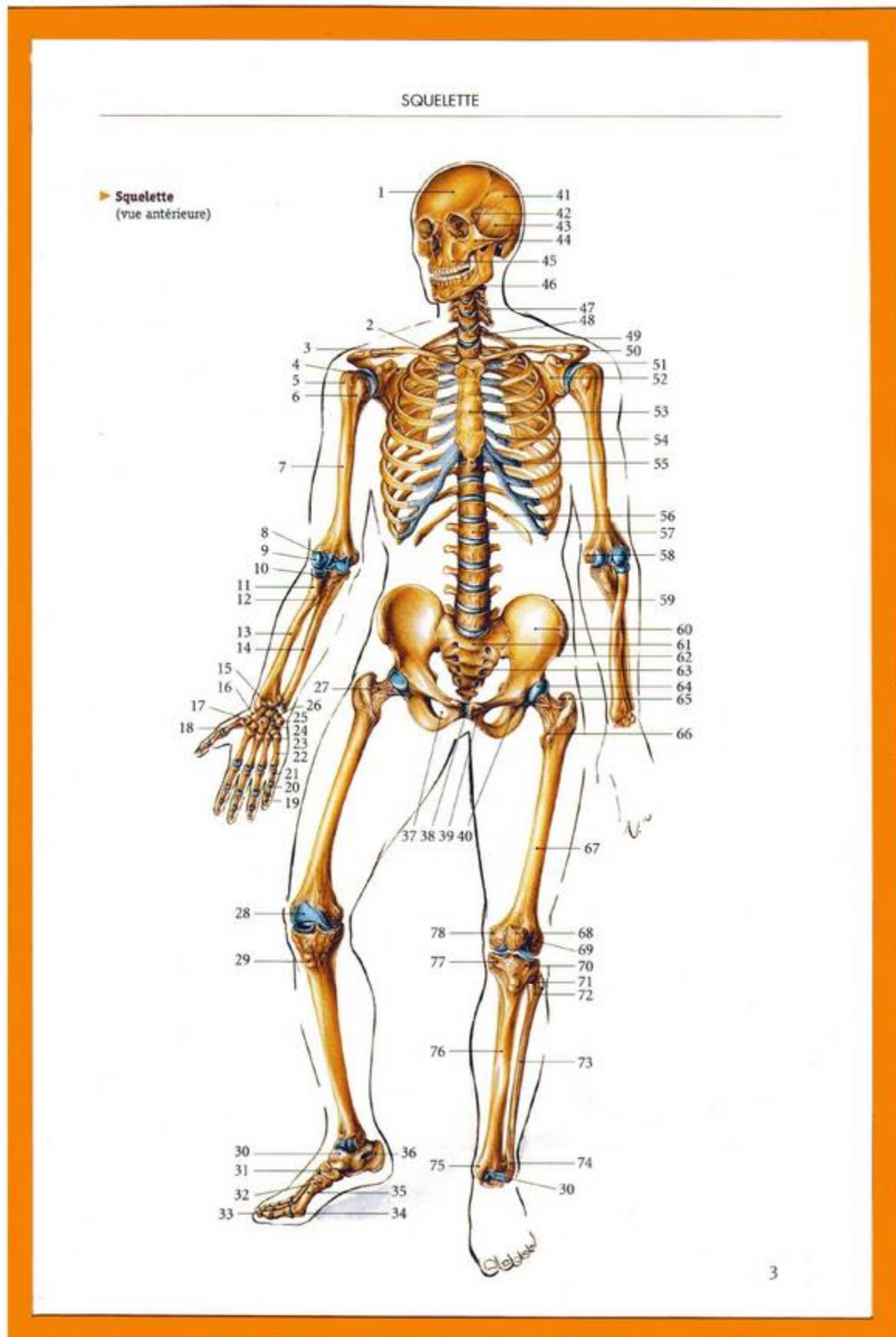

Dictionnaire d'Anatomie.

SQUELETTE.

Squelette (vue postérieure).

1. Pariétal.
2. Occipital.
3. Atlas.
4. Axis.
5. Vertèbre cervicale C (vertèbre proéminente).
6. Clavicule.
7. Tubercule majeur.
8. Humérus.
9. Epicondyle médial de l'humérus.
10. Epicondyle latéral de l'humérus.
11. Olécrane.
12. Ulna.
13. Radius.
14. Processus styloïde latéral.
15. Scaphoïde.
16. Trapèze.
17. Trapézoïde.
18. Capitatum.
19. Hamatum.
20. Triquétrum.
21. Pisiforme.
22. Lunatum.
23. Processus styloïde médial.
24. Processus transverse de L3.
25. Foramen sacral dorsal.
26. Crête sacrale médiane.
27. Tête fémorale.
28. Grand trochanter.
29. Col du fémur.
30. Coccyx.
31. Petit trochanter.
32. Fémur.
33. Fosse intercondylaire.
34. Condyle latéral du fémur.
35. Condyle latéral du tibia.
36. Tête de la fibula.
37. Col de la fibula.
38. Fibula.
39. Malléole médiale.
40. Malléole latéral.
41. Tibia.
42. Condyle médiale du fémur.
43. Frontal.
44. Temporal.
45. Os zygomatique.
46. Mandibule.
47. Fosse supra-épineuse.
48. Epine de la scapula.
49. Acromion.
50. Fosse infra-épineuse.
51. 11^e cote.
52. Fosse olécrânienne.
53. Epine iliaque postéro-sup.
54. Epine iliaque postéro-inf.
55. Epine ischiatique.
56. Tubérosité ischiatique.
57. Ligne pectinée.
58. Tubérosité glutéale.
59. Ligne âpre.
60. Ligne du m. soléaire.

SQUELETTE

► Squelette
(vue postérieure)

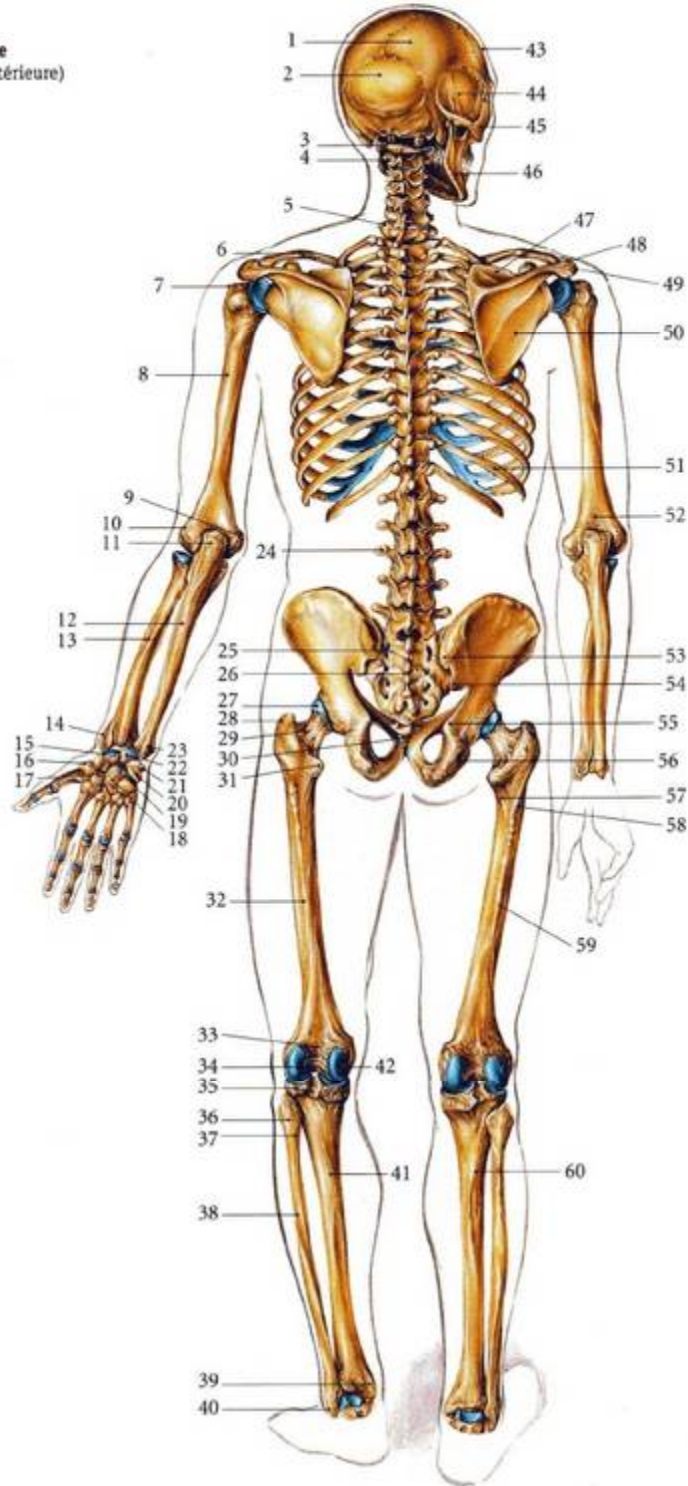

Dictionnaire d'Anatomie.**CRANE.****Norma frontalis.**

1. Frontal (violet).
2. Bosse frontal.
3. Pariétal.
4. Glabellle.
5. Arcade sourcilière.
6. Incisure supra-orbitaire.
7. Sphénoïde (rose).
8. Temporal (bleu).
9. Os nasal.
10. Os zygomatique.
11. Maxillaire (orange) et foramen infra-orbitaire.
12. Ouverture piriforme.
13. Jugum de la canine.
14. Arcades dentaires.
15. Mandibule et foramen mentonnier.
16. Protubérance mentonnier.
17. Orbite.

CRÂNE

▼ Norma frontalis



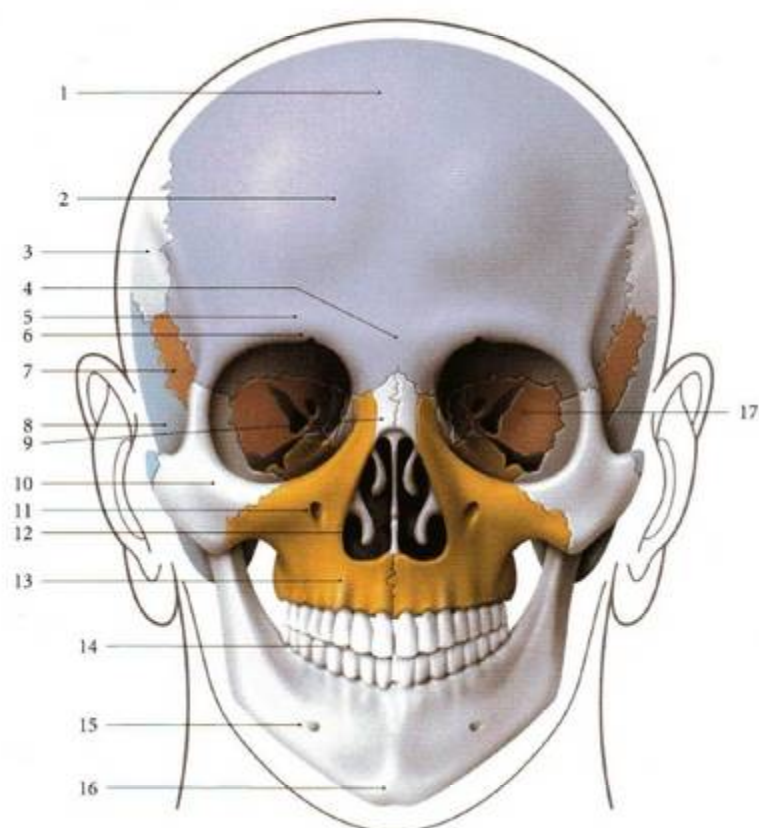

Dictionnaire d'Anatomie.

CRANE.

Norma lateralis.

1. Pariétal.
2. Frontal.
3. Sphénoïde (rose).
4. Os lacrymal.
5. Os nasal.
6. Ethmoïde.
7. Os zygomatique (vert).
8. Maxillaire (orange).
9. Mandibule.
10. Ligne temporale sup.
11. Foramen pariétal.
12. Ligne temporale inf.
13. Temporal.
14. Occipital.
15. Crête supramastoïdienne.
16. Méat acoustique externe.
17. Processus mastoïde.
18. Arcade zygomatique.
19. Branche mandibulaire.

Norma occipitalis.

1. Pariétal.
2. Occipital.
3. Protubérance occipitale et crête occipitale externe.
4. Processus mastoïde.
5. Processus styloïde.
6. Maxillaire.
7. Mandibule.
8. Ligne nucale suprême.
9. Ligne nucale sup.
10. Ligne nucale inf.
11. Processus ptérygoïde.
12. Palatin.
13. Lingula et foramen mandibulaires.
14. Ligne milo-hyoïdienne.
15. Fosse submandibulaire.
16. Epines mentonnières.
17. Fosse digastrique.

CRÂNE

Norma lateralis



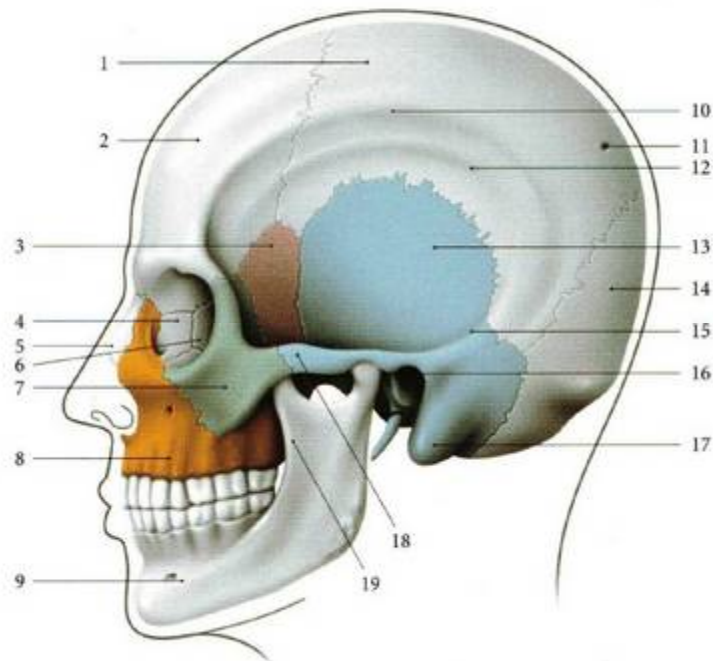

Norma occipitalis



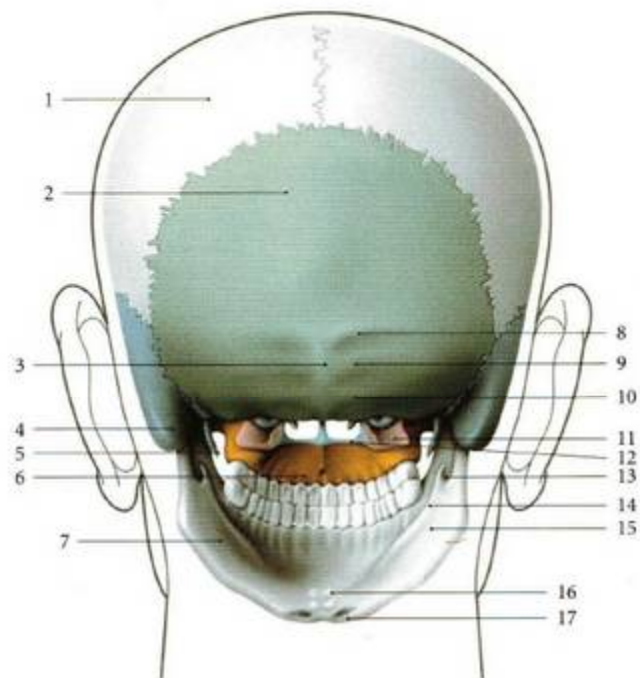

Dictionnaire d'Anatomie.

CRANE.

Base externe du bloc cranio facial.

A. Ligne bizygomatique.

1. Frontal.
2. Processus zygomatique du maxillaire.
3. Os zygomatique.
4. Fissure orbitaire inf.
5. Processus zygomatique du temporal
6. Fosse mandibulaire.
7. Processus styloïde.
8. Méat acoustique externe.
9. Processus mastoïde.
10. Incisure mastoïdienne.
11. Pariétal.
12. Processus palatin du maxillaire.
13. Lamelle horizontale du palatin.
14. Foramens petits palatins.
15. Vomer.
16. Fosse ptérygoïdienne.
17. Sillon de la trompe auditive.
18. Tubercule pharyngien.
19. Fosse et foramen jugulaires.
20. Condyle occipital.
21. Foramen magnum.
22. Crête occipitale externe.
23. Protubérance occipitale externe.

Base interne du crane.

1. Foramen caecum.
2. Crista galli.
3. Lamelle criblée de l'ethmoïde.
4. Fissure orbitaire sup.
5. Canal optique.
6. Foramen rond.
7. Foramen ovale.
8. Foramen épineux.
9. Sillons des nn grand et petit pétreux
10. Pore acoustique interne.
11. Foramen jugulaire.
12. Sillon du sinus sigmoïde.
13. Fosse cérébelleuse.
14. Protubérance occipitale interne.
15. Frontal.
16. Petite aile du sphénoïde.
17. Grande aile du sphénoïde.
18. Sillon carotidien.
19. Foramen déchiré.
20. Temporal.
21. Canal de l'hypoglosse.
22. Ouverture de l'aqueduc du vestibule.
23. Pariétal.

CRÂNE

► Base externe du bloc crânio-facial



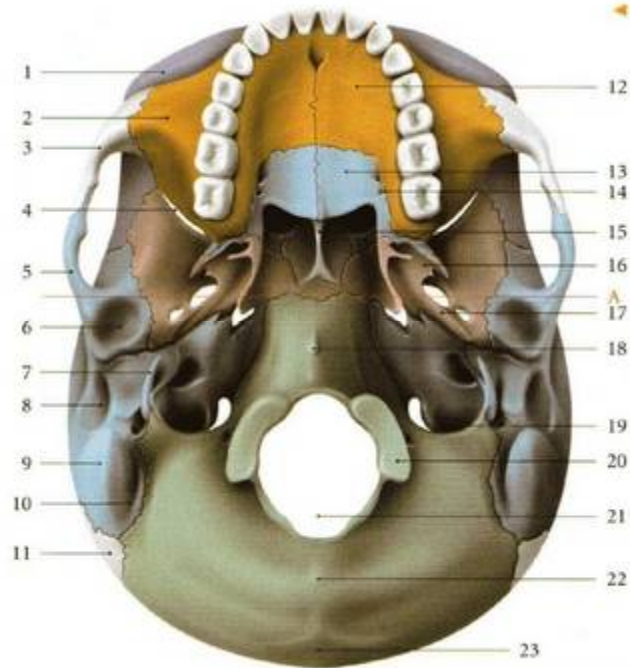

► Base interne du crâne



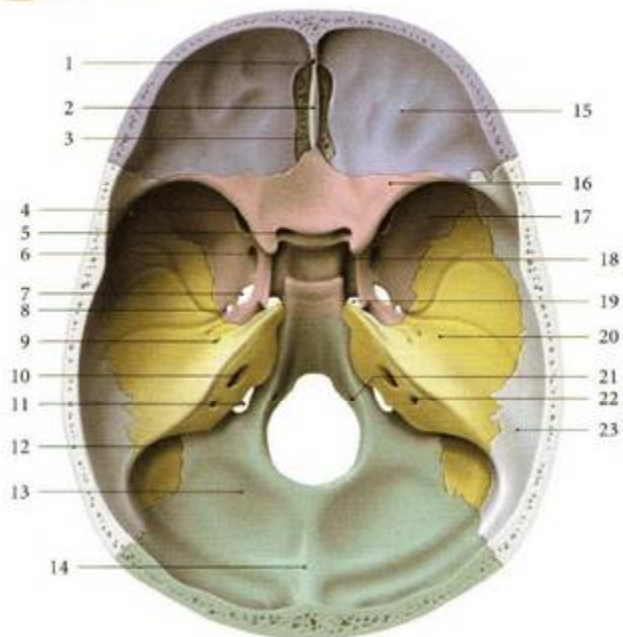

Dictionnaire d'Anatomie.

COLONNE VERTEBRALE.

Colonne vertébrale. (Vue antérieure).

1. Atlas.
2. Axis.
3. Vertèbre proéminente.
4. Côte.
5. Os coxal.
6. Aile du sacrum.
7. Promontoire.
8. Lignes transverses du sacrum.
9. Foramen sacral pelvien
10. Coccyx.

COLONNE VERTÉBRALE

► Colonne vertébrale (vue antérieure)



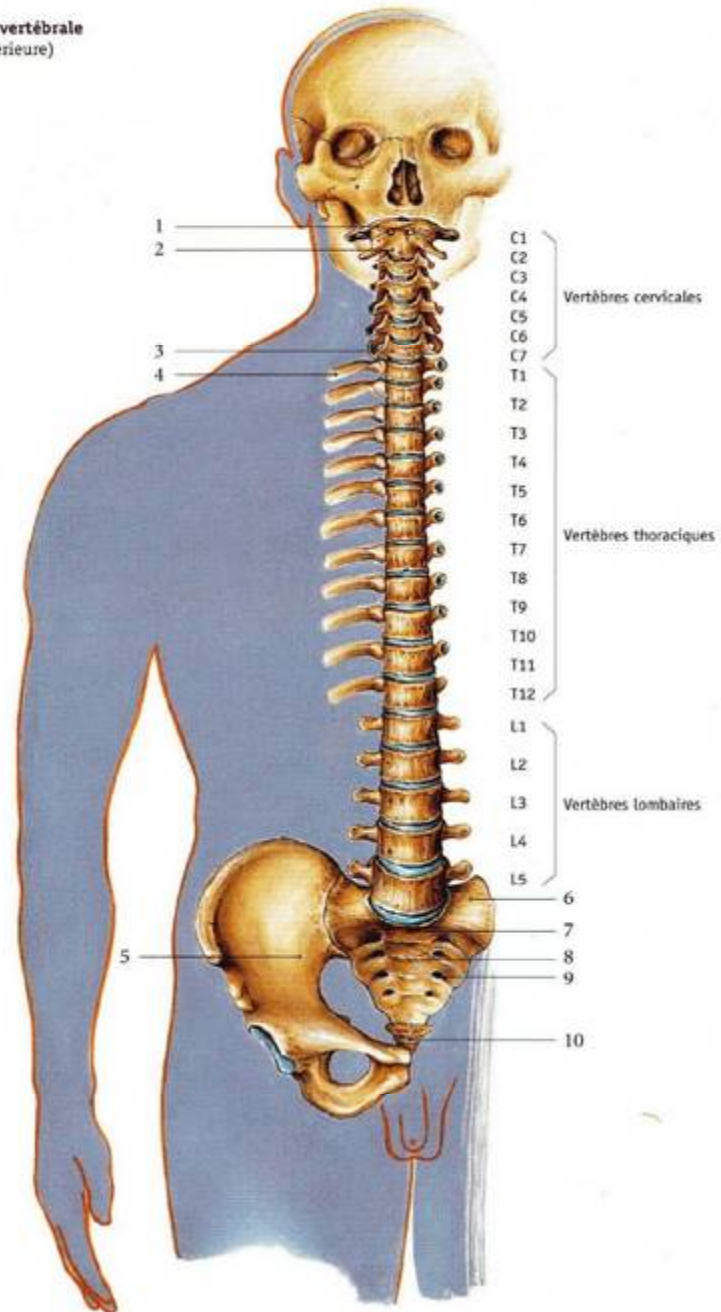

Dictionnaire d'Anatomie.

COLONNE VERTEBRALE.

Colonne vertébrale. (Vue postérieure).

1. Processus transverse
2. Processus épineux.
3. Côte.
4. Processus costiforme.
5. L4.
6. Foramen sacral dorsal.
7. Crête sacrale latérale.
8. Crête sacrale médiane.
9. Crête sacrale médiale.
10. Hiatus sacral.
11. Coccyx.
12. Crête iliaque.
13. Os coxal.

COLONNE VERTÉBRALE

► Colonne vertébrale
(vue postérieure)



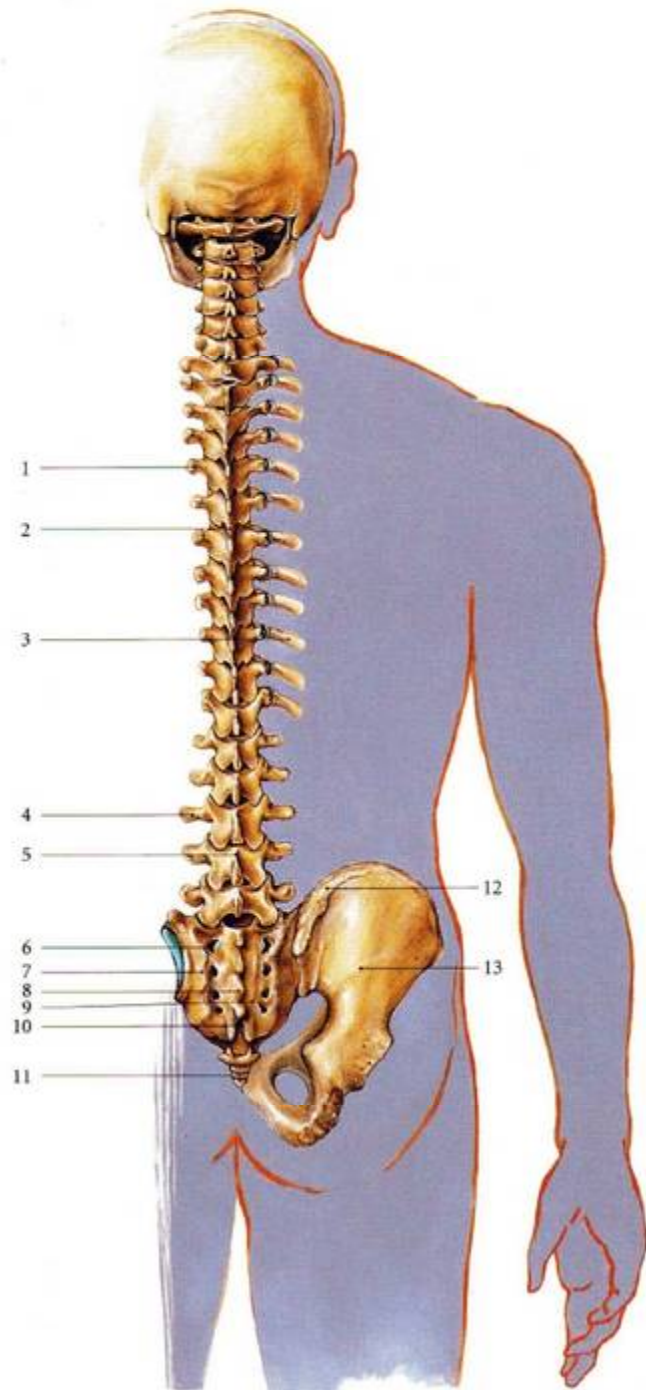

Dictionnaire d'Anatomie.

COLONNE VERTEBRALE.

Colonne vertébrale. Repères anatomiques et cliniques (vue latérale).

1. Vertex et ligne de gravité du corps.
2. Tragus.
3. Atlas (C1).
4. Tubercule carotidien.
5. Vertèbre proéminente (C7).
6. Première vertèbre thoracique.
7. Fossette costale.
8. Foramen intervertébral.
9. Douzième vertèbre thoracique (T12).
10. Première vertèbre thoracique (L1).
11. Cinquième vertèbre lombaire (L5).
12. Sacrum. 13. Coccyx.
14. Manubrium.
15. Angle sternal (de Louis).
16. Incisure costale.
17. Corps du sternum.
18. Processus xiphoïde.
19. Os coxal.

COLONNE VERTÉBRALE



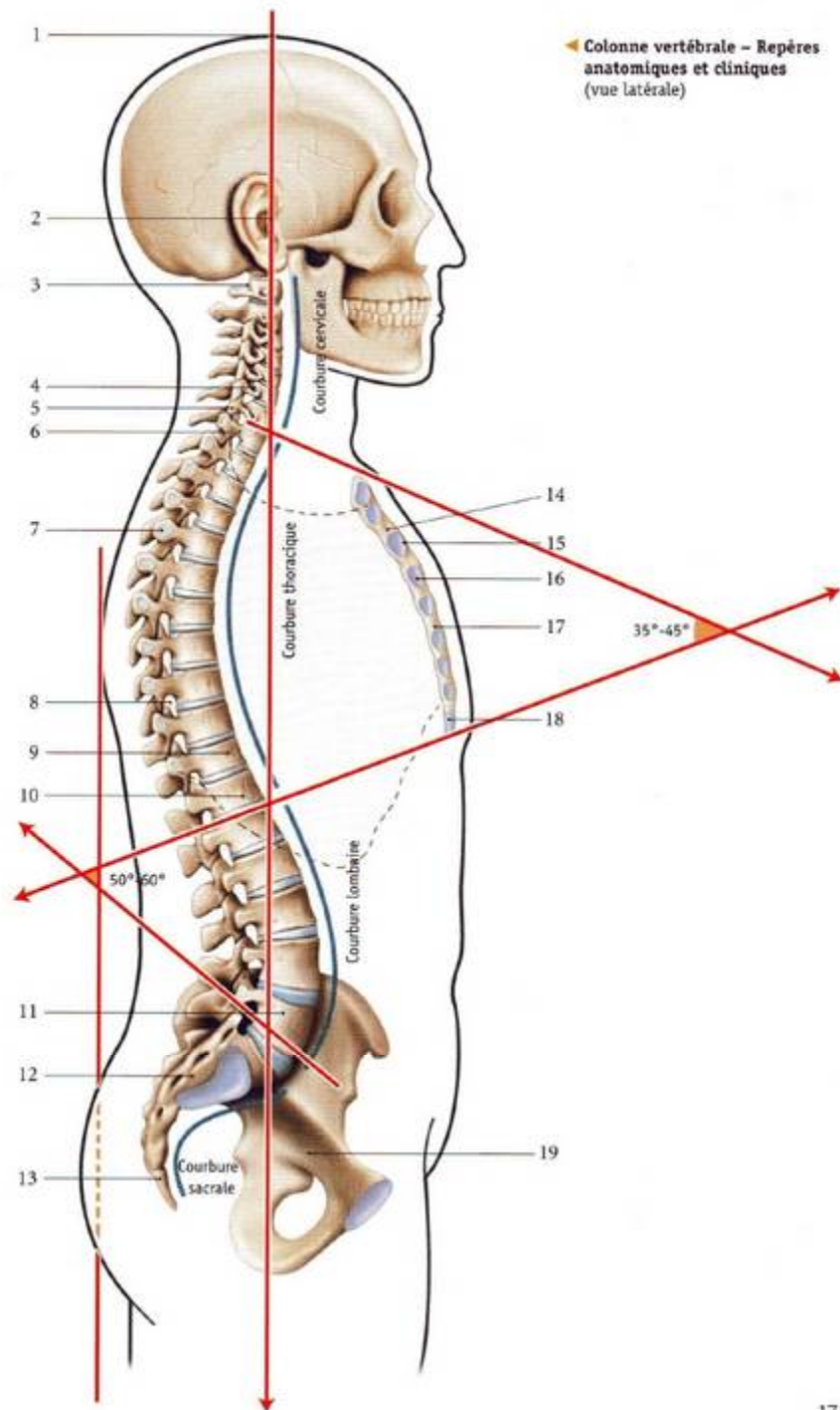

Dictionnaire d'Anatomie.

VERTEBRES.

Axis (Vue Postéro-supérieure).

1. Dent de l'axis.
2. Surface articulaire ant.
3. Processus articulaire sup.
4. Processus transverse.
5. Corps de l'axis.
6. Processus articulaire inf.
7. Foramen transverse.
8. Foramen vertébral.
9. Processus épineux

Atlas (1) et axis (2) en position normale.
(Vue postéro-latérale droite).**Atlas** (vue supérieure)

1. Processus transverse.
2. Fovéa articulaire sup.
3. Tubercule ant.
4. Fovéa dentis.
5. Foramen vertébral.
6. Sillon de l'a vertébrale.
7. Tubercule post.
8. Foramen transversaire.
9. Tubercule du lig. Transverse de l'atlas.

Vertèbre cervicale (vue supérieure).

1. Corps.
2. Tubercule ant.
3. Foramen transversaire.
4. Tubercule post.
5. Processus articulaire sup.
6. Lame.
7. Processus épineux.
8. Foramen vertébral.
9. Uncus.

Vertèbre thoracique (vue supéro-latérale)

1. Cote osseuse.
2. Processus articulaire.
3. Foramen vertébral.
4. Processus épineux.
5. Lame.
6. Processus transverse.
7. Fosse costale transversaire.
8. Pédicule.
9. Fosse costale inf.
10. Fosse costale sup.
11. Corps vertébral.

Vertèbre lombaire (vue supéro-latérale)

1. Corps.
2. Pédicule.
3. Processus articulaire sup.
4. Processus mamillaire.
5. Lame.
6. Processus épineux.
7. Processus articulaire inf.
8. Processus costiforme.

VERTÈBRES



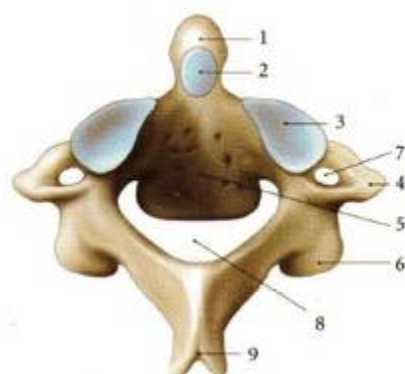

▲ Axis (vue postéro-supérieure)



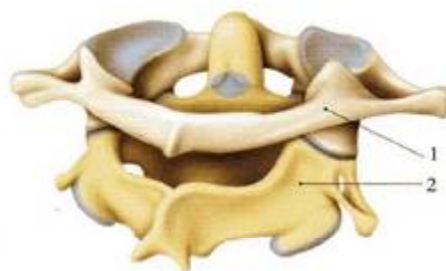

▲ Atlas (1) et axis (2) en position normale (vue postéro-latérale droite)



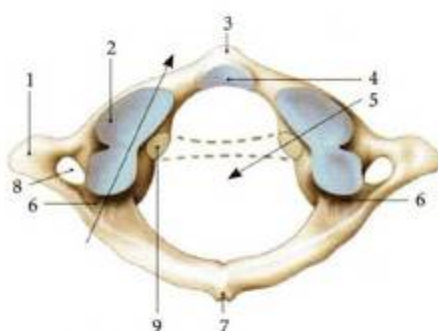

▲ Atlas (vue supérieure)



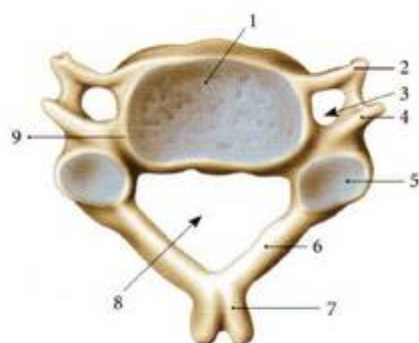

▲ Vertèbre cervicale (vue supérieure)



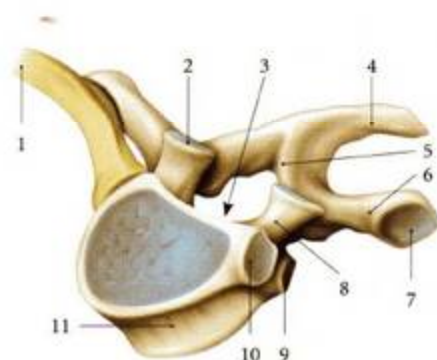

▲ Vertèbre thoracique (vue supéro-latérale)

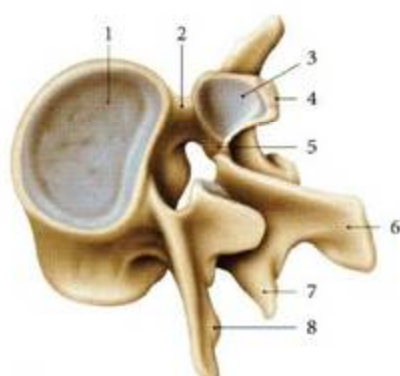

▲ Vertèbre lombaire (vue supéro-latérale)

ARTICULATIONS DE LA COLONNE VERTÉBRALE

▼ Articulations atlanto-occipitale et atlanto-axoïdienne (coupe frontale - vue postérieure)

1. membrana tectoria
2. faisceau longitudinal du lig. cruciforme
3. lig. de l'apex de la dent
4. lig. alaire
5. condyle occipital
6. dent de l'axis
7. lig. transverse de l'atlas
8. masse latérale de l'atlas
9. processus articulaire de l'axis
10. capsule de l'art. atlanto-occipitale
11. lig. atlanto-occipital latéral
12. a. vertébrale
13. capsule de l'art. atlanto-axoïdienne
14. lig. atlanto-axoïdien accessoire
15. lig. longitudinal post.

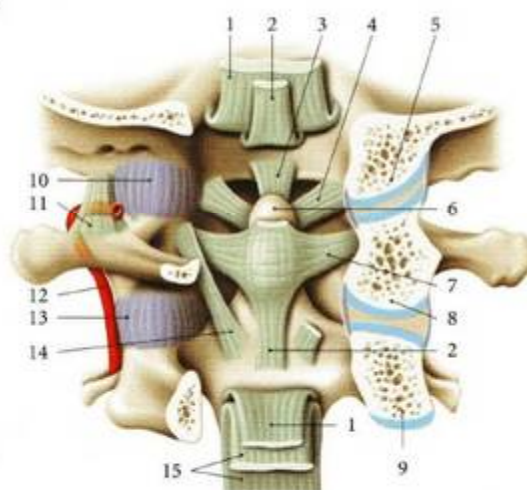

▼ Articulations atlanto-occipitale et atlanto-axoïdienne (coupe sagittale médiane - vue interne)

1. faisceau longitudinal du lig. cruciforme
2. membrana tectoria
3. n. hypoglosse
4. a. vertébrale et n. suboccipital
5. membrane atlanto-occipitale post.
6. lig. nuchal
7. lig. transverse de l'atlas
8. lig. jaune
9. lig. interépineux
10. lig. de l'apex
11. membrane atlanto-occipitale ant.
12. lig. longitudinal ant.
13. art. atlanto-axoïdienne médiane ant.
14. art. atlanto-axoïdienne médiane post.
15. lig. atlanto-axoïdien ant.
16. lig. longitudinal post.



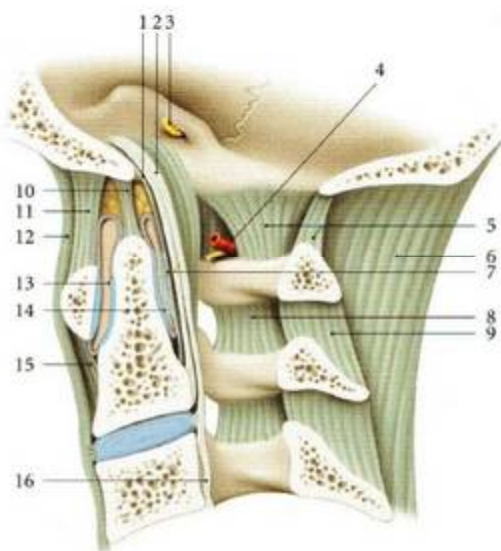

ARTICULATIONS DE LA COLONNE VERTÉBRALE



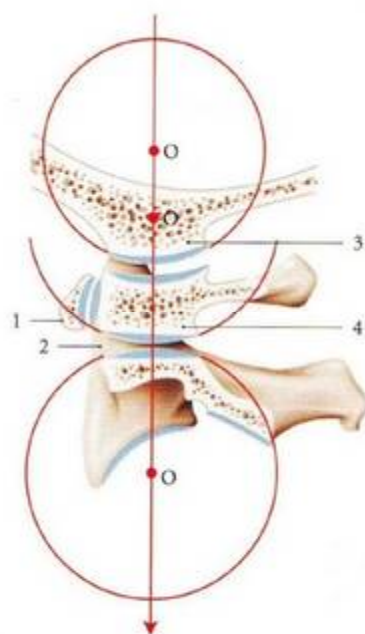

▲ Axes et centres des mouvements de flexion-extension

0. centres de rotation

- 1. arc ant. de l'atlas
- 2. dent de l'axis
- 3. condyle occipital
- 4. masse latérale de l'atlas



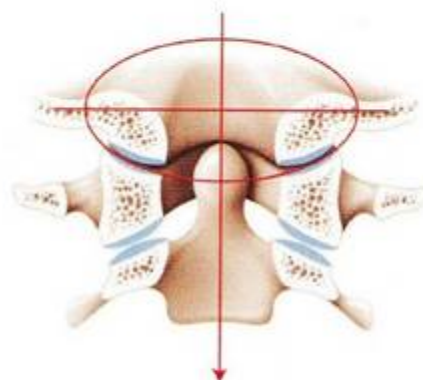

▲ Axes des mouvements d'inclinaison et de rotation de l'articulation atlanto-occipitale



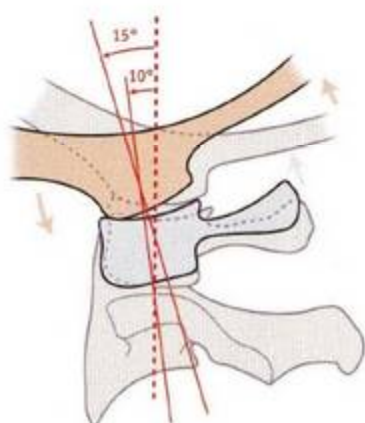

▲ Déplacements et amplitudes au cours de la flexion



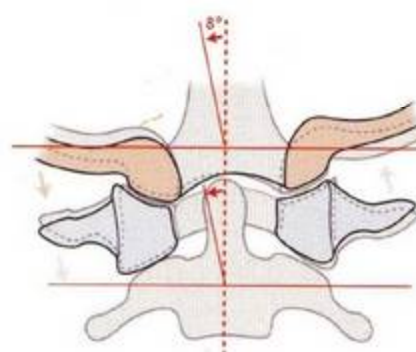

▲ Inclinaison latérale de l'articulation crânio-vertébrale. Déplacement des structures

ARTICULATIONS DE LA COLONNE VERTEBRALE**Disque intervertébral in situ.**

(Structure - coupe chanfreinée)

1. Anneau fibreux.
2. Noyau pulpeux.
3. Lamelles de fibrocartilage.
4. Corps vertébral.

Articulations intervertébrales

(Coupe sagittale- vue médiale).

1. Foramen intervertébral.
2. Processus articulaire.
3. Lig. supra épineux.
4. Capsule de l'art. zygapophysaire.
5. Ligg. jaunes.
6. Lig. inter épineux.
7. Processus épineux.
8. Corps vertébral.
9. Lig. longitudinal post.
10. Disque intervertébral.
11. Lig. longitudinal ant.
12. V. basivertébrale.

Ligament longitudinal postérieur.

(Vue postéro-latérale- ouverture du canal vertébral)

1. Corps vertébral.
2. Lig. longitudinal post.
3. Disque intervertébral.
4. Processus articulaire sup.
5. Processus transverse.
6. Processus épineux.

ARTICULATIONS DE LA COLONNE VERTÉBRALE



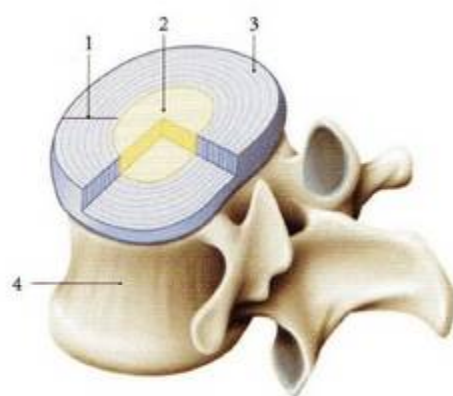

▶ **Disque intervertébral *in situ***
(structure - coupe chanfreinée)

▶ **Articulations intervertébrales**
(coupe sagittale - vue médiale)

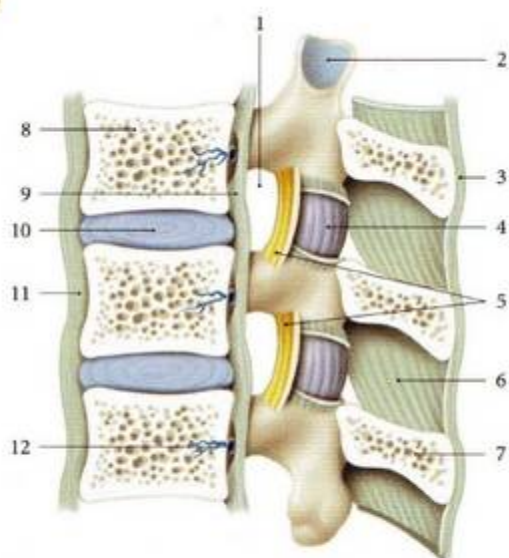

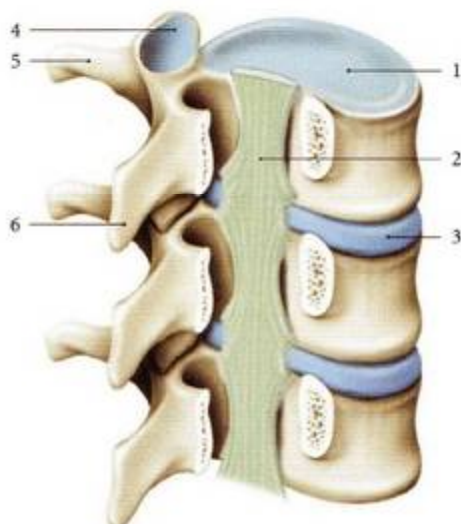

▶ **Ligament longitudinal postérieur**
(vue postéro-latérale - ouverture du canal vertébral)

ARTICULATIONS DE LA COLONNE VERTÉBRALE

► Inclinaisons latérales du rachis thoracique (A) et cervical (B)

C. distance doigts-sol = évaluation clinique de l'inclinaison latérale du rachis

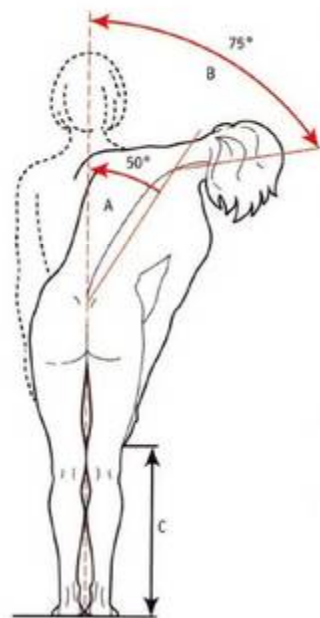

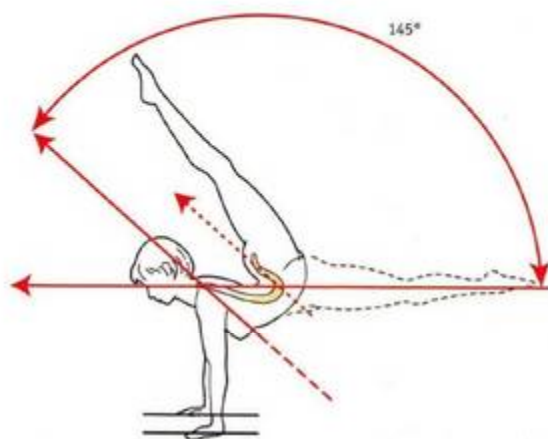

► Extension extrême du rachis

ARTICULATIONS DE LA COLONNE VERTÉBRALE

► Flexion-extension du rachis

A. distance doigts-sol = évaluation clinique de la flexion du rachis



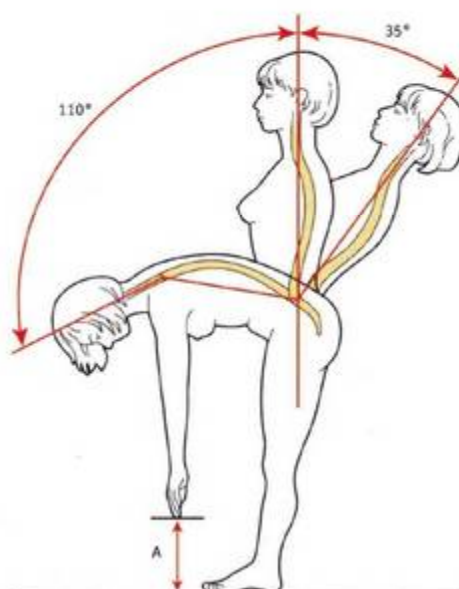

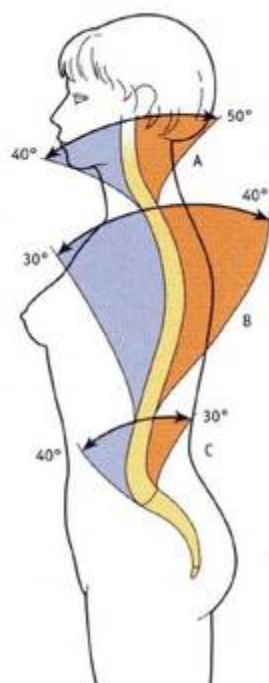

◄ Flexion-extension du rachis : amplitude des mouvements

- A. partie cervicale
- B. partie thoracique
- C. partie lombaire

Dictionnaire d'Anatomie.

ARTICULATIONS DUMEMBRE SUPERIEUR.

Ceinture du membre supérieur et articulation scapulo-humérale (vue antérieure).

1. Lig. transverse sup. de la scapula.
2. Lig. conoïde.
3. Lig. trapézoïde.
4. Lig. acromio-claviculaire.
5. Lig. caraco-acromial.
6. Lig. caraco-huméral.
7. Lig. gléno-huméral sup.
8. Lig. huméral transverse.
9. M. grand pectoral.
10. Long chef du m. biceps.
11. M. grand dorsal.
12. M. grand rond.
13. Lig. gléno-huméral moyen.
14. Lig. gléno-huméral inf.
15. Long chef du m. triceps.
16. Art. sterno-claviculaire (disque articulaire).
17. Lig. inter claviculaire.
18. Lig. sterno-claviculaire ant.
19. Lig. costo-claviculaire.
20. Synchondrose sterno-costale.
21. Lig. sterno-costal radié.
22. Lig. sterno-costal intra-articulaire.

Articulation scapulo-humérale (coupe frontale).

1. Bourse subacromiale.
2. Capsule articulaire.
3. Lig. Caraco-acromial.
4. Bourrelet glénoïdal.
5. Cavité articulaire.
6. Chef long du m. triceps.
7. M. supra épineux
8. M. deltoïde.
9. Bourse subdeltoïdienne.
10. Tendon du long chef du m. biceps brachial entouré d'une gaine synoviale.
11. Lig. Huméral transverse.
12. Capsule articulaire et plis synoviaux.

ARTICULATIONS DU MEMBRE SUPÉRIEUR

▼ Ceinture du membre supérieur et articulation scapulo-humérale (vue antérieure)



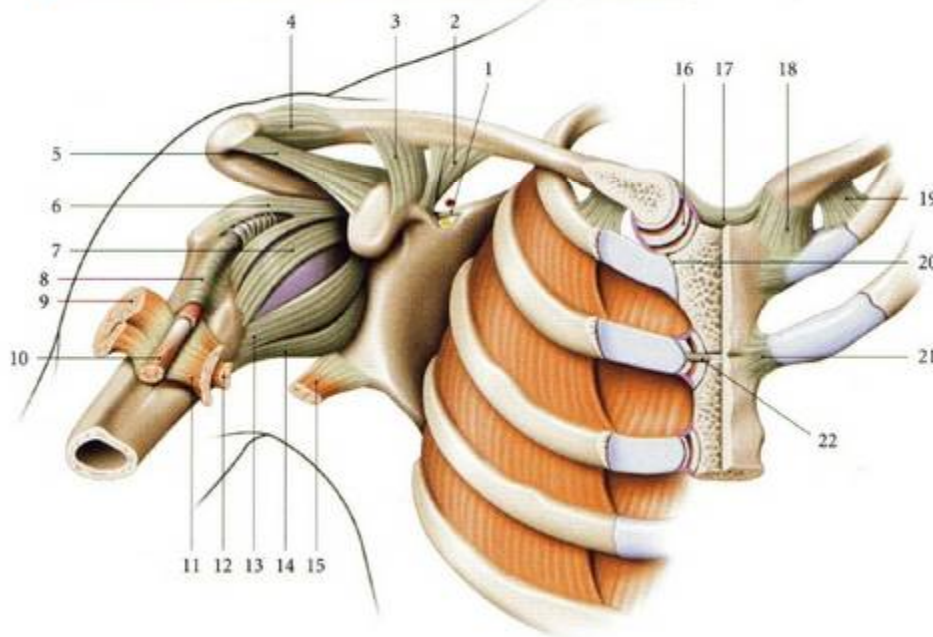

▼ Articulation scapulo-humérale (coupe frontale)



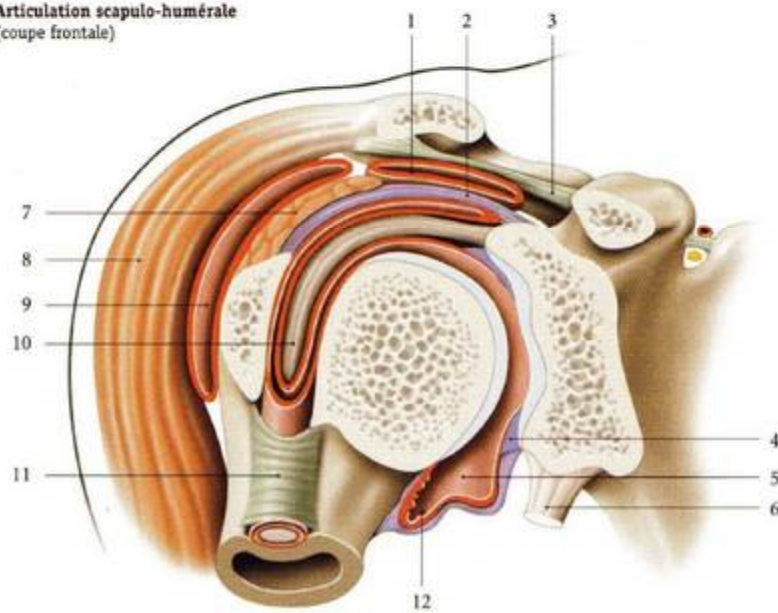

Dictionnaire d'Anatomie.

ARTICULATIONS DU MEMBRE SUPERIEUR.

Articulations du coude (vue latérale).

1. Capsule articulaire.
2. Lig. collatéral radial (faisceau ant.)
3. Lig. annulaire du radius.
4. Biceps brachial et bourse bicipito-radiale.
5. Lig. collatéral radial (faisceau moyen).
6. Lig. collatéral radial (faisceau post).
7. Bourse olécraniennne sous-cutanée.
8. Tendon du m. triceps brachial.

Articulations du coude (vue médiale).

1. Membrane interosseuse antébrachiale.
2. Tendon du m. Biceps brachial.
3. Lig. annulaire du radius.
4. Capsule articulaire.
5. Corde oblique.
6. Tendon du m. brachial.
7. Lig.collatéral ulnaire (faisceau moyen).
8. Lig.collatéral ulnaire (faisceau ant).
9. Lig.collatéral ulnaire (faisceau arciforme).
10. Lig.collatéral ulnaire (faisceau post).
11. Bourse olécrânienne sous-cutanée.
12. Tendon du m. triceps brachial.

Articulations du coude droit (vue frontale).

1. M. brachial.
2. Epicondyle médial.
3. Lig.collatéral ulnaire
4. M. fléchisseur ulnaire du carpe.
5. Lig. carré et récessus sacciforme.
6. A interosseuse commune et n. interosseux antébrachial ant.
7. N. ulnaire.
8. M. fléchisseur profond des doigts.
9. M. brachial.
10. N. radial et vaisseaux collatéraux radiaux.
11. Epicondyles latéral.
12. Lig. collatéral radial.
13. Lig. annulaire du radius.
14. M. supinateur (chef huméral).
15. M. brachio radial.
16. R. profond du n. radial.
17. M. supinateur (chef ulnaire).
18. M .long fléchisseur du pouce.

ARTICULATIONS DU MEMBRE SUPÉRIEUR

Articulation du coude (vue latérale)



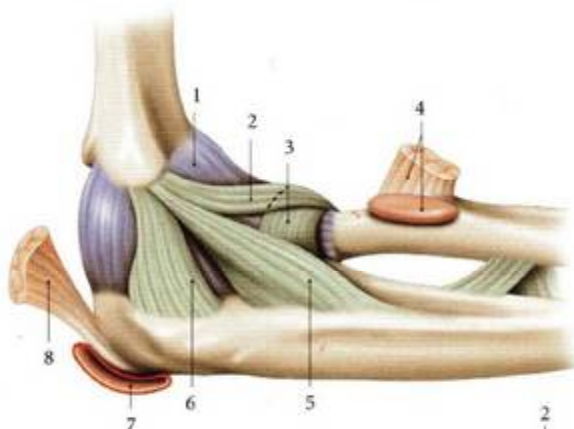

Articulation du coude (vue médiale)



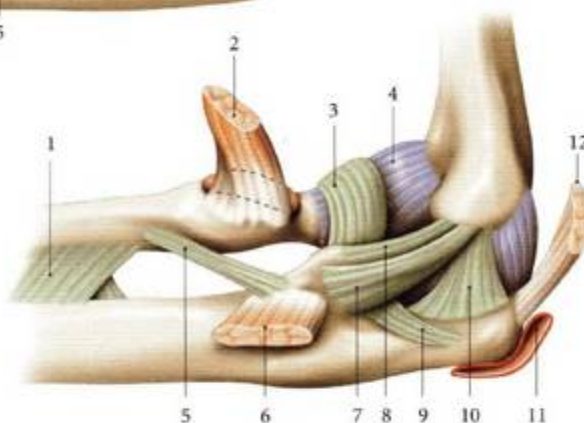

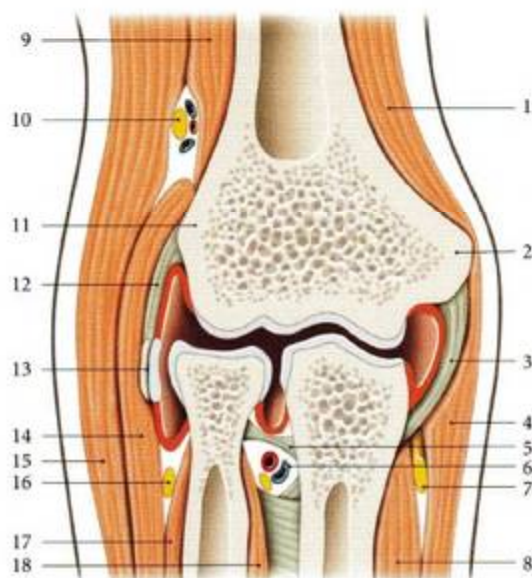

Articulation du coude droit (coupe frontale)

Dictionnaire d'Anatomie.

ARTICULATIONS DU MEMBRE SUPERIEUR.

Articulations du poignet droit (coupe frontale).

1. Ulna.
2. Art. radio ulnaire distale et récessus sacciforme.
3. Disque articulaire.
4. Lig. collatéral ulnaire du carpe.
5. Lunatum.
6. Pisiforme.
7. Art. de l'os pisiforme.
8. Triquétrum.
9. Capitatum
10. Hamatum.
11. Radius.
12. Art. radio carpienne.
13. Scaphoïde.
14. Lig. collatéral radial du carpe.
15. Art. médiocarpienne.
16. Trapézoïde.
17. Trapèze.
18. Art. carpo métacarpienne du pouce.
19. Ligg. Métacarpiens interosseux.

1. Lig. radio carpien palmaire.
2. Lig. collatéral radial du carpe.
3. Ligg. intercarpiens palmaires.
4. Lig. carpo métacarpien latéral.
5. Ligg. carpo métacarpien palmaires.
6. Ligg inter métacarpiens.
7. Membrane interosseuse antébrachiale.
8. Lig. radio ulnaire ant.
9. Lig. ulno carpien palmaire.
10. Lig. collatéral ulnaire du carpe.
11. Lig. pisi hamatum.
12. Lig. pisi métacarpien.

Articulations radio carpiens du carpe (vue dorsale).

1. Lig. radio ulnaire post.
2. Disque articulaire radio ulnaire.
3. Lig. collatéral ulnaire du carpe.
4. Ligg. intercarpiens dorsaux.
5. Ligg. carpo métacarpiens dorsaux.
6. Ligg métacarpiens dorsaux.
7. Lig. radio carpien dorsal.
8. Lig. collatéral radial du carpe.
9. Lig. médio carpien dorsal.

Articulations radio carpienne et du carpe (vue antérieure).

ARTICULATIONS DU MEMBRE SUPÉRIEUR

Articulations du poignet droit (coupe frontale)



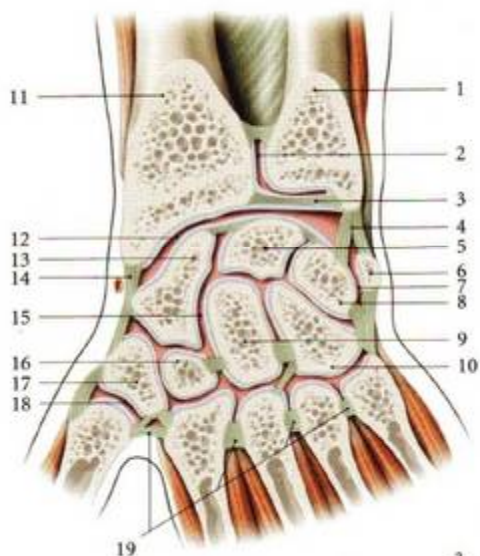

Articulations radio-carpiennes et du carpe (vue antérieure)



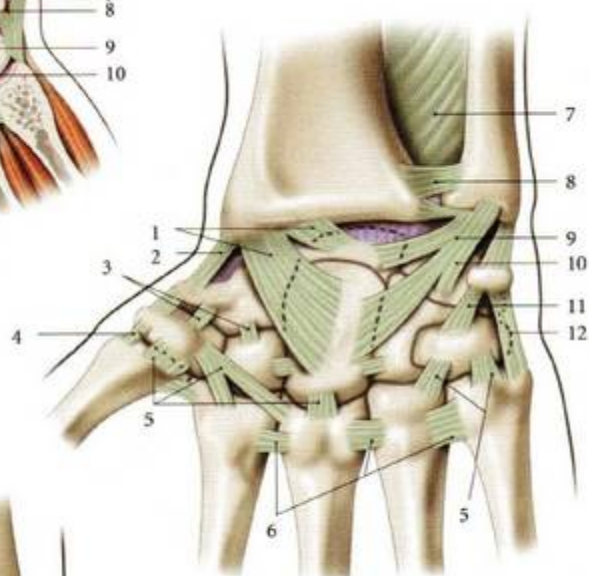

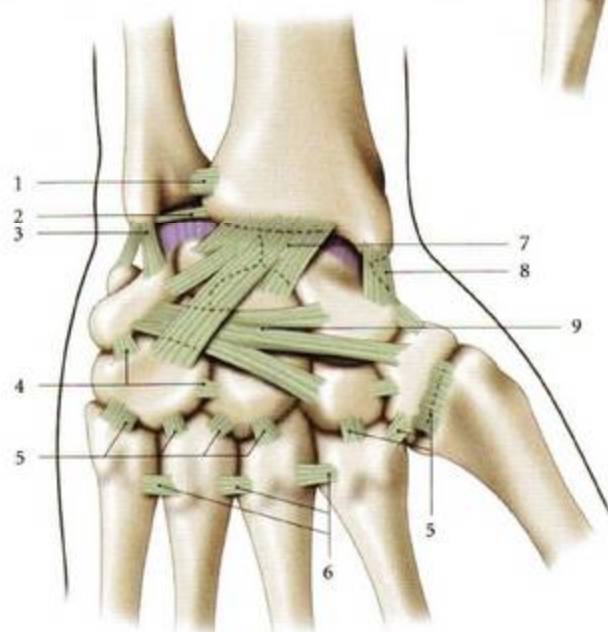

Ligaments radio-carpiens et du carpe (vue dorsale)

ARTICULATIONS DU MEMBRE SUPÉRIEUR

▼ Bilan articulaire du membre supérieur



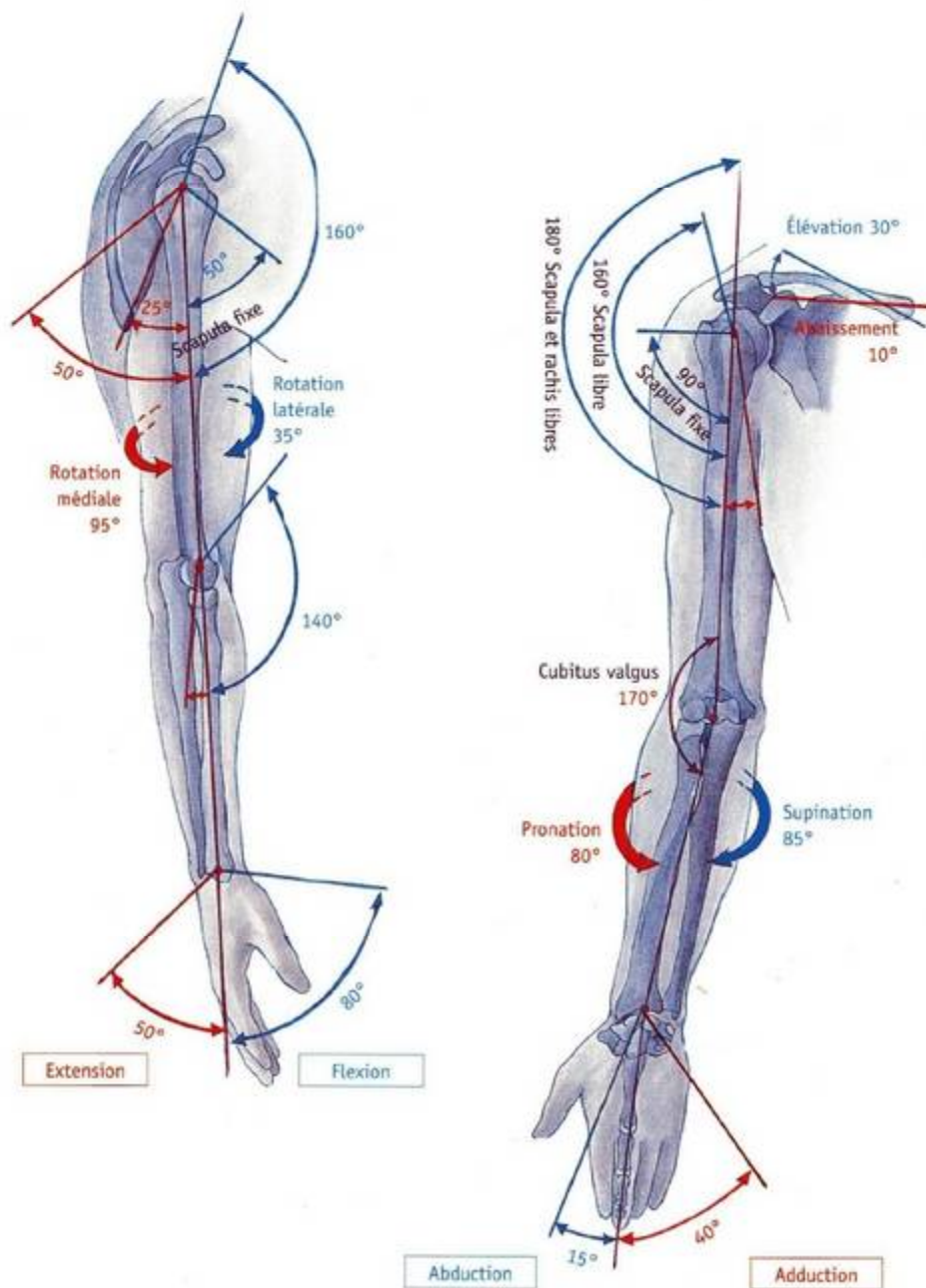

ARTICULATIONS DU MEMBRE INFÉRIEUR

► **Articulations sacro-iliaque, sacro-coccygienne et pubienne (vue antérieure)**

1. lig. ilio-lombaire
2. lig. sacro-iliaque ventral
3. lig. sacro-épineux
4. lig. sacro-tubéral
5. membrane obturatrice
6. lig. longitudinal ant.
7. lig. sacro-coccygien ventral
8. lig. pubien sup.
9. lig. pubien inf.



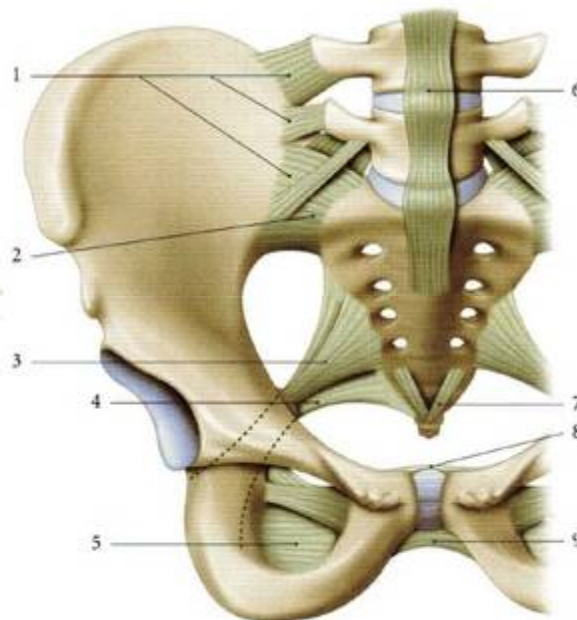

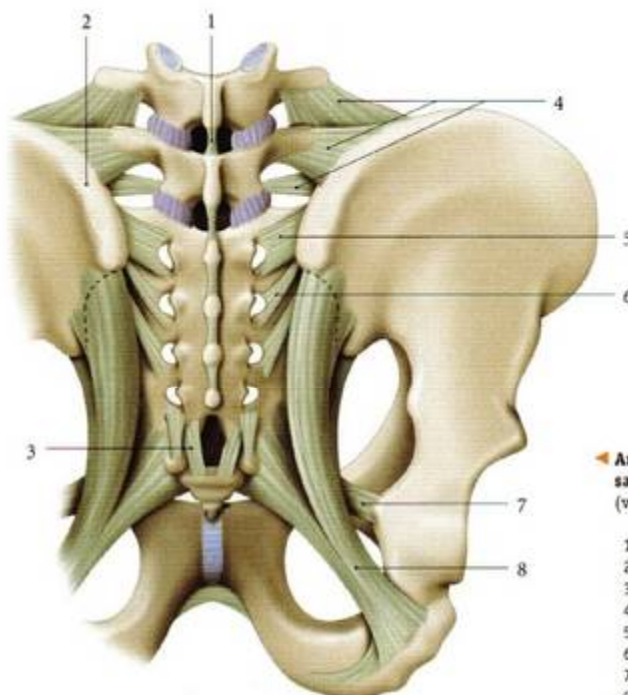

◄ **Articulations sacro-iliaque, sacro-coccygienne et pubienne (vue postérieure)**

1. lig. interépineux
2. crête iliaque
3. lig. sacro-coccygien dorsal
4. lig. ilio-lombaire
5. lig. sacro-iliaque dorsal (1^{er} faisceau)
6. lig. sacro-iliaque dorsal (2^e faisceau)
7. lig. sacro-épineux
8. lig. sacro-tubéral

ARTICULATIONS DU MEMBRE INFÉRIEUR

► Structures limitant les mouvements
des articulations sacro-iliaques
(coupe sagittale médiane du pelvis
- vue médiale)

A. axe de gravité

B. centre du mouvement

1. lig. longitudinal ant.
2. lig. longitudinal post.
3. mm. érecteurs du rachis
4. lig. sacro-iliaque ant.
5. ligg. sacro-iliaques
interosseux et dorsal
6. surface auriculaire
7. lig. sacro-épineux
8. lig. sacro-tubéral



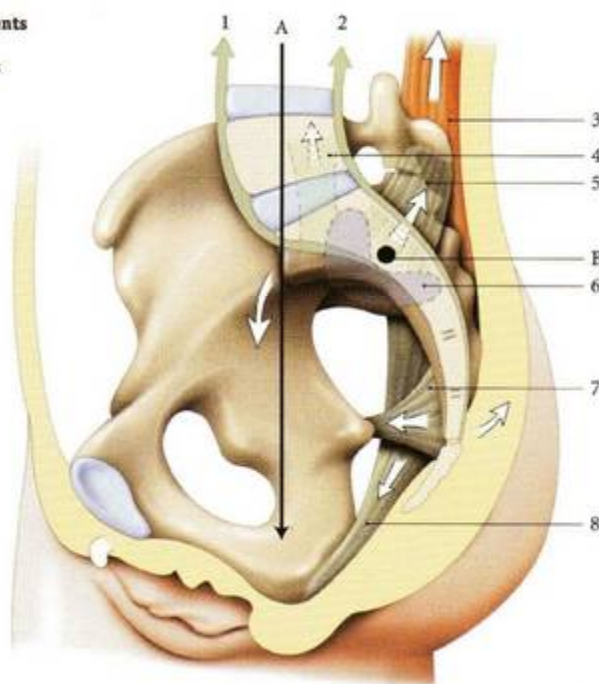

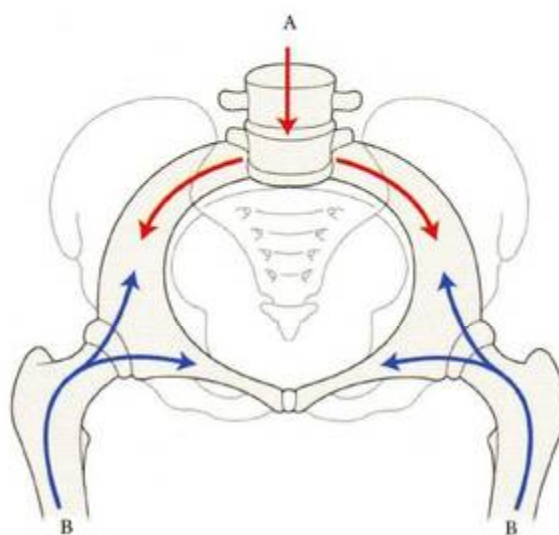

▲ Répartition des forces dans le pelvis en posture érigée

A. contraintes de pression

B. résistances

ARTICULATIONS DU MEMBRE INFÉRIEUR

► **Articulation coxo-fémorale**
(coupe frontale – vue antérieure)

1. tendon réfléchi du m. droit fémoral
2. labrum acétabulaire
3. capsule articulaire
4. zone orbiculaire
5. surface semi-lunaire de l'acétabulum
6. fosse de l'acétabulum
7. lig. de la tête fémorale et son artère
8. r. fovéolaire
9. a. obturatrice
10. a. acétabulaire
11. a. circonflexe médiale de la cuisse

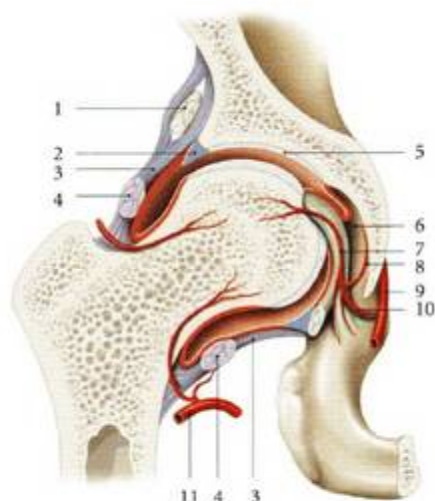

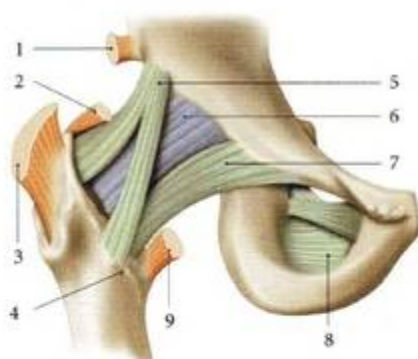

◄ **Articulation coxo-fémorale** (vue antérieure)

1. m. droit fémoral
2. m. piriforme
3. m. petit fessier
4. ligne intertrochantérique
5. lig. ilio-fémoral
6. capsule articulaire
7. lig. pubo-fémoral
8. membrane obturatrice
9. m. ilio-psoas

► **Articulation coxo-fémorale** (vue postérieure)

1. m. droit fémoral
2. tendon réfléchi de m. droit fémoral
3. lig. ilio-fémoral
4. m. moyen fessier
5. cul-de-sac synovial
6. m. carré fémoral
7. lig. sacro-épineux
8. lig. sacro-tubéral
9. lig. ischio-fémoral
10. zone orbiculaire
11. m. ilio-psoas



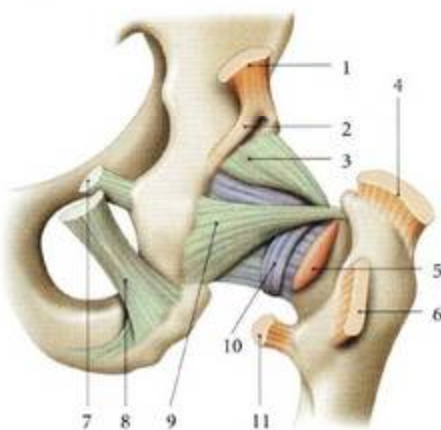

Dictionnaire d'Anatomie.

ARTICULATIONS DU MEMBRE INFERIEUR.

Ligaments croisés du genou (genou ouvert -vue antérieure).

A. direction du lig. croisé ant.

B. direction du lig croisé post.

1. Lig. Collatéral fibulaire.
2. ménisque.
3. fibula.
4. condyle fémoral médial.
5. lig. collatéral tibial.
6. ménisque médial.
7. tendon patellaire.
8. patella réclinée.

Articulation du genou (vue latérale).

1. tendon du m. quadriceps.
2. bourse suprapatellaire.
3. réticulum patellaire latéral (faisceau transversal)
4. réticulum patellaire latéral (faisceau vertical). 5.
- réticulum patellaire latéral (faisceau oblique).
6. corps adipeux infrapatellaire.
7. tendon patellaire.
8. bourse infrapatellaire profonde.
9. chef latéral du m. gastrocnémien.
10. capsule articulaire.
11. m. biceps fémoral.
12. lig. collatéral fibulaire.
13. m. poplité.
14. lig. ant. De la tête fibulaire.
15. corde oblique de la jambe.

Articulation du genou (vue médiale).

1. m. articulaire du genou.
2. tendon du m. grand adducteur.
3. m. semi-membraneux.
4. chef médial du m. gastrocnémien.
5. lig collatéral tibial.
6. tendon du m. quadriceps.
7. bourse suprapatellaire.
8. réticulum patellaire médial (faisceau transversal).
9. réticulum patellaire médial (faisceau vertical). 10.
- réticulum patellaire médial (faisceau oblique).
11. corps adipeux infrapatellaire.
12. tendon patellaire.
13. bourse infrapatellaire profonde.
14. mm. de la patte d'oie.

Dictionnaire d'Anatomie.

ARTICULATIONS DU MEMBRE INFÉRIEUR



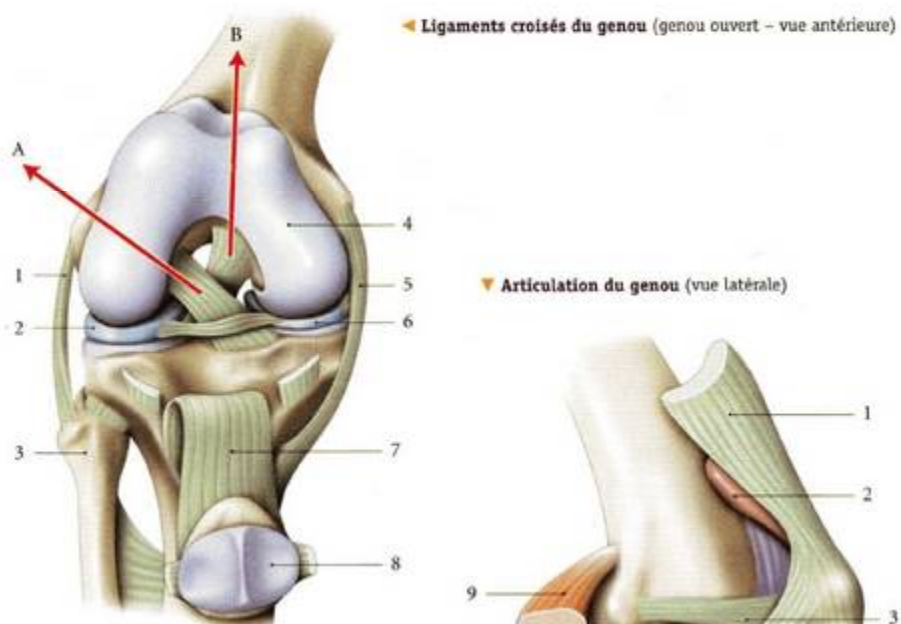

▼ Articulation du genou (vue latérale)



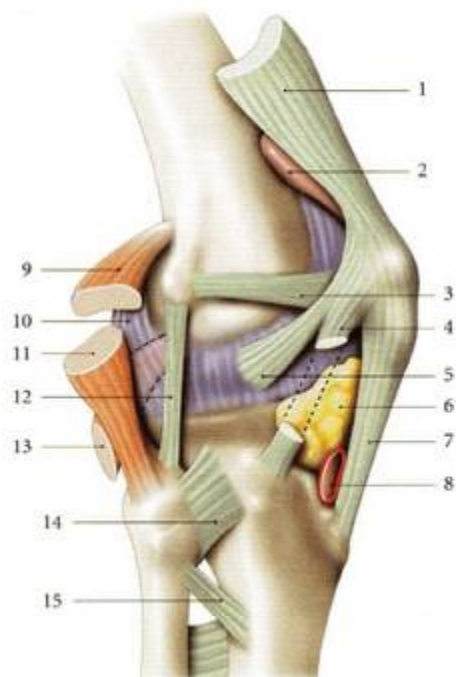

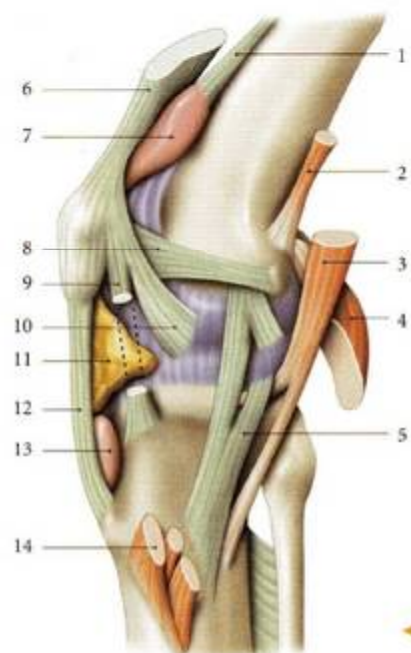

◀ Articulation du genou (vue médiale)

Dictionnaire d'Anatomie.

ARTICULATIONS DU MEMBRE INFERIEUR.

Ligaments du pied (vue latérale).

1. Membrane interosseuse de la jambe.
2. Lig. tibio-fibulaire ant.
3. Lig. talo-fibulaire ant.
4. Lig. talo-naviculaire.
5. Lig. cunéo-naviculaires dorsaux.
6. Os cunéiforme intermédiaire.
7. Lig. intercunéiforme dorsal.
8. Os cunéiforme latéral.
9. Lig. cunéo-cuboïdien dorsal.
10. Os cuboïde.
11. Lig. tibio-fibulaire post.
12. Tendon calcanéen.
13. Lig. talo-fibulaire post.
14. Lig. calcanéo-fibulaire.
15. Lig. talo-calcanéen latéral.
16. Lig. talo-calcanéen interosseux.
17. Lig. bifurqué.
18. Lig. calcanéo-cuboïdien.
19. Lig. cubo-naviculaire dorsal.
20. M. court fibulaire.

Articulations du pied (vue médiale).

1. capsule articulaire.
2. lig. tibio-talaire ant.
3. lig. talo-naviculaire.
4. lig. cunéo-naviculaire dorsal.
5. lig. intercunéiforme dorsal.
6. lig. tarso-métatarsien dorsal.
7. premier métatarsien.
8. m. tibial ant.
9. os naviculaire
10. lig. cunéo-naviculaire plantaire.
11. lig. plantaire long.
12. lig. calcanéo-naviculaire plantaire.
13. lig. calcanéo-cuboïdien plantaire.
14. couche superficielle du lig. deltoïde.
15. lig. talo-calcanéen médial.
16. fibula.
17. tibia.
18. lig. tibio-talaire post.
19. tendon calcanéen.
20. lig. talo-calcanéen post.

ARTICULATIONS DU MEMBRE INFÉRIEUR

► Articulations du pied (vue latérale)



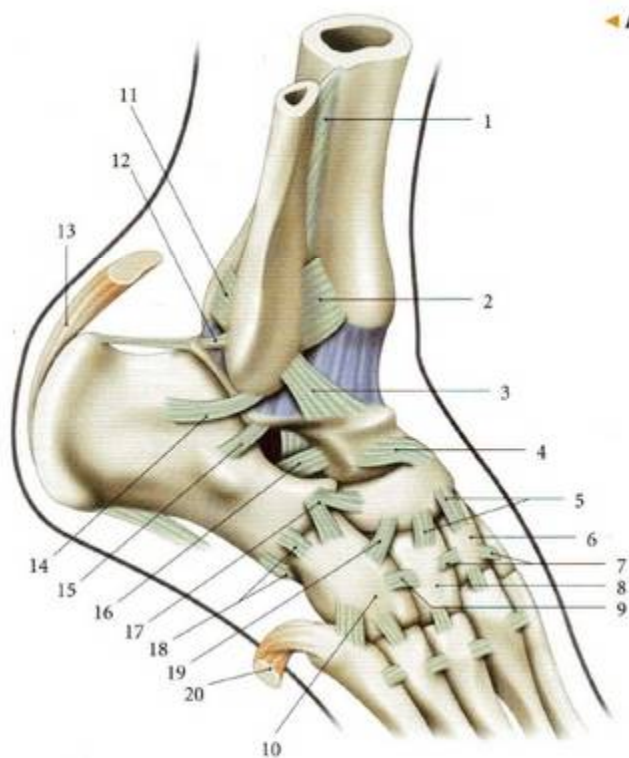

► Articulations du pied (vue médiale)



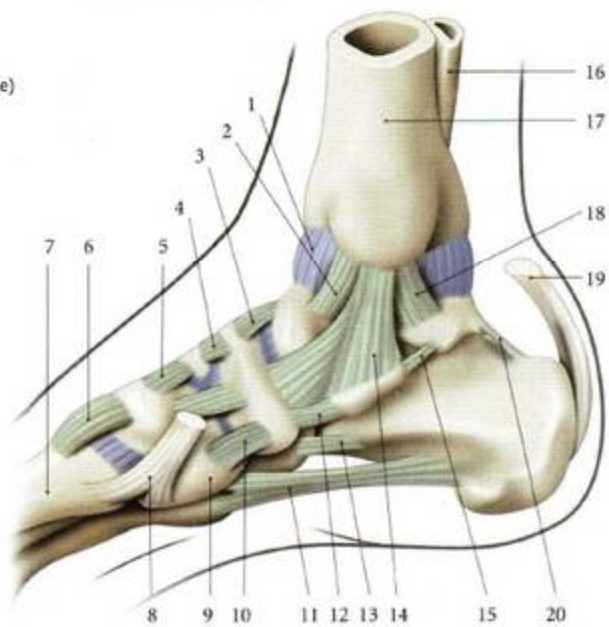

ARTICULATIONS DU MEMBRE INFÉRIEUR

► Articulations talo-crurale et subtalaire (coupe frontale de la région postérieure du pied)

- | | |
|--|---|
| 1. membrane interosseuse de la jambe | 18. n. et vaisseaux plantaires médiaux |
| 2. lig. interosseux de la syndesmo tibio-fibulaire | 19. m. abducteur de l'hallux |
| 3. talus | 20. m. carré plantaire |
| 4. lig. interosseux talo-calcanéen | 21. n. et vaisseaux plantaires latéraux |
| 5. lig. calcanéo-fibulaire | |
| 6. tendon du m. court fibulaire | |
| 7. calcanéus | |
| 8. tendon du m. long fibulaire | |
| 9. lig. plantaire long | |
| 10. m. abducteur du petit orteil | |
| 11. aponévrose plantaire | |
| 12. m. court fléchisseur des orteils | |
| 13. grande v. saphène | |
| 14. lig. collatéral médial (ou deltoïde) | |
| 15. tendon du m. tibial post. | |
| 16. tendon du m. long fléchisseur des orteils | |
| 17. tendon du m. long fléchisseur de l'hallux | |

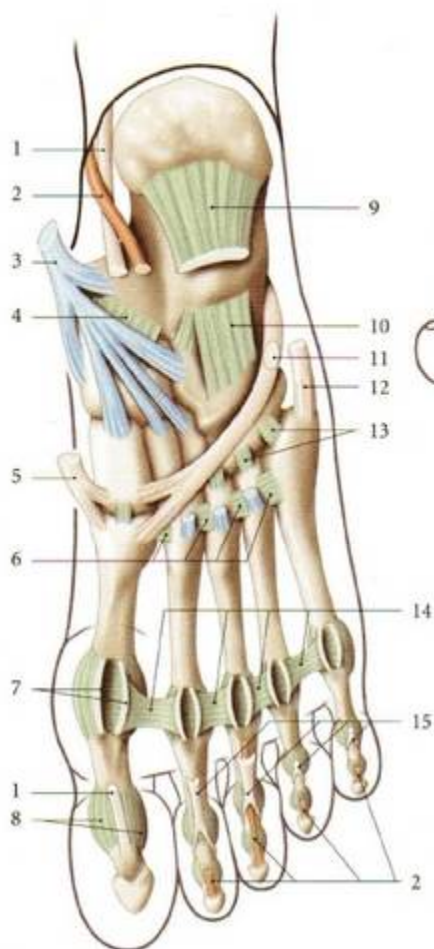

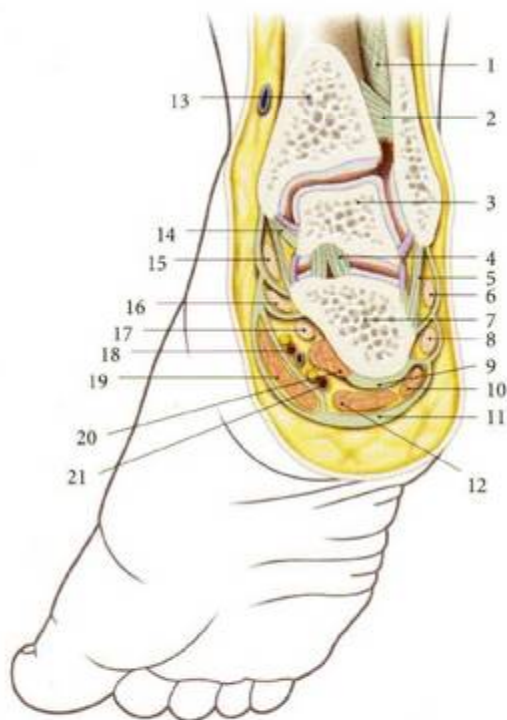

► Ligaments et tendons musculaires de la plante du pied (vue inférieure)

- | |
|---|
| 1. m. long fléchisseur de l'hallux |
| 2. m. long fléchisseur des orteils |
| 3. m. tibial post. |
| 4. lig. calcanéo-naviculaire plantaire |
| 5. m. tibial ant. |
| 6. ligg. métatarsiens plantaires |
| 7. gaine fibreuse des fléchisseurs |
| 8. ligg. interphalangiens médial et latéral |
| 9. lig. plantaire long |
| 10. lig. calcanéo-cuboidien plantaire |
| 11. m. long fibulaire et os sésamoïde |
| 12. m. court fibulaire |
| 13. ligg. tarso-métatarsiens plantaires |
| 14. lig. métatarsien transverse |
| 15. m. court fléchisseur des orteils |

ARTICULATIONS DU MEMBRE INFÉRIEUR

▼ Bilan articulaire du membre inférieur

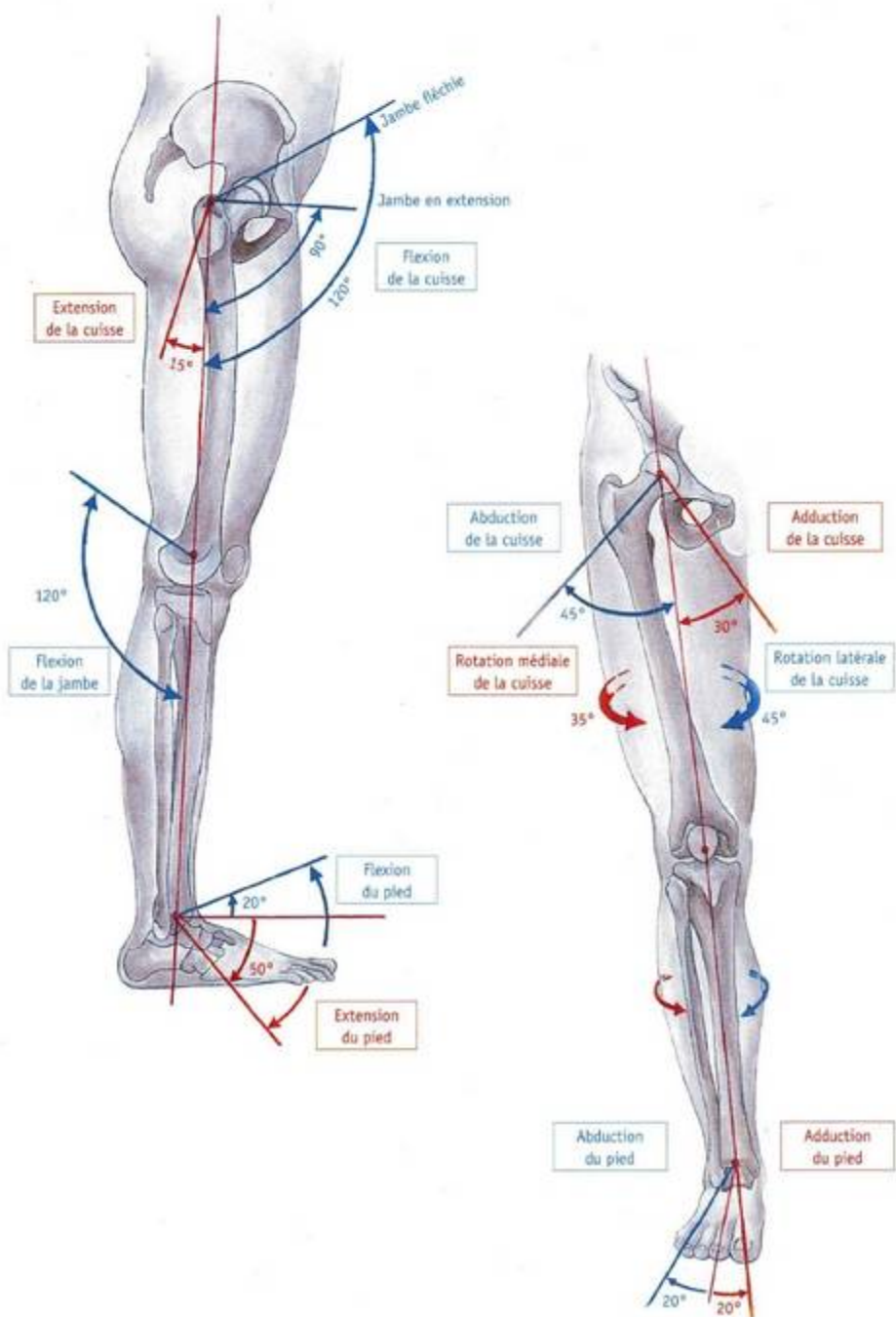

Dictionnaire d'Anatomie.

MUSCLES DU CORPS.

Muscles du corps (vue antéro-latérale).

1. m. long palmaire.
2. m. fléchisseur radial du carpe.
3. m. rond pronateur.
4. m. brachial.
5. m. biceps brachial.
6. m. triceps brachial.
7. m. splénus de la tête.
8. m. caraco-brachial.
9. m. deltoïde.
10. m. trapèze.
11. m. élévateur de la scapula.
12. m. scalène.
13. m. grand rond.
14. m. grand pectoral.
15. m. grand dorsal.
16. m. dentelé ant.
17. m. oblique externe.
18. Gaine rectusienne (ou du m. droit de l'abdomen).
19. m. moyen fessier.
20. m. tenseur du fascia lata.
21. m. ilio-psoas.
22. anneau inguinal superficiel.
23. m. pectiné.
24. m. long adducteur.
25. m. droit fémoral.
26. m. vaste latéral.
27. m. tractus ilio-tibial.
28. m. gastrocnémien. (chef latéral)
29. m. long fibulaire.
30. m. tibial antérieur.
31. m. court fibulaire.
32. m. long extenseur des orteils.
33. réticulum sup. des extenseurs.
34. réticulum inf. des extenseurs.
35. m. court extenseur de l'hallux.
36. m. long extenseur de l'hallux.
37. m. soléaire.
38. m. gastrocnémien (chef médial)
39. lig. patellaire.
40. m. vaste médial.
41. m. sartorius.
42. m. pyramidal.
43. m. gracile.
44. m. court adducteur.
45. m. grand adducteur.
46. m. fléchisseur ulnaire du carpe.
47. m. brachio-radial.
48. m. fléchisseur superficiel des doigts.
49. m. thyro-hyoïdien.
50. m. omo-hyoïdien.
51. m. sterno-cléido-mastoïdien.
52. m. sterno-thyroïdien.
53. m. sterno-hyoïdien.
54. m. grand pectoral.
55. m. deltoïde.
56. m. petit pectoral.
57. m. biceps brachial.
58. m. intercostal.
59. m. brachial ant.
60. m. biceps brachial.
61. m. rond pronateur.
62. m. brachio radial.
63. m. long et court extenseurs radiaux du carpe.
64. m. fléchisseur radial du carpe.
65. m. long palmaire.
66. m. fléchisseur ulnaire du carpe.
67. m. fléchisseur superficiel des doigts.
68. m. long adducteur du pouce.
69. m. droit de l'abdomen.
70. m. oblique interne.
71. faux inguinale.
72. lig. inguinal.
73. m. tibial post.
74. tendon du long fléchisseur de l'hallux.
75. Tendon calcanéen (d'Achille).
76. m. long fléchisseur des orteils.
77. m. soléaire.
78. m. gastrocnémien.



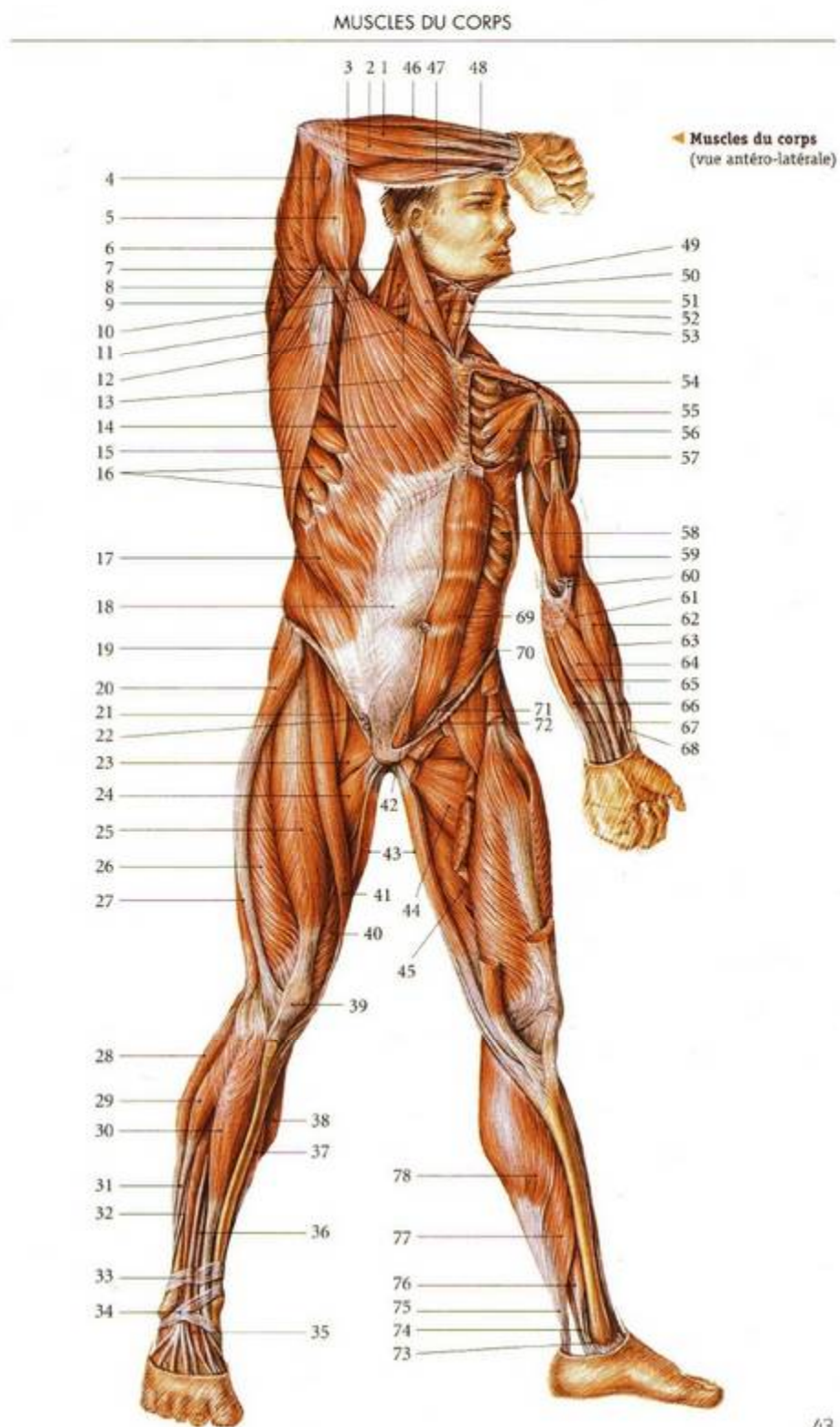

Dictionnaire d'Anatomie.

MUSCLES DU CORPS.

Muscles du corps (vue postérieure).

1. m. semi-épineux de la tête.
2. m. splénus de la tête.
3. m. sterno-cléido mastoïdien.
4. m. trapèze.
5. m. deltoïde.
6. m. triceps brachial.
7. m. long extenseur radial du carpe.
8. m. court extenseur radial du carpe.
9. m. anconé.
10. m. extenseur des doigts.
11. m. extenseur ulnaire du carpe.
12. m. fléchisseur ulnaire du carpe.
13. m. fléchisseur superficiel des doigts.
14. m. brachio-radial.
15. m. long palmaire.
16. m. fléchisseur radial du carpe.
17. m. brachial.
18. m. biceps brachial.
19. m. grand dorsal.
20. m. oblique externe.
21. m. oblique interne.
22. fascia thoraco-lombaire.
23. m. grand fessier.
24. tractus ilio-tibial.
25. m. biceps fémoral.
26. m. semi tendineux.
27. m. semi-membraneux.
28. m. plantaire.
29. m. gastrocnémien.
30. m. soléaire.
31. m. long fibulaire.
32. m. court fibulaire.
33. réticulum des fléchisseurs.
34. m. splénus du cou.
35. m. élévateur de la scapula.
36. m. petit rhomboïde.
37. m. dentelé postéro-sup.
38. m. supra-épineux.
39. m. grand rhomboïde.
40. m. deltoïde.
41. m. infra-épineux.
42. m. petit rond.
43. chef long du m. triceps.
44. m. grand rond.
45. m. grand dorsal réséqué.
46. m. érecteur du rachis.
47. m. dentelé ant.
48. m. dentelé postéro-inf.
49. m. brachio-radial.
50. m. long extenseur radial du carpe.
51. m. court extenseur radial du carpe.
52. m. extenseur du 5.
53. m. extenseur des doigts.
54. m. supinateur.
55. m. extenseur ulnaire du carpe.
56. m. long adducteur du pouce.
57. m. long extenseur du pouce.
58. m. court extenseur du pouce.
59. m. extenseur de l'index.
60. réticulum des extenseurs.
61. m. fléchisseur ulnaire du carpe.
62. m. anconé.
63. m. oblique interne.
64. m. oblique externe.
65. m. moyen fessier.
66. m. petit fessier.
67. m. piriforme.
68. m. jumeau sup.
69. m. obturateur interne.
70. m. jumeau inf.
71. m. obturateur externe.
72. m. carré fémoral.
73. m. grand fessier.
74. m. court adducteur.
75. m. grand adducteur.
76. m. semi-membraneux.
77. chef court du m. biceps fémoral.
78. m. gracile.
79. chef long du m. biceps fémoral réséqué.
80. m. plantaire réséqué.
81. m. poplité.
82. m. soléaire.
83. tendon calcanéen.

MUSCLES DU CORPS

► Muscles du corps
(vue postérieure)



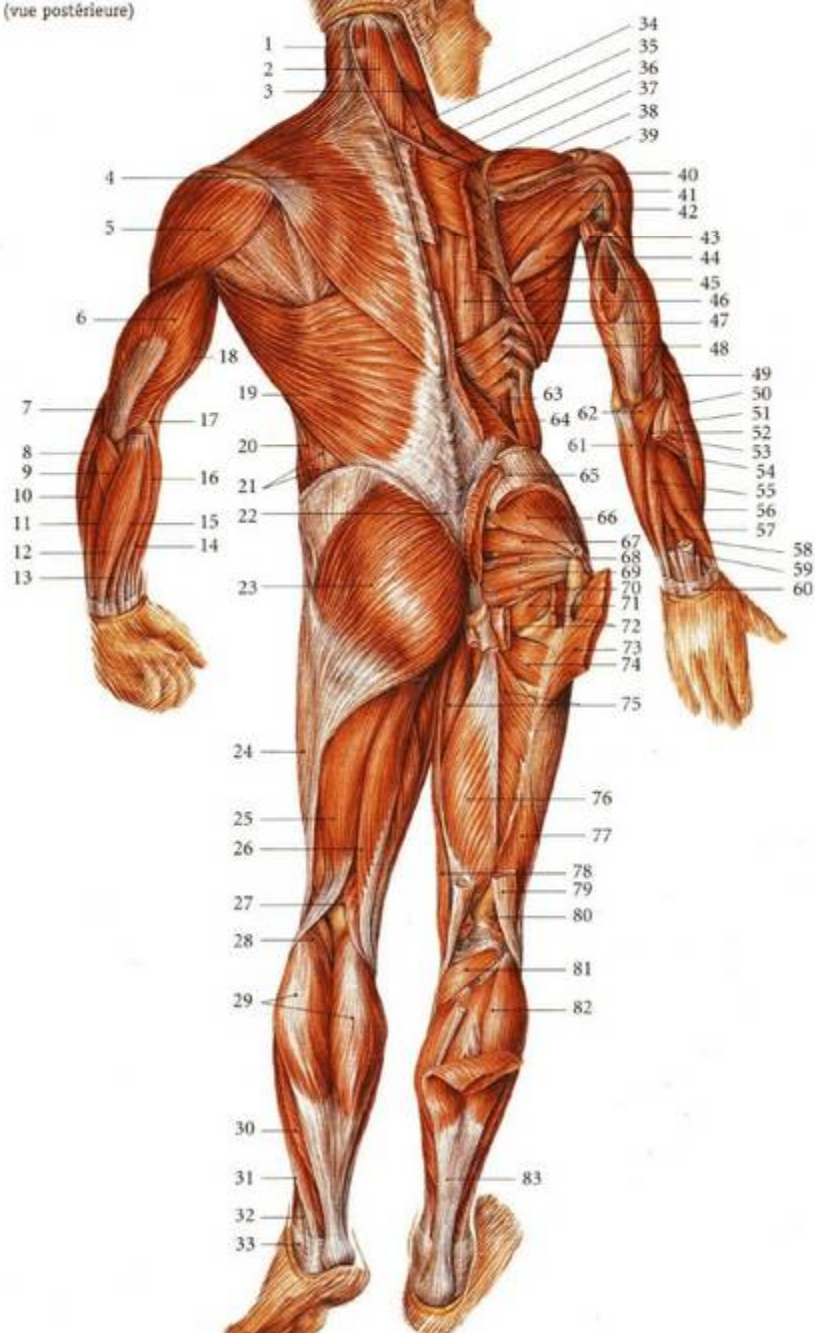

CŒUR



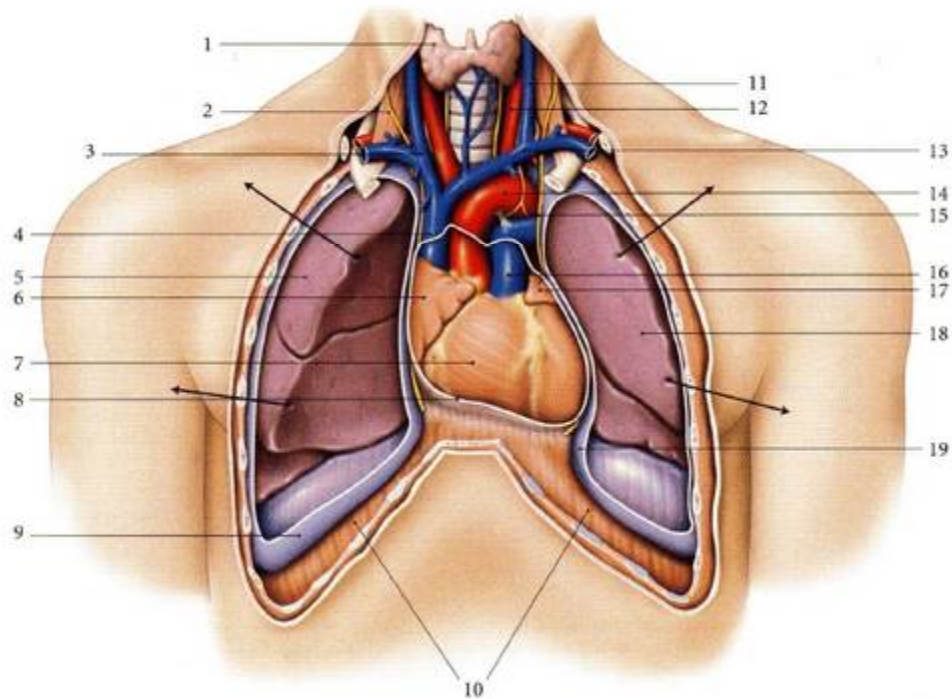

▲ Cœur *in situ*, thorax réséqué (vue antérieure)

1. glande thyroïde
2. n. phrénique droit
3. v. brachio-céphalique droite
4. v. cave sup.
5. poumon droit
6. auricule droite
7. cœur
8. péricarde
9. plèvre droite
10. diaphragme
11. v. jugulaire interne gauche
12. a. carotide commune gauche
13. v. brachio-céphalique gauche
14. arc aortique
15. n. phrénique gauche
16. tronc pulmonaire
17. auricule gauche
18. poumon gauche
19. plèvre gauche

CŒUR



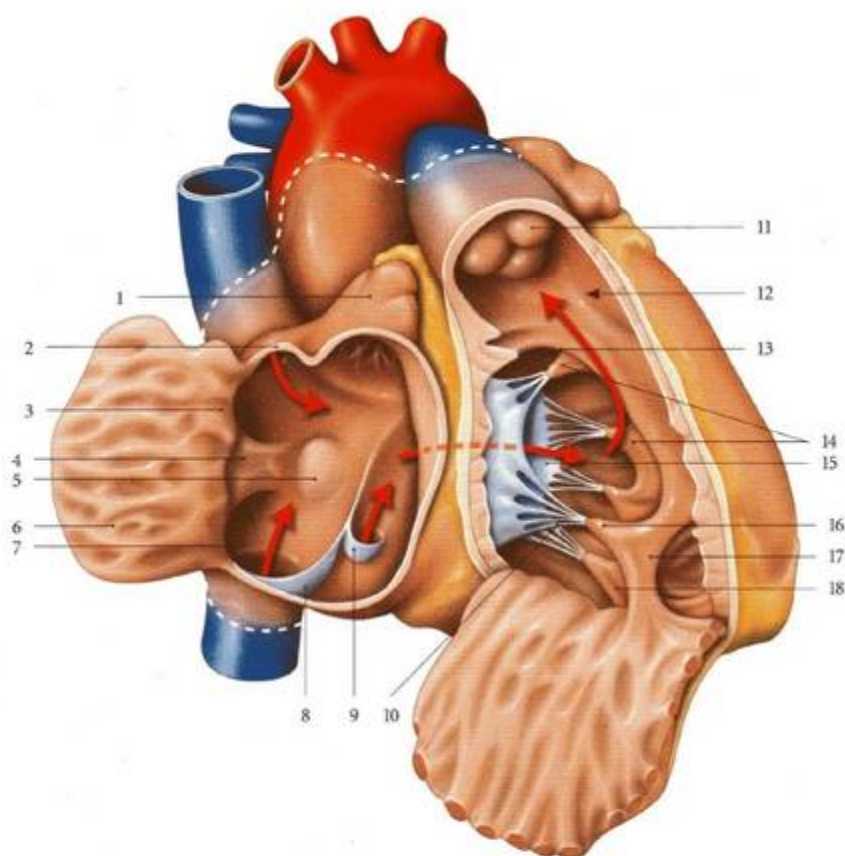

▲ Atrium et ventricule droits ouverts (vue droite)

Tirets : ligne de réflexion du péricarde séreux

1. auricule droite
2. ostium de la v. cave sup.
3. crête terminale
4. tubercule interveineux
5. fosse ovale
6. mm. pectinés
7. ostium de la v. cave inf.
8. valvule de la v. cave inf.
9. valvule du sinus coronaire
10. cordages tendineux
11. valvules semi-lunaires de l'a. pulmonaire
12. cône artériel
13. crête supraventriculaire
14. mm. papillaires septaux
15. ostium atrio-ventriculaire droit
16. m. papillaire ant.
17. trabécule septo-marginale
18. m. papillaire post.



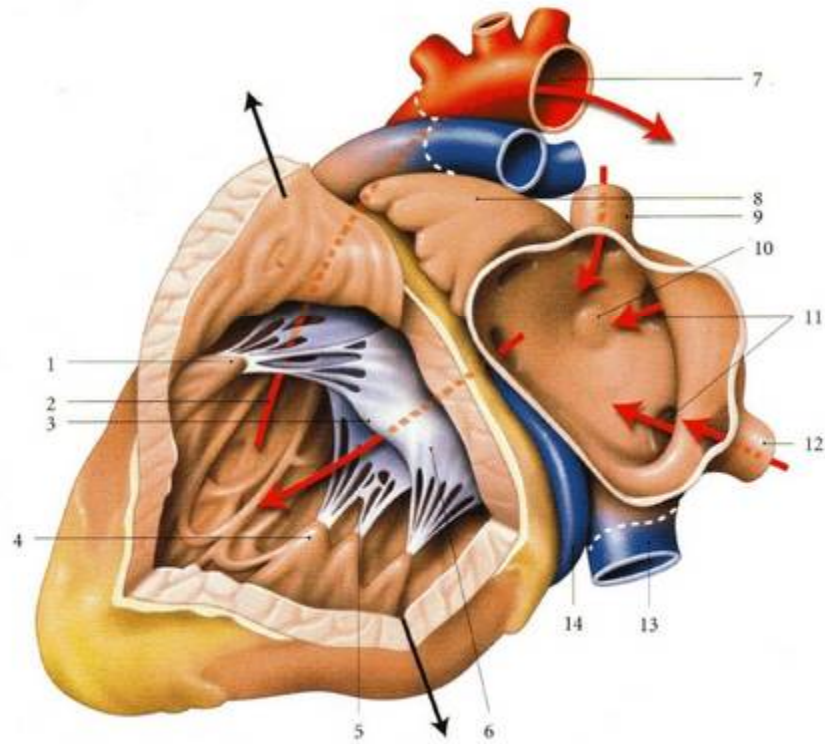

▲ Atrium et ventricule gauches ouverts (vue gauche)

Tirets : ligne de réflexion du péricarde séreux

1. m. papillaire ant.
2. vers l'ostium aortique
3. ostium atrio-ventriculaire gauche
4. m. papillaire post.
5. cordages tendineux
6. cuspide post. de la valve mitrale
7. aorte
8. auricule gauche
9. v. pulmonaire sup. gauche
10. valvule du foramen ovale
11. vv. pulmonaires droites
12. v. pulmonaire inf. gauche
13. v. cave inf.
14. sinus coronaire

CŒUR

► Vaisseaux du cœur (vue postéro-inférieure)

1. aorte
2. a. pulmonaire gauche
3. v. oblique de l'atrium
4. grande v. du cœur
5. branche atriale intermédiaire gauche
6. a. circonflexe
7. sinus coronaire
8. v. post. du ventricule gauche
9. v. cave sup.
10. a. pulmonaire droite
11. v. pulmonaire sup. droite
12. a. du nœud sinu-atrial
13. v. cave inf.
14. branche atriale intermédiaire droite
15. a. coronaire droite
16. a. du nœud atrio-ventriculaire
17. a. marginale droite
18. a. interventriculaire post.
19. v. moyenne du cœur



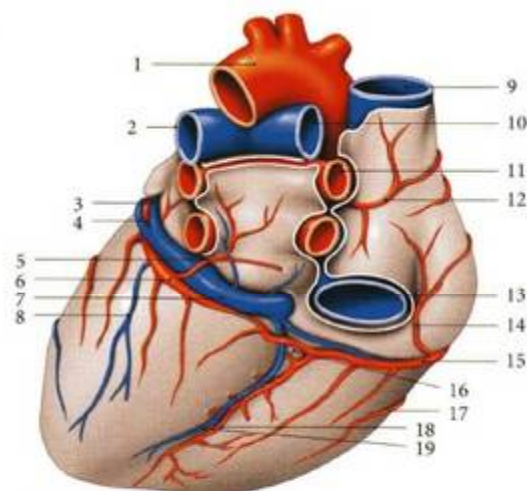

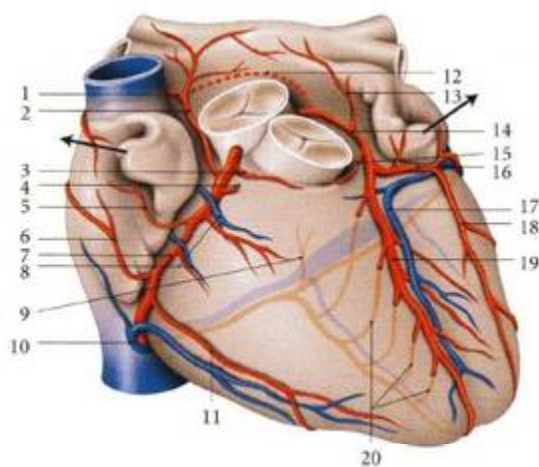

▲ Vaisseaux du cœur (vue antérieure)

- | | |
|---|---|
| 1. a. du nœud sinu-atrial | 11. a. marginale droite |
| 2. branche atriale droite ant. | 12. a. du nœud sinu-atrial (inconstante) |
| 3. branche droite du cône artériel | 13. branche atriale gauche ant. |
| 4. a. graisseuse | 14. a. coronaire gauche |
| 5. branche auriculaire droite | 15. branche gauche du cône artériel |
| 6. branche atriale droite ant. | 16. a. circonflexe |
| 7. a. coronaire droite | 17. grande v. du cœur |
| 8. aa. ventriculaires ant. droites et vv. cardiaques ant. | 18. a. marginale gauche |
| 9. a. du nœud atrio-ventriculaire | 19. a. interventriculaire ant. |
| 10. petite v. cardiaque | 20. branches septales interventriculaires |

Dictionnaire d'Anatomie.

COEUR.

Valve du cœur (vue supérieure).

- | | |
|---|--|
| 1. anneau fibreux de l'ostium de l'a. pulmonaire. | 10. sinus coronaire. |
| 2. valvule semi-lunaire ant. | 11. nodule d'une valve semi-lunaire. |
| 3. valvules semi-lunaires gauches. | 12. valvules semi-lunaires droites. |
| 4. trigone fibreux gauche. | 13. a. coronaire droite. |
| 5. valvule semi-lunaire post. | 14. anneau fibreux de l'ostium aortique. |
| 6. branche circonflexe de l'a. coronaire gauche. | 15. cuspidé ant. |
| 7. cuspidé ant. | 16. cuspidé septale. |
| 8. cuspidé post. | 17. cuspidé post. |
| 9. anneau fibreux atrioventriculaire gauche. | 18. anneau fibreux atrioventriculaire droit. |
| | 19. a. du nœud atrioventriculaire. |
| | 20. trigone fibreux gauche. |

Système de conduction interne du cœur. (coupe frontale - vue antérieure).

- | | |
|---|--|
| 1. nn. vagues. | 14. v. cave inf. |
| 2. tronc sympathique thoracique. | 15. aorte. |
| 3. nn. du cœur. | 16. plexus cardiaque. |
| 4. v. cave sup. | 17. aa. pulmonaires. |
| 5. tractus inter nodal ant. accessoire. | 18. atrium gauche. |
| 6. tractus inter nodal ant. | 19. auricule gauche. |
| 7. nœud sinu-atrial. | 20. faisceau atrioventriculaire. |
| 8. tractus inter nodal intermédiaire. | 21. branche gauche du faisceau atrioventriculaire. |
| 9. fosse ovale. | 22. branche droite du faisceau atrioventriculaire. |
| 10. nœud atrioventriculaire. | 23. septum interventriculaire. |
| 11. tractus inter nodal post. | 24. trabécule septo-marginale. |
| 12. ostium de la v. cave inf. | |
| 13. ostium du sinus coronaire. | |

CŒUR



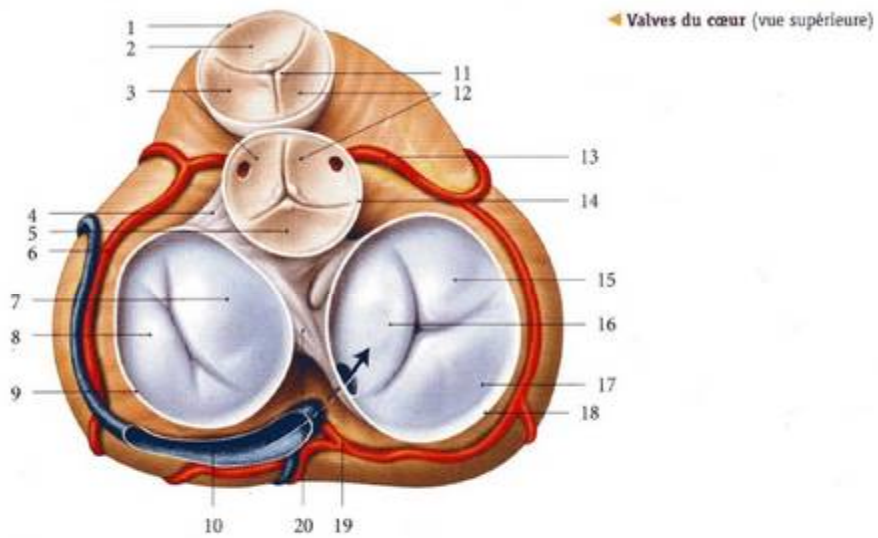

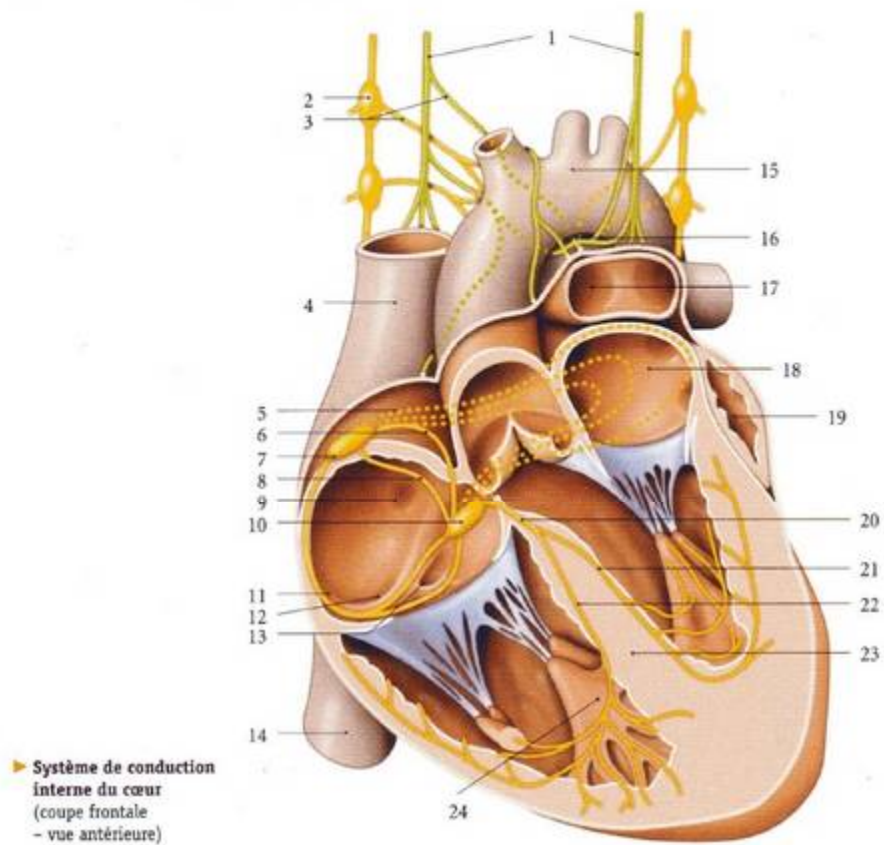

Dictionnaire d'Anatomie.

ARTERES PERIPHERIQUES.

Artères du corps (partie supérieure).

1. branche pariétale.
2. branche frontale.
3. a. temporale moyenne.
4. a. zygomatique-orbitaire.
5. a. transverse de la face.
6. a. temporale superficielle.
7. a. maxillaire.
8. a. auriculaire post.
9. a. occipitale.
10. a. pharyngienne ascendante.
11. a. linguale.
12. a. carotide externe.
13. a. cervicale profonde.
14. a. cervicale ascendante.
15. a. thyroïdienne inf.
16. a. transverse du cou.
17. a. vertébrale.
18. a. scapulaire dorsale.
19. a. supra dorsale.
20. a. thoracique latérale.
21. a. subscapulaire.
22. a. circonflexe ant. de l'humérus.
23. a. circonflexe post. de l'humérus.
24. a. thoraco-dorsale.
25. a. profonde du bras.
26. a. nourricière de l'humérus.
27. a. collatérale ulnaire sup.
28. a. collatérale ulnaire inf.
29. a. collatérale moyenne.
30. a. collatérale radiale.
31. a. récurrente ulnaire.
32. a. récurrente radiale.
33. a. interosseuse commune.
34. a. interosseuse post.
35. a. satellite du n. radial.
36. a. interosseuse ant.
37. a. radiale.
38. r. palmaire superficiel.
39. a. principale du pouce.
40. a. radiale de l'index.
41. aa. digitales palmaires propres.
42. aa. digitales communes.
43. aa. métacarpiennes palmaires.
44. arcade palmaire superficielle.
45. arcade palmaire profonde.
46. r. palmaire profond.
47. a. ulnaire.
48. a. faciale.
49. a. thyroïdienne sup.
50. a. carotide commune.
51. a. acromio-thoracique.
52. branche acromiale.
53. a. brachiale.
54. a. et v. axillaires.
55. arc aortique.
56. aorte thoracique.
57. a. intercostale post.
58. v. cave inf.
59. a. phrénique inf.
60. a. gastrique gauche.
61. tronc coeliaque.
62. a. surrénale moyenne.
63. a. mésentérique sup.
64. a. rénale gauche.
65. a. testiculaire gauche.
66. aorte abdominale.
67. a. lombaire.
68. a. mésentérique inf.
69. a. colique gauche.
70. a. sigmoïdienne
71. a. rectale sup.
72. a. iliaque commune.
73. a. sacrale médiane.
74. a. iliaque interne.
75. a. iliaque externe.

ARTÈRES PÉRIPHÉRIQUES

► Artères du corps (partie supérieure)



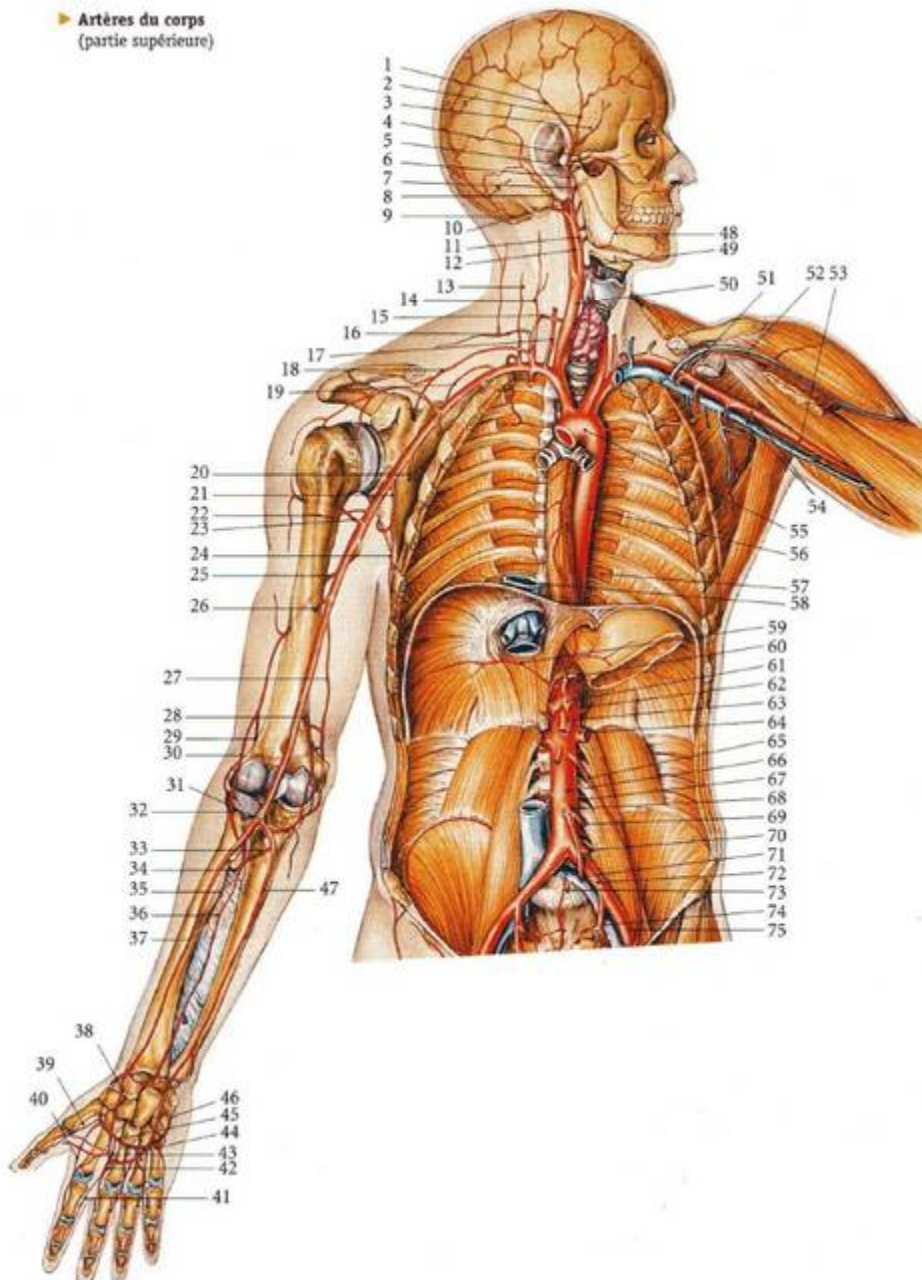

Dictionnaire d'Anatomie.

ARTERES PERIPHERIQUES.

Artères du corps (partie inférieure).

- | | |
|---|------------------------------------|
| 1. a. circonflexe iliaque profonde. | 31. a. plantaire profonde. |
| 2. a. pudendale interne. | 32. a. tarsienne médiale. |
| 3. a. circonflexe iliaque superficielle. | 33. a. dorsale du pied. |
| 4. a. obturatrice. | 34. a. malléolaire antéro-médiale. |
| 5. aa. pudendales externes. | 35. a. récurrente tibiale médiale. |
| 6. a. circonflexe médiale de la cuisse. | 36. a. inféro-médiale du genou. |
| 7. a. profonde de la cuisse. | 37. a. supéro-médiale du genou. |
| 8. a. circonflexe latérale de la cuisse. | 38. branche saphène. |
| 9. branche ascendante. | 39. branche articulaire. |
| 10. branche transverse. | 40. a. descendante du genou. |
| 11. a. glutéale inf. | 41. a. épigastrique inf. |
| 12. aa. perforantes. | 42. glomus coccygien. |
| 13. branche descendante. | 43. a. profonde de la cuisse. |
| 14. anastomose cruciforme. | 44. a. fémorale. |
| 15. a. supéro-latérale du genou. | 45. a. et v. poplitées. |
| 16. a. inféro-latérale du genou. | 46. a. et v. tibiales post. |
| 17. a. récurrente tibiale ant. | |
| 18. a. récurrente fibulaire ant. | |
| 19. a. circonflexe de la fibula. | |
| 20. a. des mm. fibulaires. | |
| 21. a. tibiale ant. | |
| 22. branche perforante de l'a. fibulaire. | |
| 23. a. malléolaire antéro-latérale. | |
| 24. a. du sinus du tarse. | |
| 25. a. tarsienne latérale. | |
| 26. a. arquée. | |
| 27. aa. perforantes proximales. | |
| 28. aa. perforantes distales. | |
| 29. aa. digitales dorsales. | |
| 30. première a. métatarsienne dorsale. | |

ARTÈRES PÉRIPHÉRIQUES

► Artères du corps (partie inférieure)



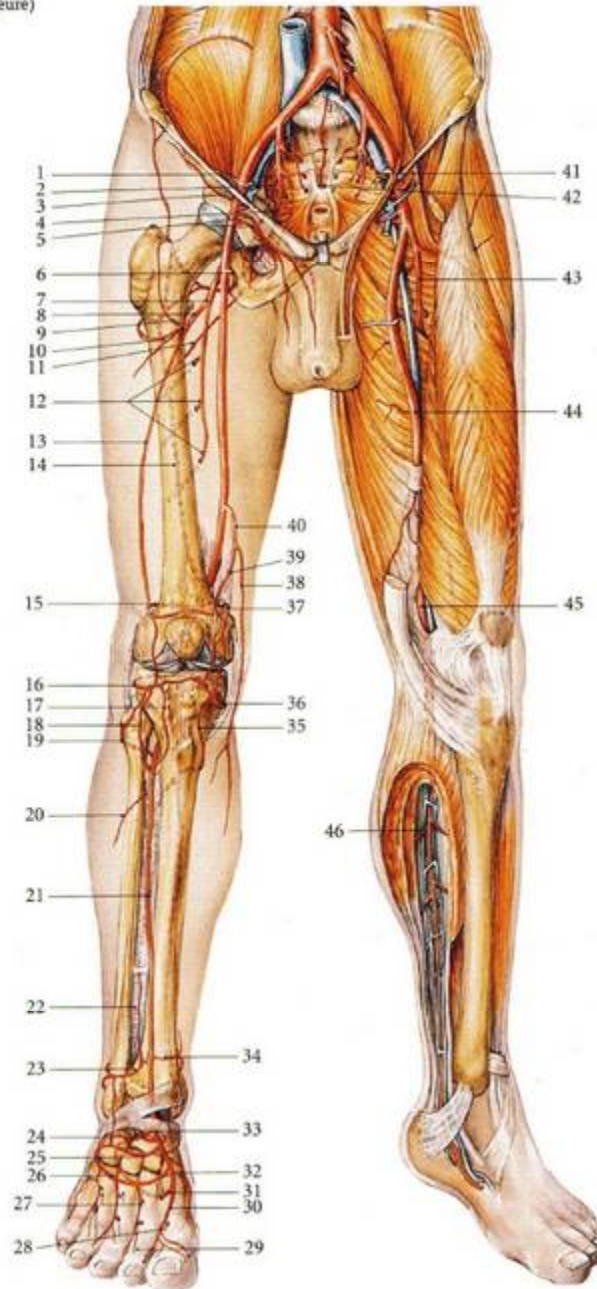

Dictionnaire d'Anatomie.

ARTERES PERIPHERIQUES.

Paume de la main (plan moyen).

1. a. radiale.
2. r. palmaire superficiel de l'a. radiale.
3. m. court abducteur du pouce.
4. r. musculaire thénarien.
5. nn. digitaux palmaires du 1.
6. m. adducteur du pouce.
7. a. radiale de l'index.
8. n. digital palmaire propre latéral du 2.
9. n. digital palmaire commun du 2.
10. n. médian.
11. a.et n. ulnaires.
12. r. palmaire profond.
13. m. court palmaire.
14. n. digital palmaire propre médial du 5.
15. m. abducteur du petit doigt.
16. n. digital palmaire commun du 3.
17. arcade palmaire superficielle.
18. a. digitale palmaire commune et n. digital commun du 4.

Paumes de la main (plan profond).

Cartouche : a. principale du pouce sous le m. opposant du 1.

1. a. radiale.
2. n. médian.
3. m. court abducteur du pouce.
4. m. opposant du pouce.
5. m. court fléchisseur du pouce.
6. tendon de m. long fléchisseur du pouce.
7. m. adducteur du pouce.
8. a.et n. ulnaires.
9. r. profond du n. palmaire.
10. r. profond de l'a. ulnaire.
11. m. court fléchisseur du petit doigt.
12. aa. métacarpiennes palmaires.
13. mm. lombricaux.
14. a. radial de l'index.
15. arcade palmaire profonde. a

► Paume de la main
(plan moyen)



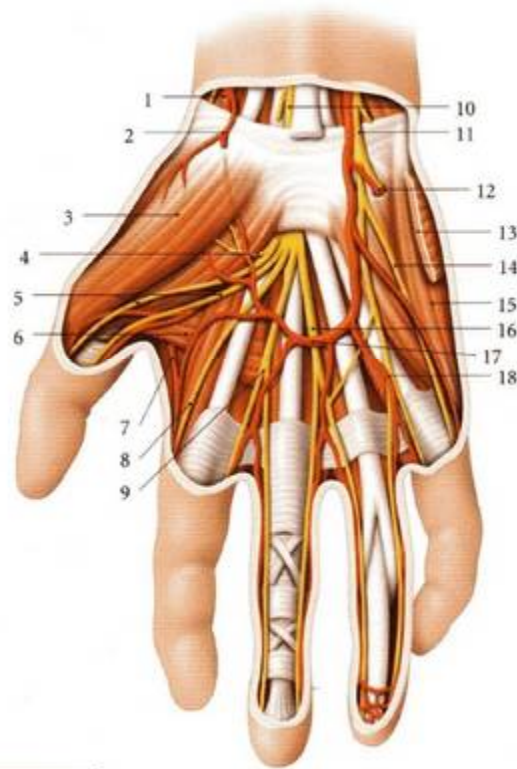

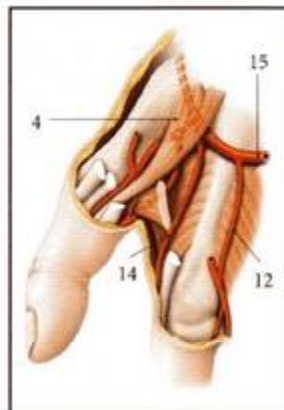

► Paume de la main
(plan profond)



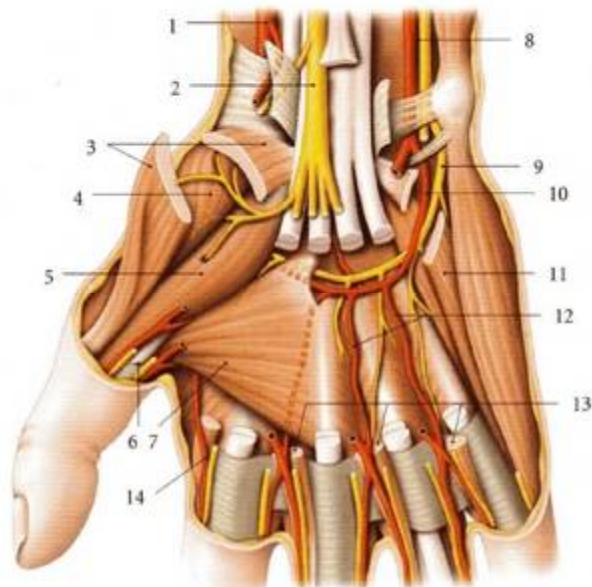

Dictionnaire d'Anatomie.

ARTERES PERIPHERIQUES.

Dos du pied droit (plan superficiel).

1. n. fibulaire profond.
2. a. et v. dorsales du pied.
3. m. long extenseur des orteils.
4. n. cutané dorsal latéral.
5. m. court extenseur des orteils.
6. m. court extenseur de l'hallux.
7. aa. métatarsiennes dorsales.
8. n. cutané dorsal médial.
9. grande v. saphène.
10. m. tibial ant.
11. m. long extenseur de l'hallux.
12. a. arquée du pied.
13. a. digitale dorsale.

Région plantaire droite (plan moyen : les muscles interosseux ne sont pas représentés).

1. m. adducteur de l'hallux.
2. n. plantaire latéral.
3. n. plantaire médial.
4. a. plantaire médiale.
5. m. adducteur de l'hallux (chef oblique).
6. nn. Digitaux palmaires communs.
7. m. long fléchisseur de l'hallux.
8. m. court fléchisseur des orteils.
9. m. carré plantaire.
10. a. plantaire latérale.
11. m. long fléchisseur des orteils.
12. r. profond du n. plantaire latéral.
13. arcade plantaire.
14. aa. métatarsiennes plantaires.
15. m. adducteur de l'hallux (chef transverse).

ARTÈRES PÉRIPHÉRIQUES

◀ Dos du pied droit (plan superficiel)



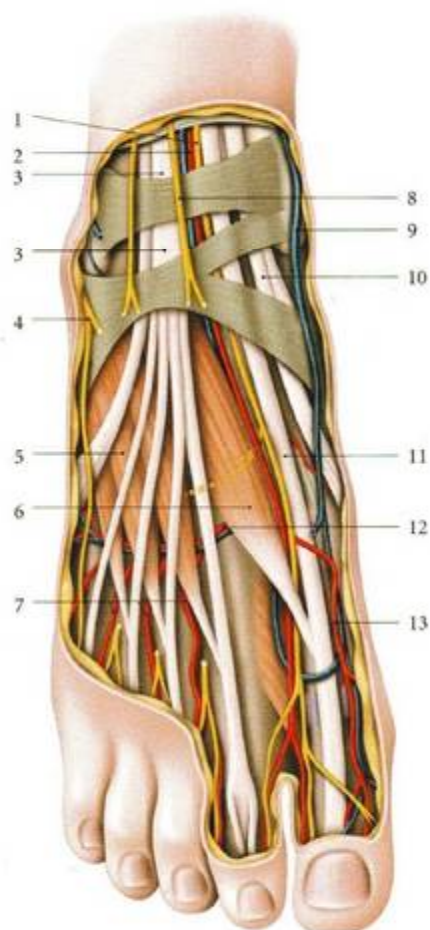

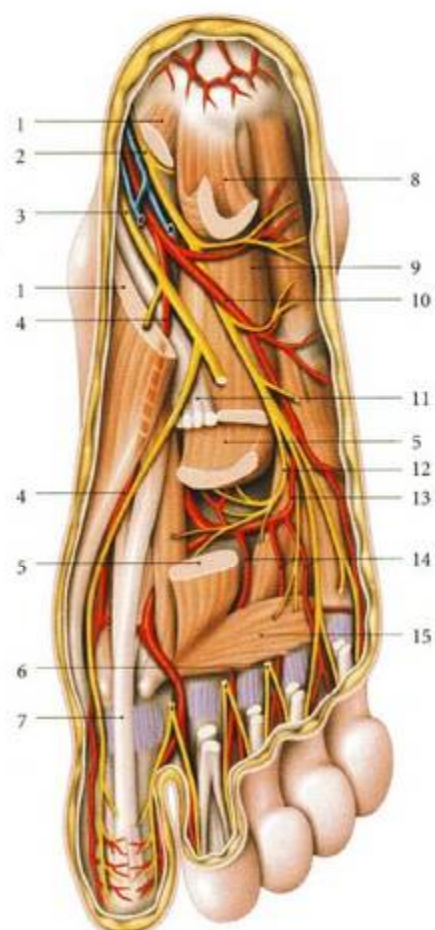

▶ Région plantaire droite (plan moyen :
les muscles interosseux ne sont pas représentés)

VAISSEAUX DE LA TÊTE ET DU COU



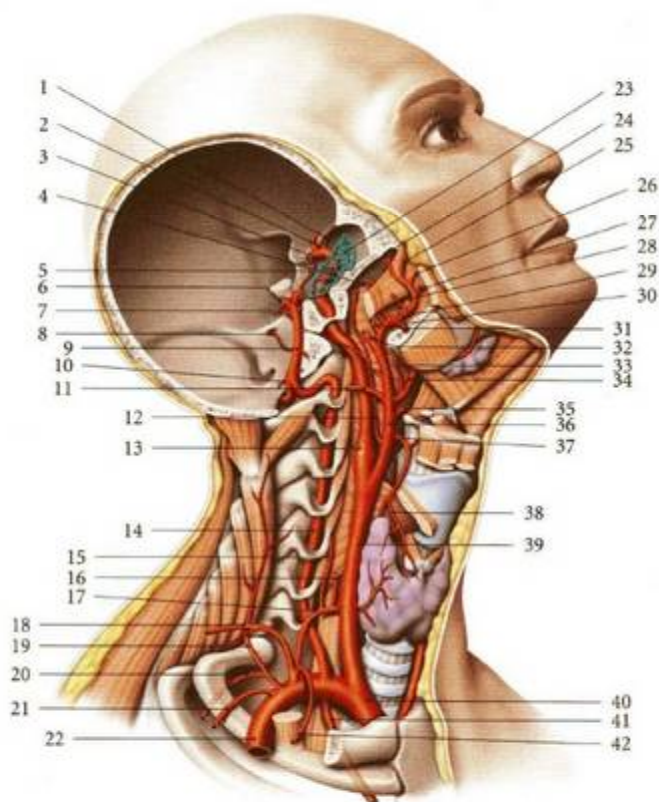

▲ Artères du cou (vue latérale)

- | | |
|---|--------------------------------|
| 1. a. ophthalmique | 22. a. subclavière |
| 2. a. cérébrale ant. | 23. sinus caverneux |
| 3. a. cérébrale moyenne | 24. a. sphéno-palatine |
| 4. aa. temporales profondes | 25. a. infra-orbitaire |
| 5. a. communicante post. | 26. a. alvéolaire postéro-sup. |
| 6. a. cérébrale post. | 27. a. buccale |
| 7. a. cérébelleuse sup. | 28. a. massétérique |
| 8. a. labyrinthique | 29. a. maxillaire |
| 9. a. basilaire | 30. a. alvéolaire inf. |
| 10. a. cérébelleuse antéro-inf. | 31. a. méningée moyenne |
| 11. a. occipitale | 32. a. temporale superficielle |
| 12. a. pharyngienne ascendante | 33. a. palatine ascendante |
| 13. a. carotide interne et sinus carotidien | 34. a. faciale |
| 14. a. vertébrale | 35. a. linguale |
| 15. a. cervicale ascendante | 36. a. carotide externe |
| 16. a. laryngée inf. | 37. a. thyroïdienne sup. |
| 17. a. thyroïdienne inf. | 38. r. crico-thyroïdien |
| 18. a. transverse du cou | 39. a. carotide commune |
| 19. a. cervicale profonde | 40. tronc brachio-céphalique |
| 20. a. intercostale suprême | 41. a. thoracique interne |
| 21. a. scapulaire dorsale | 42. a. suprascapulaire |

VAISSEAUX DE LA TÊTE ET DU COU



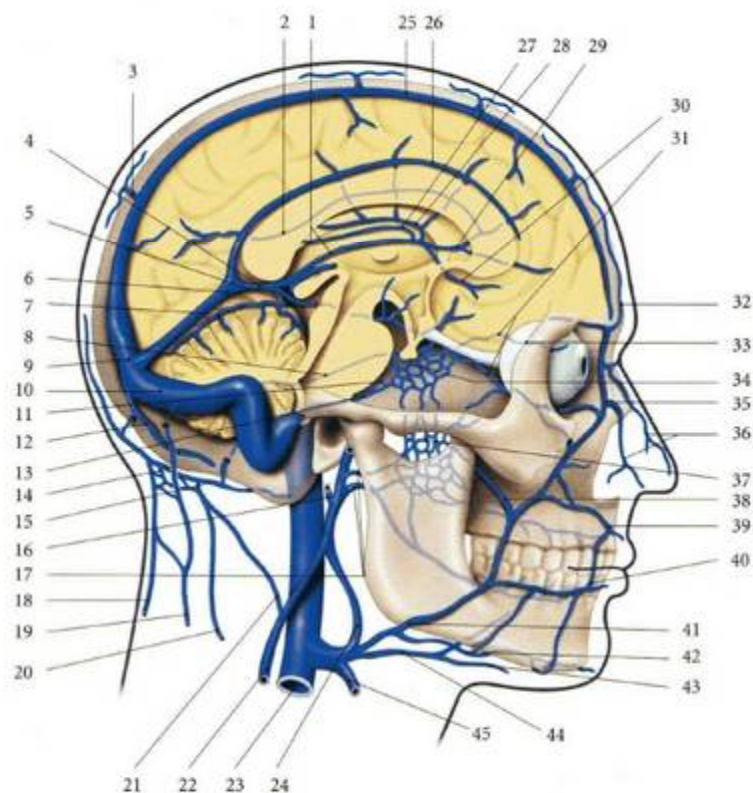

▲ Veines de la tête

- | | |
|------------------------------------|-----------------------------------|
| 1. vv. cérébrales internes | 24. v. rétro-mandibulaire |
| 2. v. caudée longitudinale | 25. sinus sagittal sup. |
| 3. v. émissaire | 26. sinus sagittal inf. |
| 4. grande v. cérébrale (de Galien) | 27. v. choroïdienne |
| 5. v. basale | 28. v. thalamo-striée |
| 6. sinus droit | 29. v. septale post. |
| 7. v. vermienne sup. | 30. v. septale ant. |
| 8. sinus pétreux sup. | 31. vv. ophtalmiques sup. et inf. |
| 9. confluent des sinus | 32. v. supratrochléaire |
| 10. sinus transverse | 33. v. lacrymale |
| 11. plexus basilaire | 34. sinus caverneux |
| 12. sinus occipital | 35. v. angulaire |
| 13. sinus pétreux inf. | 36. vv. nasales externes |
| 14. plexus veineux suboccipital | 37. plexus ptérygoidien |
| 15. v. occipitale | 38. v. profonde de la face |
| 16. v. auriculaire post. | 39. v. labiale sup. |
| 17. vv. maxillaires | 40. v. labiale inf. |
| 18. v. cervicale médiane | 41. v. faciale |
| 19. v. jugulaire post. | 42. v. submentale |
| 20. v. cervicale profonde | 43. v. sublinguale |
| 21. v. cervicale accessoire | 44. v. linguale |
| 22. v. jugulaire externe | 45. v. thyroïdienne sup. |
| 23. v. jugulaire interne | |

Dictionnaire d'Anatomie.

VEINES ET LYMPHATIQUES.

Veines et lymphatiques pariétaux et superficiels (partie supérieure du corps).

1. Nœuds préauriculaires.
2. v. auriculaire post.
3. nœuds infra-auriculaires.
4. v. occipitale.
5. nœuds occipitaux.
6. nœuds subparotidiens.
7. nœuds mastoïdiens.
8. v. cervicale accessoire.
9. • jugulaire externe et nœuds cervicaux superficiels.
10. v. jugulaire post.
11. v. transverse du cou.
12. v. anastomotique.
13. v. suprascapulaire.
14. nœuds supraclaviculaires.
15. conduit lymphatique droit.
16. v. dorsale de la scapula.
17. v. thoracique interne droite.
18. v. péricardiaco-phrénique droit.
19. v. intercostale sup.
20. v. cave sup.
21. v. azygos.
22. vv. brachiales.
23. nœud latéro-cave.
24. v. iliaque commune.
25. v. circonflexe iliaque profonde.
26. v ; épigastrique inf.
27. v. circonflexe iliaque superficielle.
28. v. fémorale.
29. vv. pudendales externes.
30. v. saphène latérale accessoire.
31. v. saphène médiale accessoire.
32. grande v. saphène.
33. v. temporale superficielle.
34. v. supra-orbitaire.
35. v. angulaire.
36. nœuds parotidiens.
37. nœud naso-labial.
38. nœud buccinateur.
39. v. faciale.
40. nœuds mandibulaires.
41. nœuds submandibulaires.
42. nœuds submentaux.
43. v. jugulaire ant.
44. nœuds jugulaires latéraux.
45. nœuds prétrachéaux.
46. v. subclavière.
47. nœuds apicaux.
48. v. acromiale.
49. nœuds axillaires centraux.
50. nœuds axillaires latéraux.
51. v. axillaire.
52. nœud cubital.
53. nœuds subscapulaires.
54. V. hémi-azygos accessoire.
55. nœud intercostal.
56. nœuds brachiaux.
57. conduit thoracique.
58. v. hémi-azygos.
59. citerne du chyle.
60. troncs intestinaux.
61. v. cave inf.
62. v. rénale gauche.
63. v. lombaire ascendante.
64. v. testiculaire gauche.
65. nœud latéro-aortique.
66. nœud préaortique.
67. nœud lombaire intermédiaire.
68. nœud subaortique.
69. nœuds iliaques communs.
70. v. sacrale médiane.
71. nœuds inguinaux latéraux.
72. nœuds inguinaux externes.
73. v. et nœuds iliaques internes.
74. nœuds obturateurs.
75. v. sacrale latérale.
76. nœuds inguinaux médiaux.
77. nœuds inguinaux inf.
78. v. dorsale superficielle du pénis.

VEINES ET LYMPHATIQUES

▼ Veines et lymphatiques pariétaux et superficiels (partie supérieure du corps)



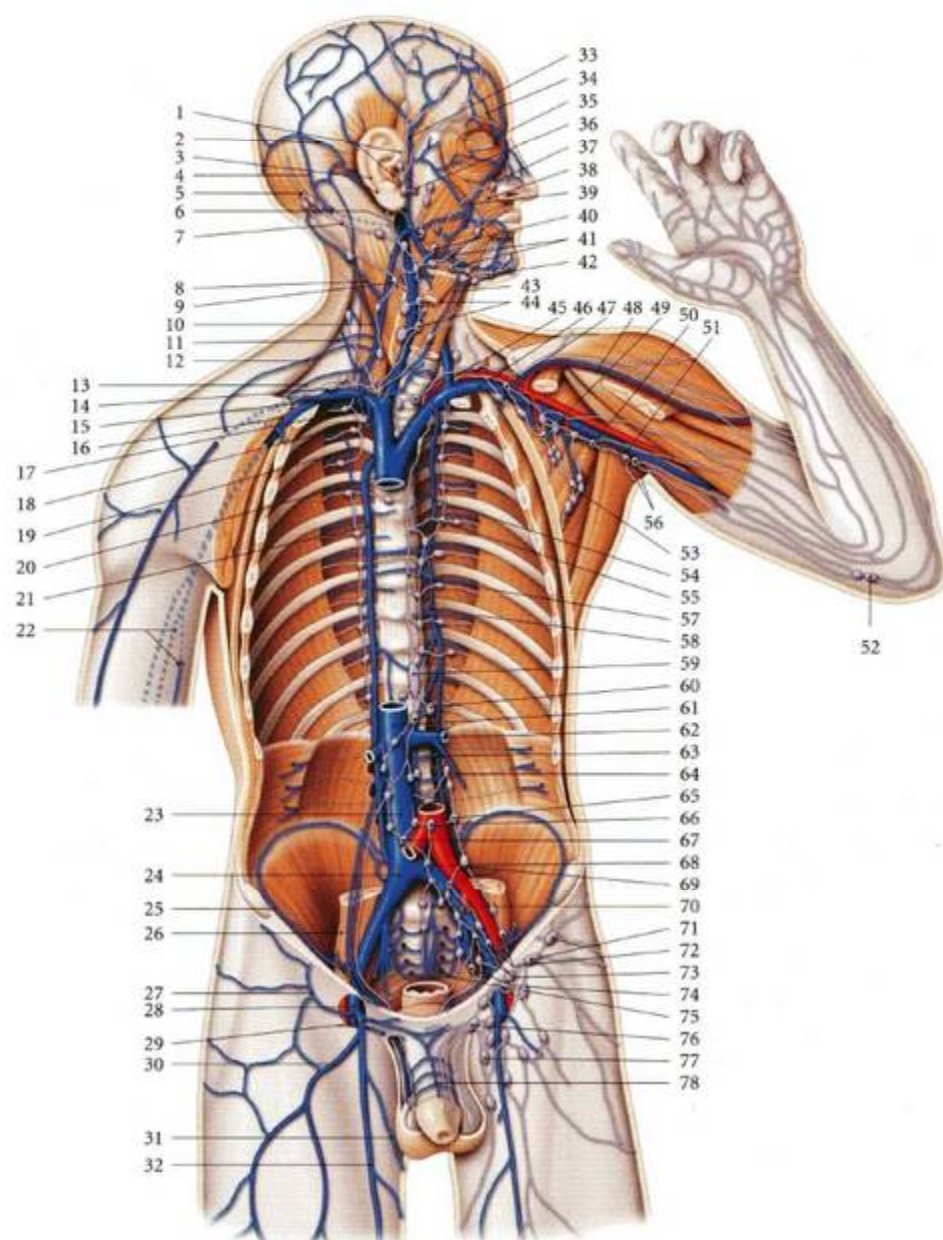

Dictionnaire d'Anatomie.**VEINES ET LYMPHATIQUES.****Veines et nerfs superficiels du membre supérieur (vue antérieure).**

1. n. cutané latéral sup. du bras.
2. v. céphalique.
3. n. cutané latéral inf. du bras.
4. n. cutané latéral de l'avant bras.
5. v. médiane céphalique.
6. v. médiane antébrachiale.
7. r. superficiel radial.
8. n. supraclaviculaire latéral.
9. n. supraclaviculaire intermédiaire.
10. n. supraclaviculaire médial.
11. n. intercosto-brachial.
12. n. cutané médial du bras
13. n. cutané médial de l'avant-bras.
14. v. basique.
15. v. médiane basique.
16. v. médiane du coude.
17. r. palmaire ulnaire.
18. r. palmaire du médian.
19. Arcade veineuse palmaire superficielle.

Vaisseaux lymphatiques du membre supérieur (vue antéro-médiale).

1. nœuds supraclaviculaires.
2. nœuds axillaires.
3. nœuds brachiaux.
4. nœuds supratrochléaires.

VEINES ET LYMPHATIQUES

► Veines et nerfs superficiels
du membre supérieur
(vue antérieure)



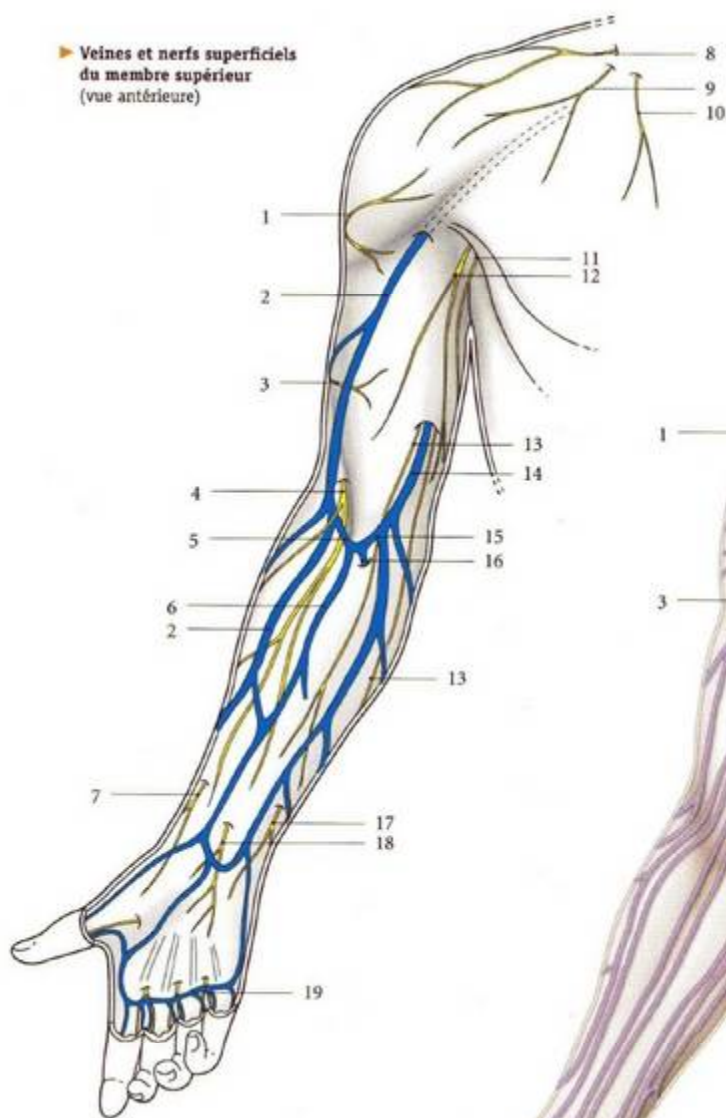

► Vaisseaux lymphatiques
du membre supérieur
(vue antéro-médiale)



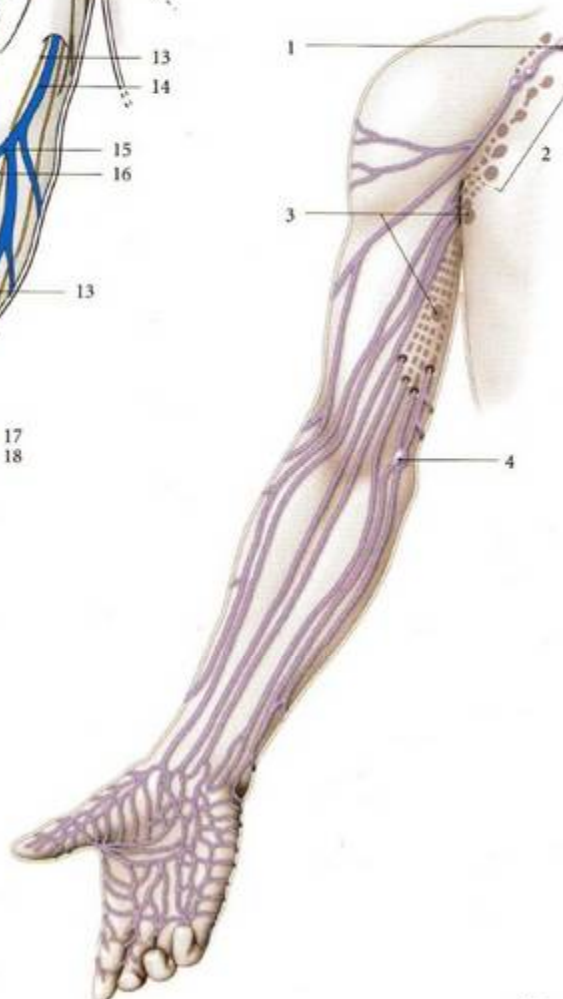

Dictionnaire d'Anatomie.

VEINES ET LYMPHATIQUES.

Veines et nerfs superficiels du membre inférieur (vue antérieure).

1. n. ilio-hypogastrique (r. latéral).
2. n. cutané latéral de la cuisse.
3. n. génito-fémoral.
4. v. saphène accessoire.
5. n. cutané ant. de la cuisse.
6. n. cutané sural latéral.
7. petite v. saphène.
8. n. cutané dorsal latéral (sural).
9. arcade veineuse dorsale du pied.
10. v. circonflexe iliaque superficielle.
11. n. ilio hypogastrique (r.ant), v. épigastrique superficielle.
12. v. pudendale externe et n. ilio-inguinal.
13. v. dorsale superficielle du pénis.
14. v. saphène accessoire, r. superficiel du n. saphène accessoire.
15. n. obturateur.
16. grande v. saphène.
17. r. infrapatellaire du n. saphène.
18. n. saphène.
19. n. cutané dorsal médial.
20. n. cutané dorsal intermédiaire.
21. n. fibulaire profond.

Terminaisons de la grande veine saphène et lymphatiques du trigone fémoral.

- A. nœuds inguinaux latéraux.
 B. nœuds inguinaux inférieurs.
 C. nœuds inguinaux médiaux.

1. v. circonflexe iliaque superficielle.
2. a. fémorale.
3. v. saphène accessoire latérale.
4. v. épigastrique superficielle.
5. v. pudendale externe superficielle.
6. v. dorsale superficielle du pénis.
7. v. scrotale ant.
8. v. saphène accessoire médiale.
9. grande v. saphène.

VEINES ET LYMPHATIQUES

▲ Veines et nerfs superficiels du membre inférieur
(vue antérieure)



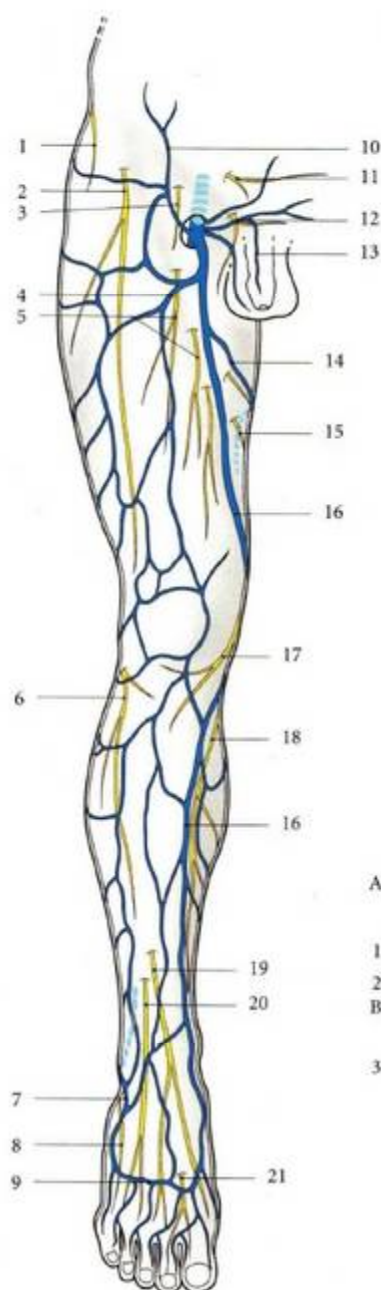

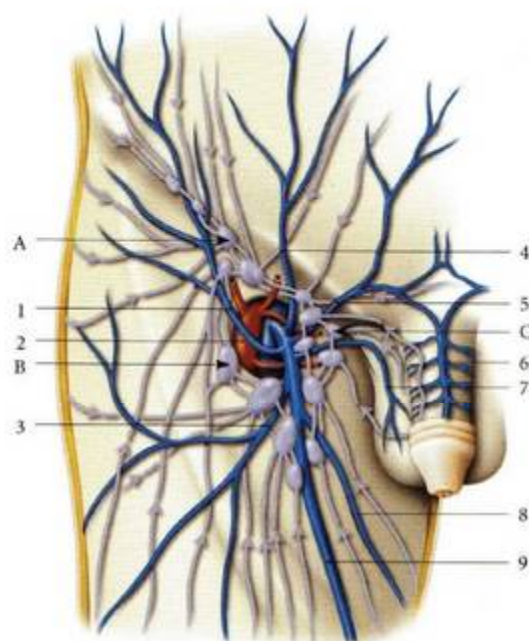

▲ Terminaison de la grande veine saphène et lymphatiques
du trigone fémoral

Dictionnaire d'Anatomie.

VEINES ET LYMPHATIQUES.

Veines et lymphatiques viscéraux de l'abdomen.

1. conduit thoracique.
2. v. azygos.
3. v. cave inf.
4. nœuds phréniques supérieurs.
5. vv. hépatiques.
6. nœuds cœliaques.
7. v. porte et nœuds hépatiques.
8. vésicule biliaire.
9. nœuds pancréatico duodénaux sup.
10. v. pancréatico duodénale post.
11. v. pancréatico duodénale ant.
12. angle colique droit.
13. v. et nœuds coliques droits.
14. nœuds mésentériques.
15. v. et nœuds iléo-coliques.
16. caecum.
17. nœuds appendiculaires.
18. appendice vermiforme.
19. vv. iléales.
20. nœuds iliaques internes.
21. v. pudendale interne.
22. v. rectale moyenne.
23. nœuds inguinaux médiaux.
24. nœuds pararectaux.
25. v. rectale inf.
26. aorte.
27. œsophage.
28. v. et nœuds gastriques droits.
29. estomac.
30. v. et nœuds gastriques gauches.
31. nœuds spléniques.
32. rate.
33. nœuds pancréatiques sup.
34. pancréas.
35. nœuds pancréatiques inf.
36. angle colique gauche.
37. v. splénique.
38. v. et nœuds mésentériques sup.
39. v. mésentérique inf.
40. colon descendant.
41. v. colique droite.
42. nœud colique droit.
43. nœud épocolique.
44. nœud paracolique.
45. v. sigmoïde sup.
46. a. et nœuds mésentériques inf.
47. nœuds sigmoïdiens.
48. v. et nœuds rectaux sup.
49. colon sigmoïde.
50. rectum.
51. canal anal.

VEINES ET LYMPHATIQUES

▼ Veines et lymphatiques viscéraux de l'abdomen



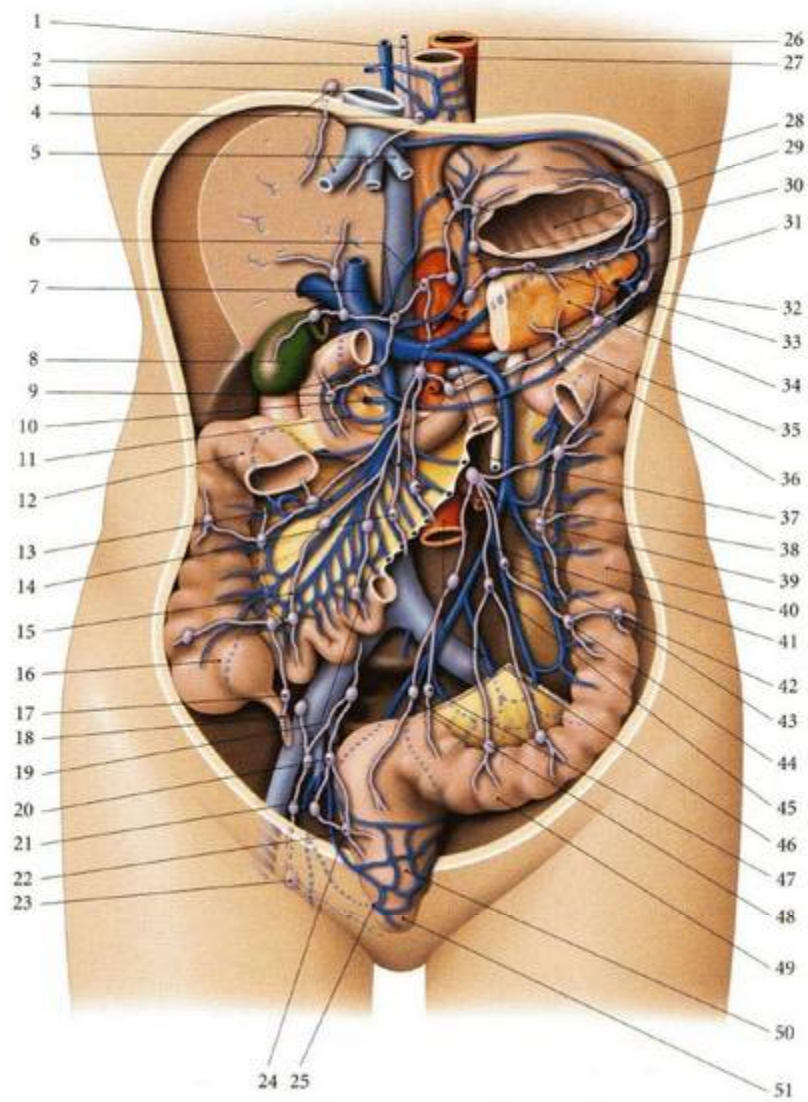

Dictionnaire d'Anatomie.

POUMONS ET BRONCHES.

Poumons in situ (vue antérieure - plèvres partiellement réséquées).

- | | |
|--|---|
| <ol style="list-style-type: none"> 1. clavicule. 2. sternum. 3. vestiges du thymus. 4. plèvre médiastinale. 5. lobe sup droit. 6. scissure horizontale droite. 7. péricarde. 8. lobe moyen. 9. scissure oblique droite. 10. lobe inf. droit. | <ol style="list-style-type: none"> 11. plèvres costale. 12. plèvre diaphragmatique. 13. diaphragme. 14. récessus phénico-diaphragmatique. 15. coupole pleurale. 16. lobe sup gauche. 17. scissure oblique gauche. 18. lobe inf. gauche. 19. récessus costo-diaphragmatique gauche. |
|--|---|

Segments pulmonaires

Poumon droit.

A .Vue latérale

B .Vue médiale.

1. segment apical du lob sup (S1).
2. segment post. (S2).
3. segment ant.(S3).
4. segment latéral (S4).
5. segment médial (S5).
6. segment sup du lobe inf.(S6).
7. segment basal médial (S7).
8. segment basal ant. (S8).

Poumon gauche.

C .Vue latérale

D .Vue médiale.

1. segment apical du lob sup (S1).
2. segment post. (S2).
3. segment ant.(S3).
4. segment lingulaire sup. (S4).
5. segment lingulaire inf. (S5).
6. segment sup du lobe inf. (S6).
7. segment basal médial (S7).
8. segment basal ant. (S8).
9. segment basal latéral (S9).
10. segment basal post. (S10).

POUMONS ET BRONCHES

► **Poumons *in situ*** (vue antérieure
- plèvres partiellement réséquées)



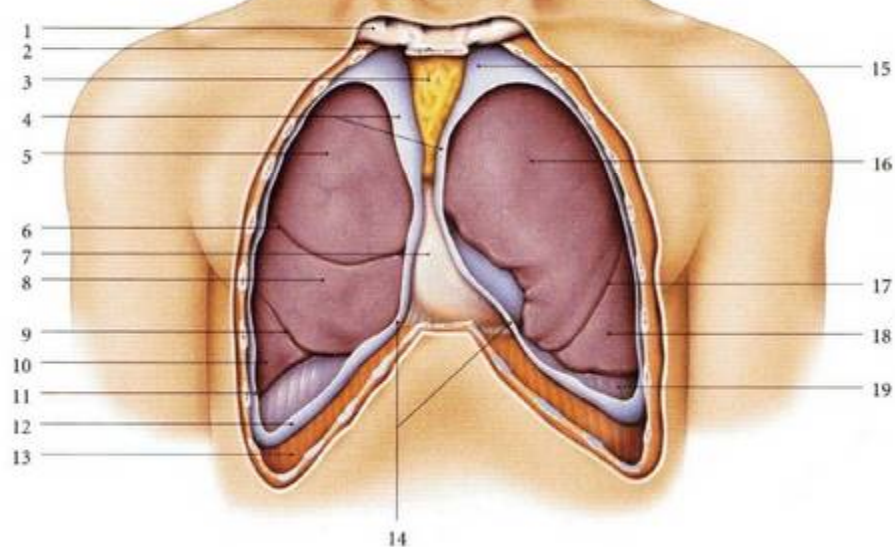

► **Segments
pulmonaires**



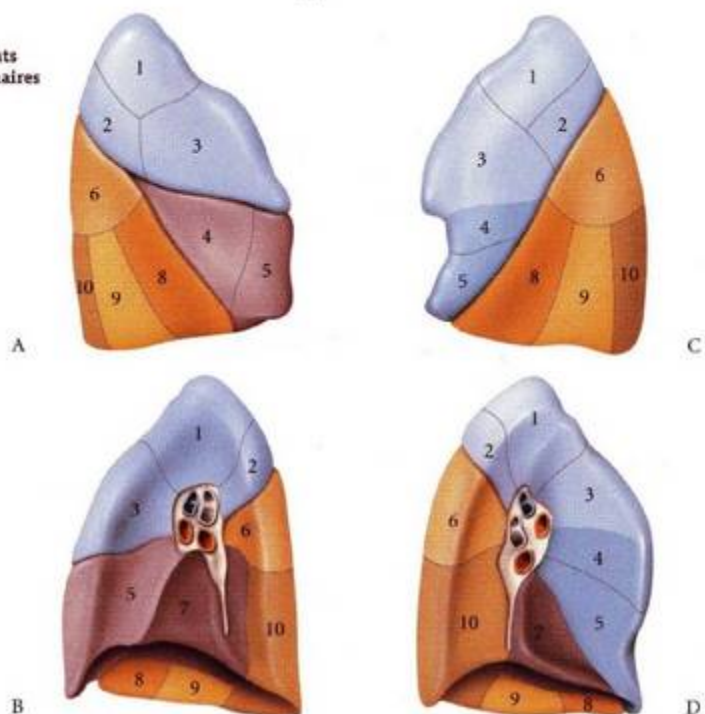

Dictionnaire d'Anatomie.

POUMONS ET BRONCHES.

Arbre bronchique et vaisseaux pulmonaires.

- | | |
|--------------------------------------|---------------------------------------|
| 1. B1 et a. et v. apicales. | 16. B6 et a. et v. apicales. |
| 2. B2 et a. et v. post. | 17. B7 et a. et v. post. |
| 3. B3 et a. et v. ant. | 18. B8 et a. et v. ant. |
| 4. B6 et a. et v. apicales. | 19. B4 et a. et v. linguales sup. |
| 5. B4 et a. et v. latérales. | 20. B5 et a. et v. linguales inf. |
| 6. B5 et a. et v. médiales. | 21. B6 et a. et v. apicales. |
| 7. B8 et a. et v. basales ant. | 22. B8 et a. et v. basales ant. |
| 8. B9 et a. et v. basales latérales. | 23. B9 et a. et v. basales latérales. |
| 9. B10 et a. et v. post. | 24. B10 et a. et v. basales post. |
| 10. B7 et a. et v. basales médiales. | 25. B7 et a. et v. basales médiales. |
| 11. v. pulmonaire inf. droite. | 26. v. pulmonaire inf. gauche. |
| 12. v. pulmonaire sup droite. | 27. V. pulmonaire sup. gauche. |
| 13. a. pulmonaire droite. | 28. a. pulmonaire gauche. |
| 14. trachée. | 29. tronc pulmonaire. |
| 15. aorte. | |

Arbre alvéolaire.

1. cartilage
2. artériole pulmonaire.
3. bronchiole.
4. veinule pulmonaire.
5. atrium.
6. conduit alvéolaire.
7. bronchiole terminale.
8. bronchiole respiratoire.
9. saccule alvéolaire.
10. alvéole pulmonaire.

POUMONS ET BRONCHES

▼ Arbre bronchique et vaisseaux pulmonaires



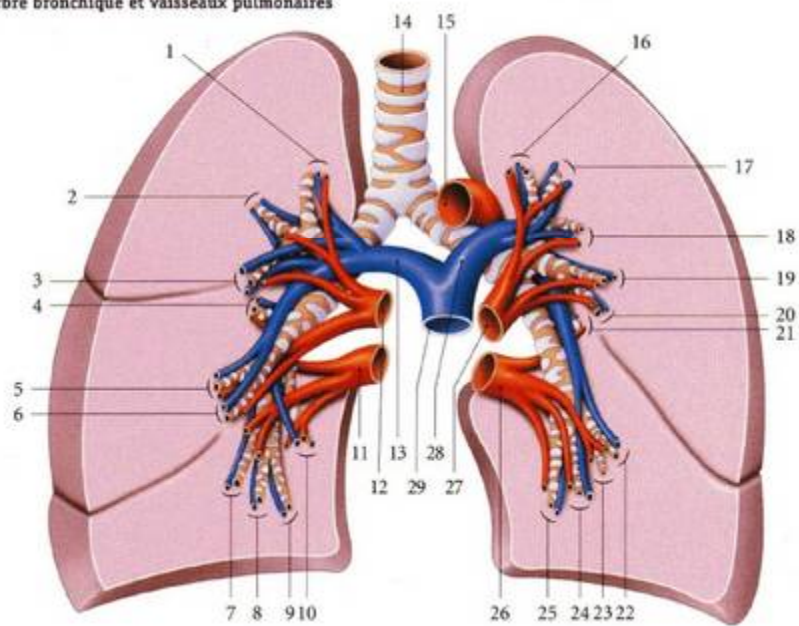

► Arbre alvéolaire



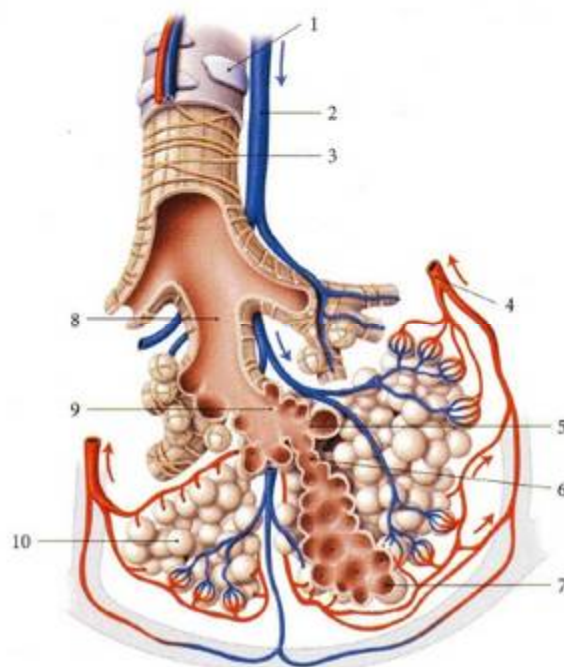

Dictionnaire d'Anatomie.**BOUCHE.****Glandes salivaires majeures.**

1. papille parotidienne.
2. langue.
3. caroncule sublinguale et ostiums des conduits sublinguaux.
4. ostium du conduit submandibulaire.
5. glande sublinguale.
6. m. mylo-hyoïdien.
7. m. digastrique.
8. conduit submandibulaire.
9. n. lingual et ganglion submandibulaire.
10. glande submandibulaire.
11. rr . du n. facial.
12. glande parotide et conduit parotidien.
13. m. masséter.
14. corps adipeux de la bouche.
15. m. buccinateur.

Bouche ouverte. Cavité orale.

1. lèvre sup.
2. uvule palatine.
3. arc palato-pharyngien.
4. tonsille palatine.
5. arc palato-glosse.
6. dos de la langue.
7. lèvre inf.

Glandes salivaires mineures. (bouche ouverte et langue relevée).

1. glande linguale ant.
2. papille parotidienne.
3. glande linguale.
4. conduit submandibulaire.
5. glande sublinguale.
6. caroncule sublinguale.
7. glandes labiales.
8. glandes buccales.
9. glandes molaires.

BOUCHE

► Glandes salivaires majeures



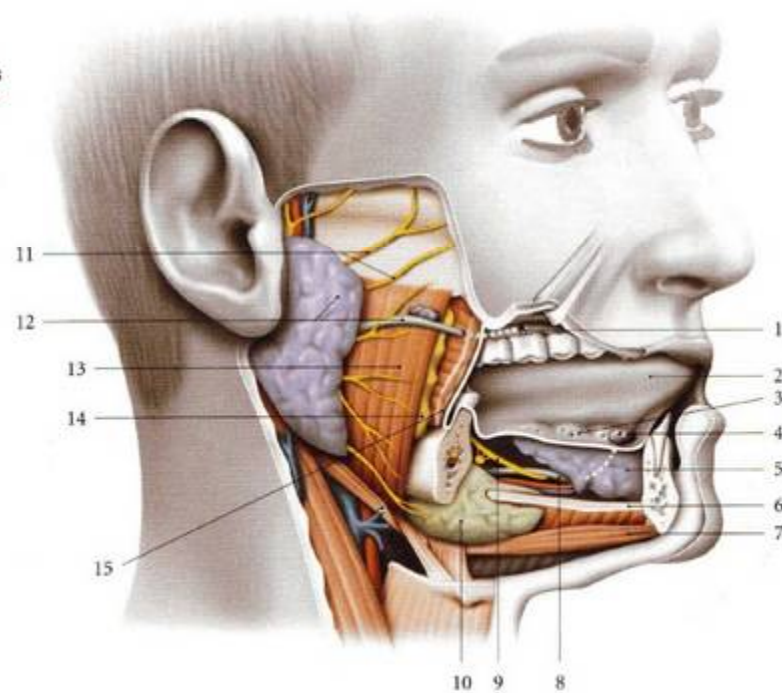

▼ Bouche ouverte. Cavité orale



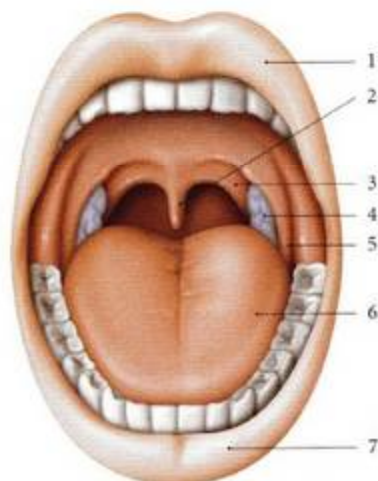

▼ Glandes salivaires mineures (bouche ouverte et langue relevée)



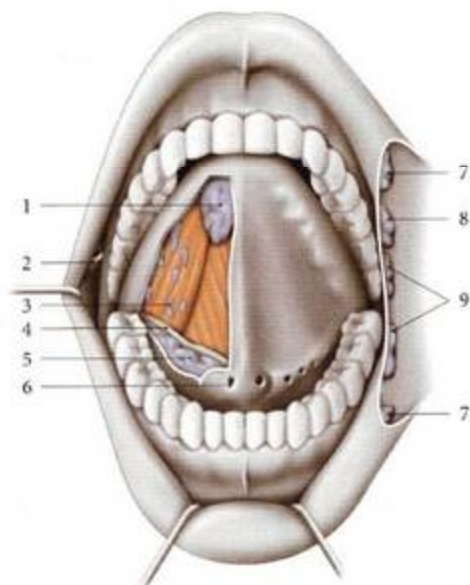

Dictionnaire d'Anatomie.

BOUCHE.

Nerfs de la bouche.

- | | |
|-------------------------------|--------------------------------------|
| 1. grand pétreux superficiel. | 16. n. mandibulaire. |
| 2. ganglion géniculé. | 17. n. maxillaire. |
| 3. n. facial. | 18. n. ophtalmique. |
| 4. corde du tympan. | 19. ganglion ptérygo-palatin. |
| 5. n. auriculo-temporal. | 20. n. alvéolaire supéro-post. |
| 6. r. auriculaire post. | 21. n. buccal. |
| 7. a. carotide interne. | 22. m. ptérygoïdien latéral. |
| 8. n. alvéolaire inf. | 23. m. buccinateur. |
| 9. m. ptérygoïdien médial. | 24. plexus dentaire. |
| 10. n. lingual. | 25. conduit submandibulaire. |
| 11. ganglion submandibulaire. | 26. m. mentonnier. |
| 12. glande submandibulaire. | 27. rr. Dentaires. |
| 13. a. faciale. | 28. m. digastrique. |
| 14. m. stylo-hyoïdien. | 29. arc tendineux du m. digastrique. |
| 15. ganglion trigéminal. | |

Dents et son environnement (coupe sagittale).

A. couronne de la dent.

a. couronne clinique.

B. collet de la dent.

C. racine de la dent.

c. racine clinique.

D. foramen de l'apex de la dent.

- | | |
|---|--|
| 1. tubercule de la dent. | 11. vestibule. |
| 2. m. génio-glosse. | 12. couche granulaire de la racine de la dent. |
| 3. os alvéolaire (septum alvéolaire). | 13. cavité pulpaire. |
| 4. rr. Dentaires vasculaire et nerveux. | 14. ciment. |
| 5. lèvre inf. | 15. glande labiale. |
| 6. émail. | 16. glande sébacée. |
| 7. dentine et tubules de la dentine. | 17. m. mentonnier. |
| 8. prédentine. | 18. fibres cémento-alvéolaires. |
| 9. sillon gingival. | |
| 10. m. orbiculaire de la bouche. | |

BOUCHE

► Nerfs de la bouche

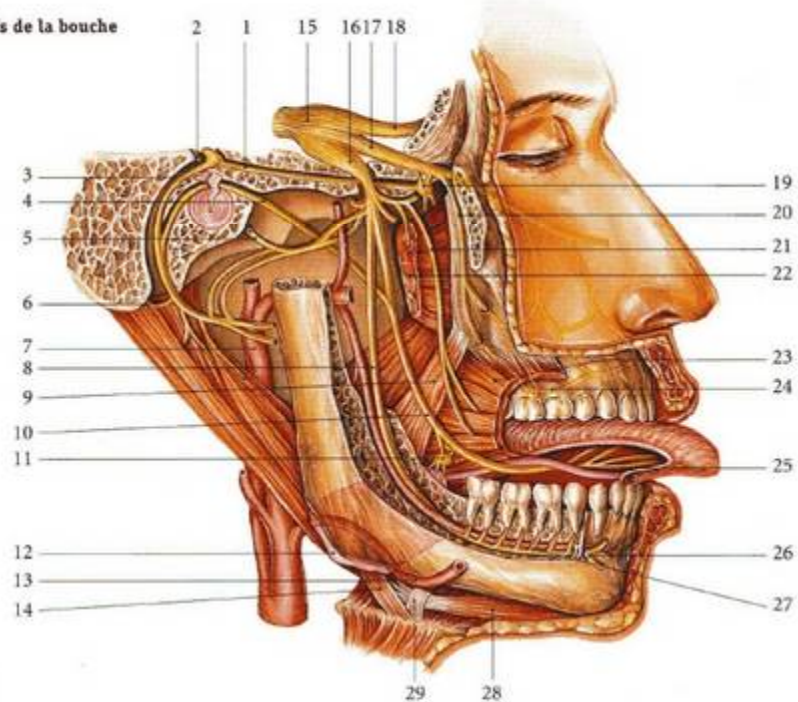

► Dent et son environnement
(coupe sagittale)

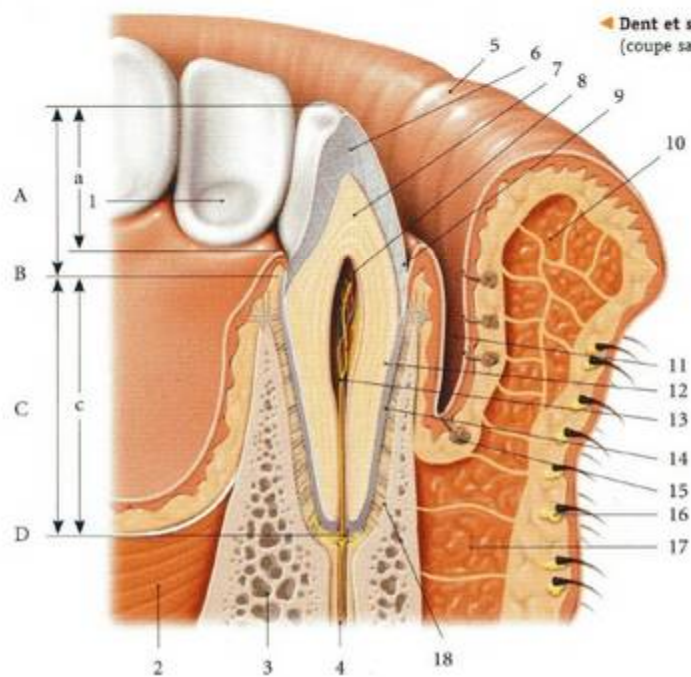

BOUCHE

▼ Numérotation des dents en pratique



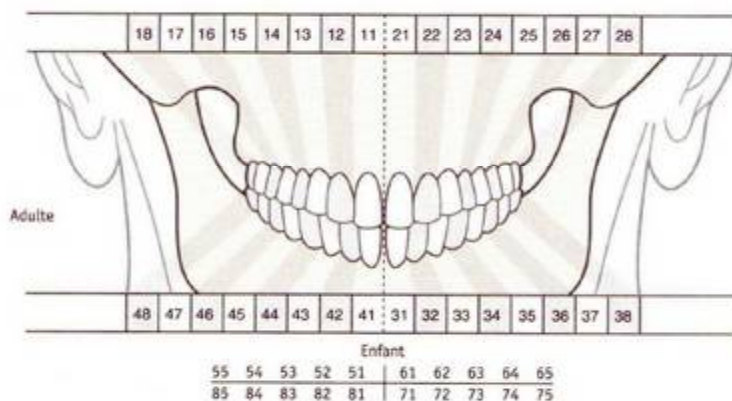

► Âges d'éruption des dents : dents déciduales en mois (blanc) et dents permanentes en années (bleu)

1. incisive centrale permanente sup. (7-8 ans)
2. incisive latérale permanente sup. (8-9 ans)
3. canine déciduale sup. (16-20 mois)
4. incisive latérale déciduale sup. (8 mois)
5. incisive centrale déciduale sup. (7 mois)
6. incisive centrale déciduale inf. (6 mois)
7. incisive latérale déciduale inf. (7 mois)
8. canine déciduale inf. (16-20 mois)
9. incisive centrale permanente inf. (7 ans)
10. incisive latérale permanente inf. (8 ans)
11. canine permanente inf. (9-10 ans)
12. 1^{re} prémolaire permanente inf. (10-12 ans)
13. canine permanente sup. (11-12 ans)
14. 1^{re} prémolaire permanente sup. (9-11 ans)
15. 2^{re} prémolaire permanente sup. (10-12 ans)
16. 1^{re} molaire permanente sup. (6-7 ans)
17. 2^e molaire permanente sup. (12-13 ans)
18. 1^{re} molaires déciduales sup. et inf. (12-16 mois)
19. 2^{es} molaires déciduales sup. et inf. (20-30 mois)
20. canal mandibulaire
21. 2^e molaire permanente inf. (12-13 ans)
22. 1^{re} molaire permanente inf. (6-7 ans)
23. 2^e prémolaire permanente inf. (10-12 ans)

► Occlusion engrenante. Dents permanentes

- A. hémidenture supérieure
B. hémidenture inférieure

1. incisives centrales
2. incisives latérales
3. canines
4. 1^{re} prémolaires
5. 2^{es} prémolaires
6. 1^{re} molaires
7. 2^{es} molaires
8. 3^e molaires ou dents de sagesse

BOUCHE

► Nomenclature internationale de l'OMS

Blanc : dents décimales

Bleu : dents permanentes

Numéros de repérage des dents :

① à ⑧ = numéros des hémidentures

1 à 8 = numéros des dents



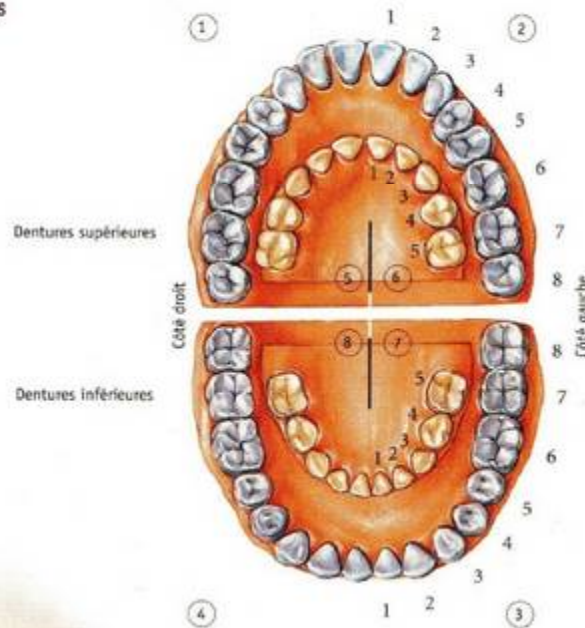

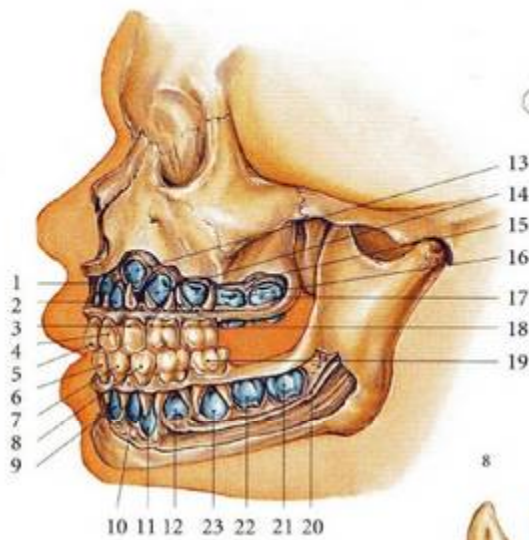

► Âges d'éruption des dents : dents
déciduales en mois (blanc) et dents
permanentes en années (bleu)



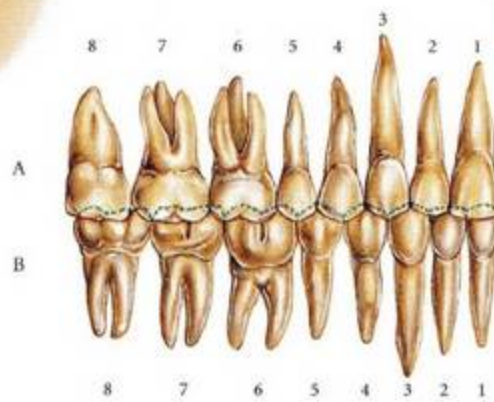

► Occlusion engrenante. Dents permanentes

Dictionnaire d'Anatomie.**APPAREIL DIGESTIF.****Configuration générale de l'appareil digestif. (vue antérieure).**

1. cavité orale.
2. pharynx.
3. lig. falciforme.
4. foie.
5. vésicule biliaire.
6. duodénum.
7. pancréas.
8. colon ascendant.
9. caecum.
10. appendice vermiforme.
11. langue.
12. larynx.
13. trachée.
14. aorte thoracique.
15. œsophage.
16. diaphragme.
17. estomac.
18. rate.
19. tronc cœliaque.
20. colon transverse.
21. jéjunum.
22. colon descendant.
23. iléum.
24. colon sigmoïde.
25. rectum.

APPAREIL DIGESTIF

▼ Configuration générale de l'appareil digestif (vue antérieure)



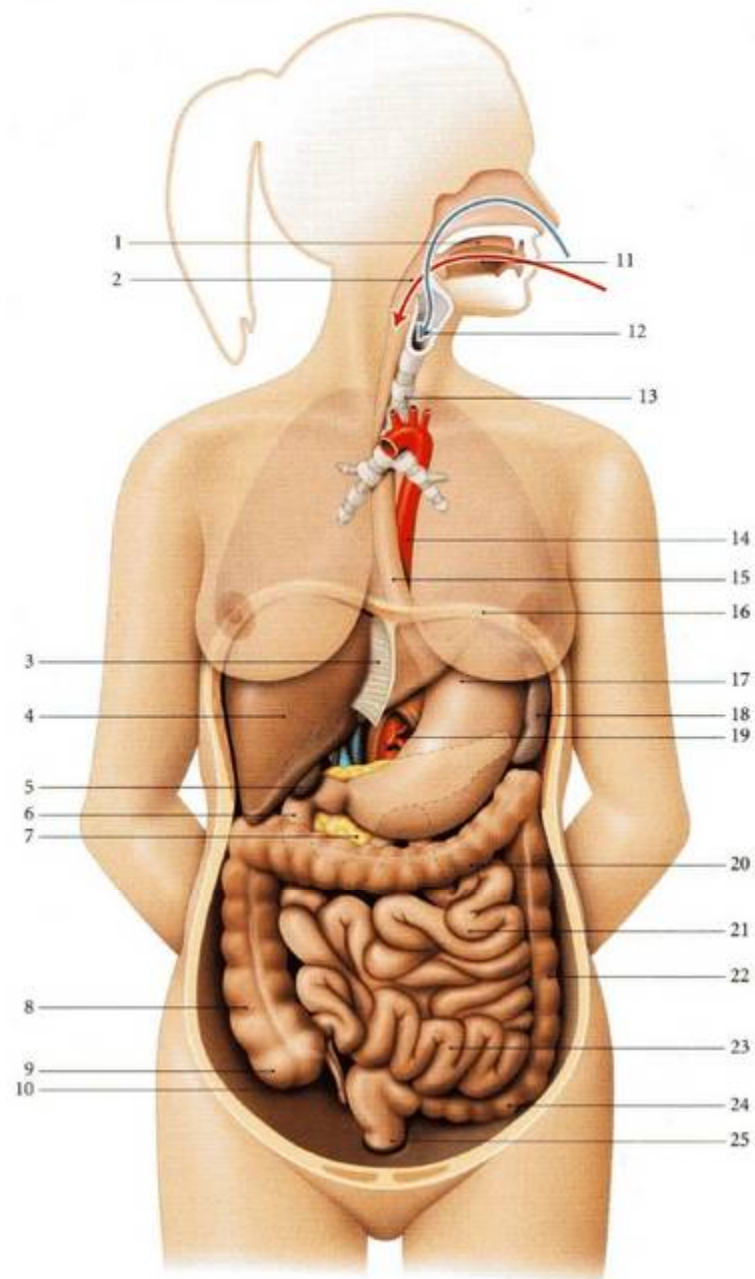

Dictionnaire d'Anatomie.**APPAREIL DIGESTIF.**

Structure de l'estomac. (vue antérieure - avec résection de la région gastro-duodénale).

- | | |
|--|---------------------------|
| 1. cardia. | 10. fundus de l'estomac. |
| 2. petite courbure. | 11. séreuse. |
| 3. sphincter pylorique. | 12. couche longitudinale. |
| 4. partie mobile du duodénum. (bulbe duodénal radiologique). | 13. couche circulaire. |
| 5. orifice pylorique. | 14. fibres obliques. |
| 6. duodénum (partie descendante). | 15. muqueuse. |
| 7. canal pylorique. | 16. grande courbure. |
| 8. œsophage. | 17. plis longitudinaux. |
| 9. incisure cardiale. | 18. antre pylorique. |

Structure du colon.

- | | |
|--|--|
| 1. angle colique droit. | 10. muqueuse. |
| 2. colon ascendant. | 11. séreuse. |
| 3. appendice épiploïque. | 12. sous muqueuse. |
| 4. ténia du colon. | 13. couche circulaire. |
| 5. orifice iléo-caecal. | 14. couche longitudinale. |
| 6. frein post. de la valve iléo-caecale. | 15. iléum. |
| 7. caecum. | 16. méso-appendice. |
| 8. haustration du colon. | 17. appendice vermiforme. |
| 9. mésocôlon transverse. | 18. orifice de l'appendice vermiforme. |

APPAREIL DIGESTIF



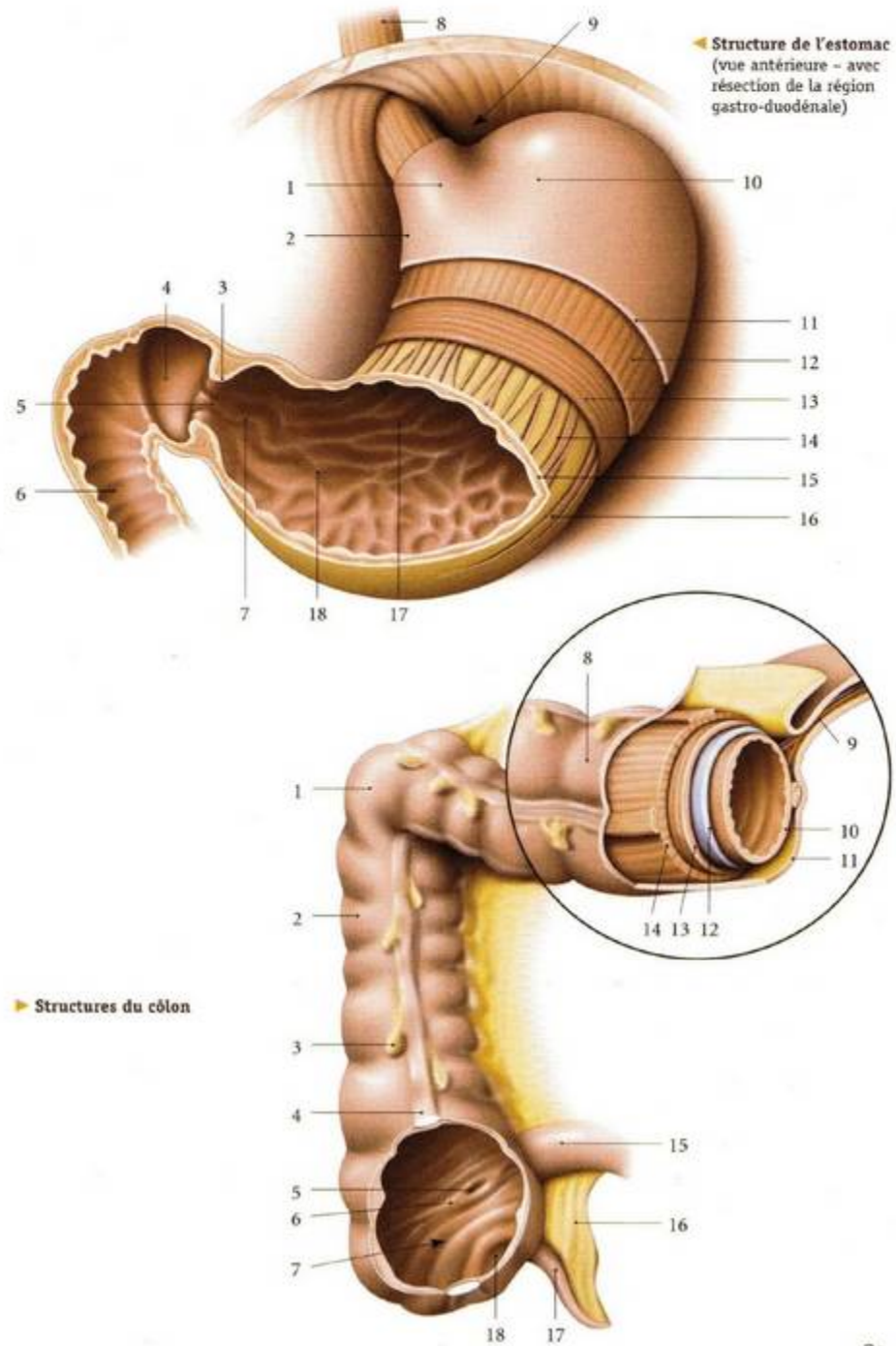

Dictionnaire d'Anatomie.

APPAREIL DIGESTIF.

Région supramésocolique.

A. vers la bourse omentale.

B. récessus hépatorénal.

- | | |
|----------------------------------|---------------------------------------|
| 1. diaphragme. | 11. fundus de l'estomac. |
| 2. lig. falciforme. | 12. rate. |
| 3. lig. rond du foie. | 13. œsophage abdominal. |
| 4. lobe droit du foie. | 14. corps d l'estomac. |
| 5. vésicule biliaire. | 15. petit omentum. |
| 6. angle duodénale sup. | 16. partie pylorique de l'estomac. |
| 7. rein droit. | 17. angle colique gauche. |
| 8. angle colique droit. | 18. colon transverse recouvert par le |
| 9. gouttière paracolique droite. | grand omentum. |
| 10. lobe gauche du foie. | |

Bourse omentale (avec résection de l'estomac et du petit omentum).

- | | |
|-------------------------------------|---------------------------------------|
| 1. diaphragme. | 11. grand omentum. |
| 2. lig. falciforme du foie. | 12. lobe droit du foie. |
| 3. vestibule de la bourse omentale. | 13. vésicule biliaire. |
| 4. lobe gauche du foie. | 14. lig. gastroduodéal (et v. porte). |
| 5. œsophage. | 15. pli hépato-pancréatique. |
| 6. rate. | 16. partie sup. du duodénum. |
| 7. pli gastro-pancréatique. | 17. rein droit. |
| 8. bourse omentale. | 18. lig. duodéno-colique. |
| 9. pancréas. | 19. angle colique gauche. |
| 10. mésocôlon transverse. | |

APPAREIL DIGESTIF



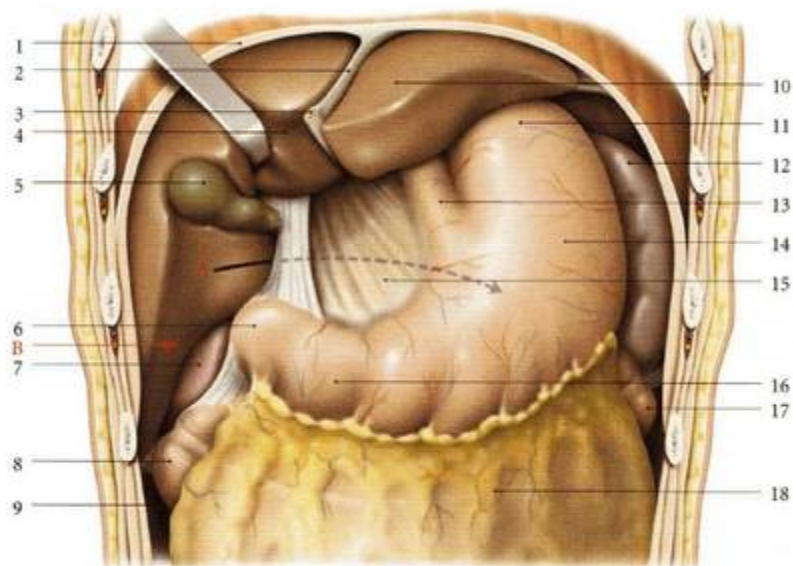

▲ Région supramésocolique



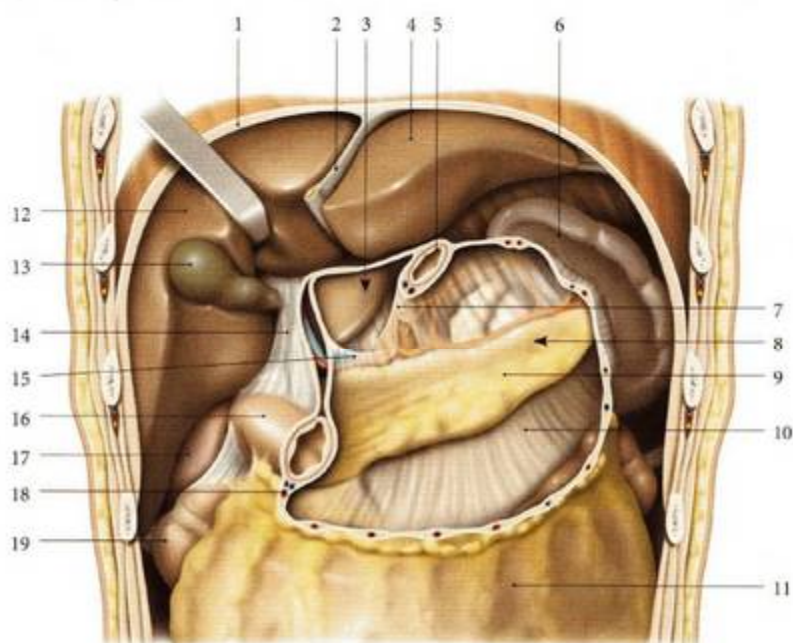

▲ Bourse omentale (avec résection de l'estomac et du petit omentum)

Dictionnaire d'Anatomie.

APPAREIL DIGESTIF.

Foie (vue postéro-inférieure).

1. lig triangulaire gauche.
2. lig. falciforme.
3. lobe caudé.
4. diaphragme.
5. v. cave inf. et son lig.
6. empreinte surrénale.
7. ligament triangulaire droit.
8. processus caudé.
9. empreinte rénale.
10. empreinte colique.
11. fissure du conduit veineux.
12. empreinte gastrique.
13. processus papillaire.
14. v. porte et a. hépatique.
15. tubercule omental.
16. conduit hépatique commun.
17. lig. rond.
18. lobe carré.
19. vésicule biliaire.
20. empreinte duodénale.

Structure du tissu hépatique.

1. r. d'une v. hépatique.
2. v. sublobulaire.
3. v. centrale.
4. hépatocytes d'une lame hépatique.
5. v. sinusoïde.
6. canicules biliaires.
7. lobule hépatique.
8. ductule biliaire.
9. v. interlobulaire. a.
10. interlobulaire.
11. v. lymphatique.
12. capsule fibreuse périvasculaire.
13. r. de la v. porte.
14. espace périsinusoïdien.
15. lames hépatiques.
16. canal portal.



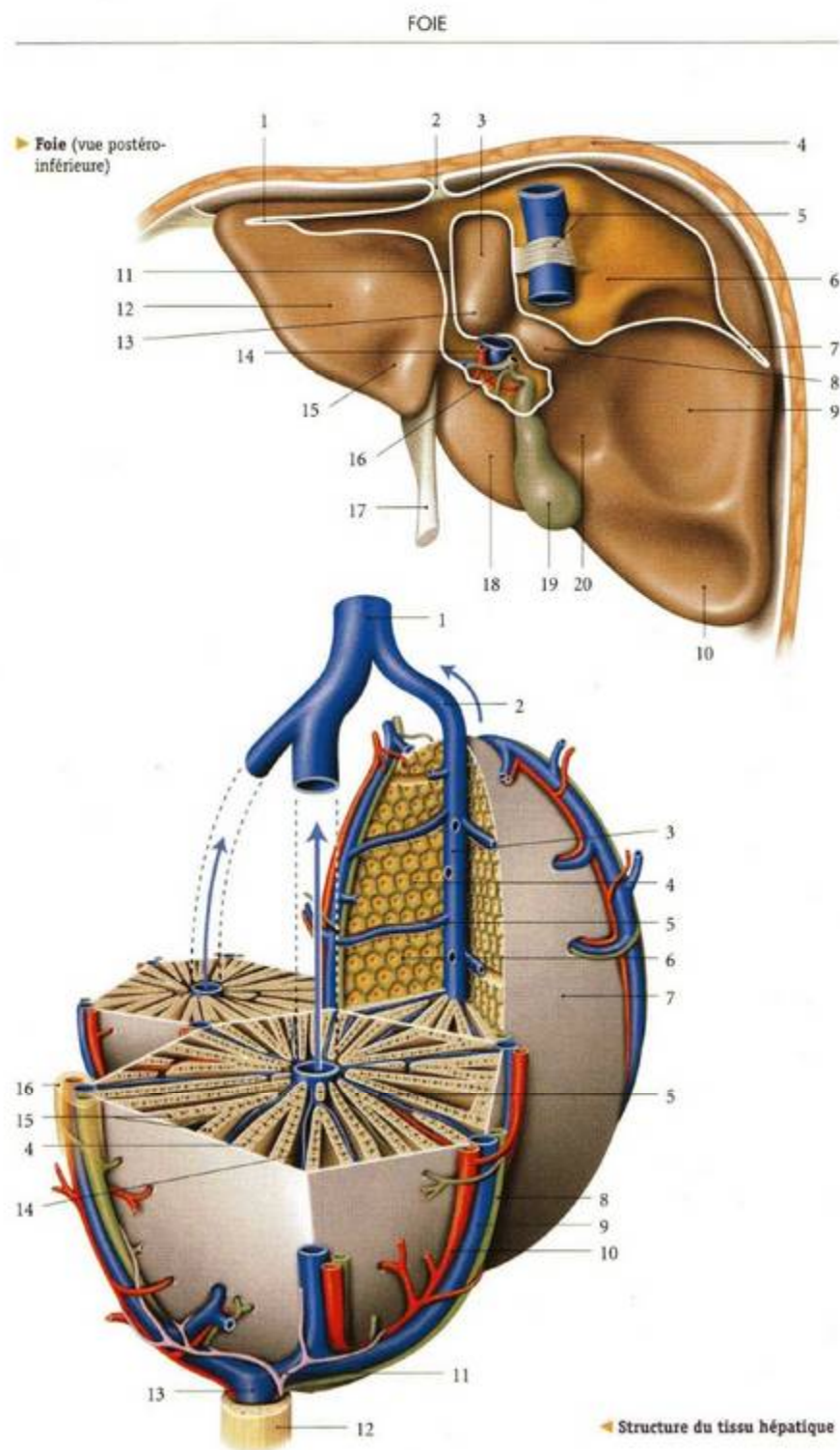

Dictionnaire d'Anatomie.

APPAREIL DIGESTIF.

Vaisseaux intrahépatiques (distribution segmentaire).

1. v. hépatique moyenne.
2. v. hépatique droite.
3. v. cave inf.
4. v. hépatique gauche.
5. v. hépatique accessoire.
6. pédicule du lobe caudé.
7. fissure hépatique gauche.
8. a. du segment latéral.
9. branche portale gauche.
10. lig. rond du foie.
11. pédicule du segment médial.
12. a. hépatique propre.
13. v. porte.
14. conduit hépatique.
15. branche portale droite.
16. vésicule biliaire.
17. pédicule du segment ant .
18. pédicule du segment post.

Segments hépatiques éclatés : veines segmentaires hépatiques et portales.

4a et 4b : segments accessoires du secteur 4.

A. fissure principale.

B. fissure droite.

C. fissure gauche (ombilicale).

1. v. hépatique droite.
2. v. cave inf.
3. v. hépatique moyenne.
4. v. hépatique gauche.
5. lobe caudé (segment 1).
6. partie ombilicale de la branche portale gauche.
7. lig rond du foie.
8. partie transverse de la branche portale gauche.
9. branche portale gauche.
10. branche portale droite.
11. branche portale post .droite.



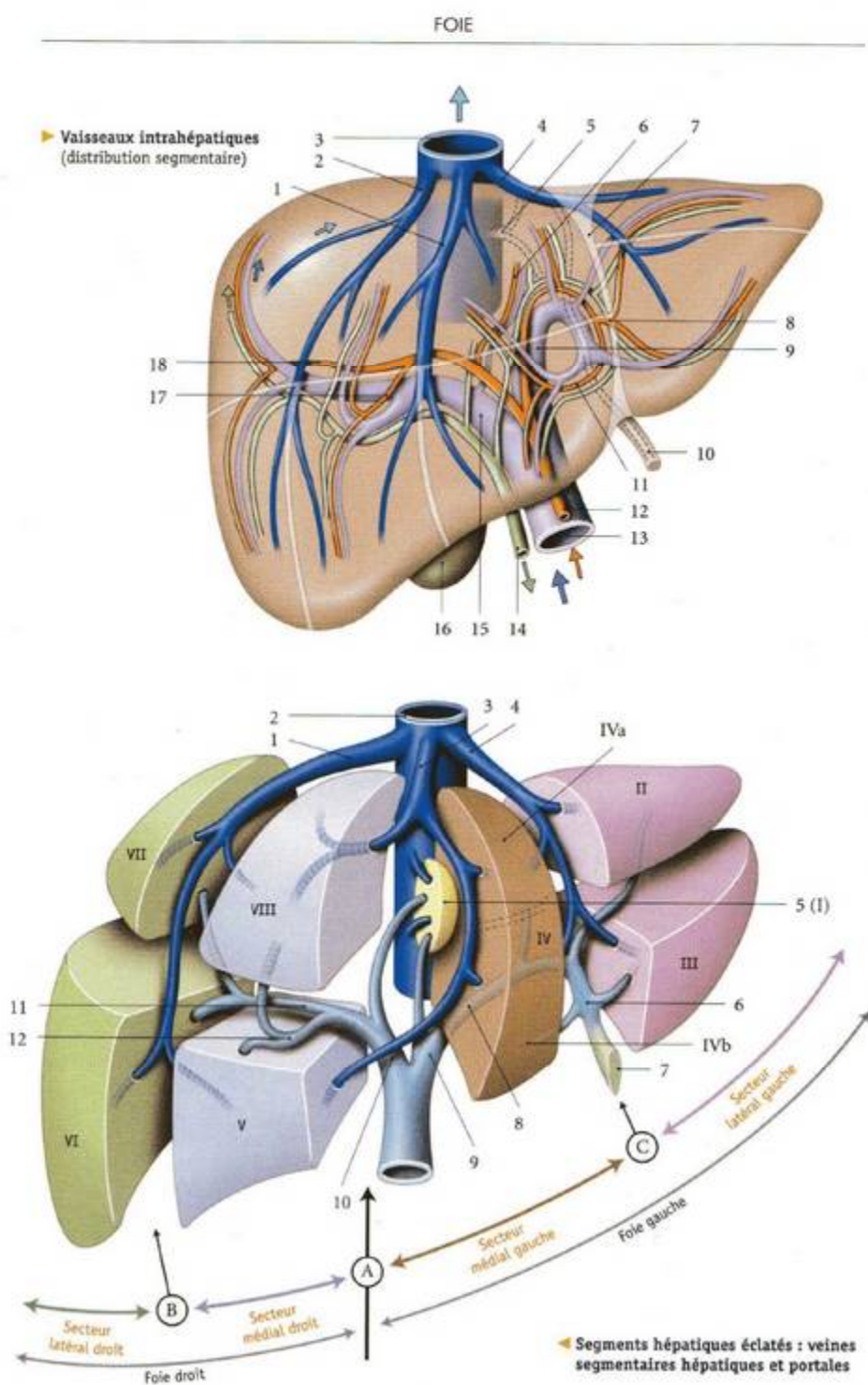

PANCRÉAS ET VOIES BILIAIRES

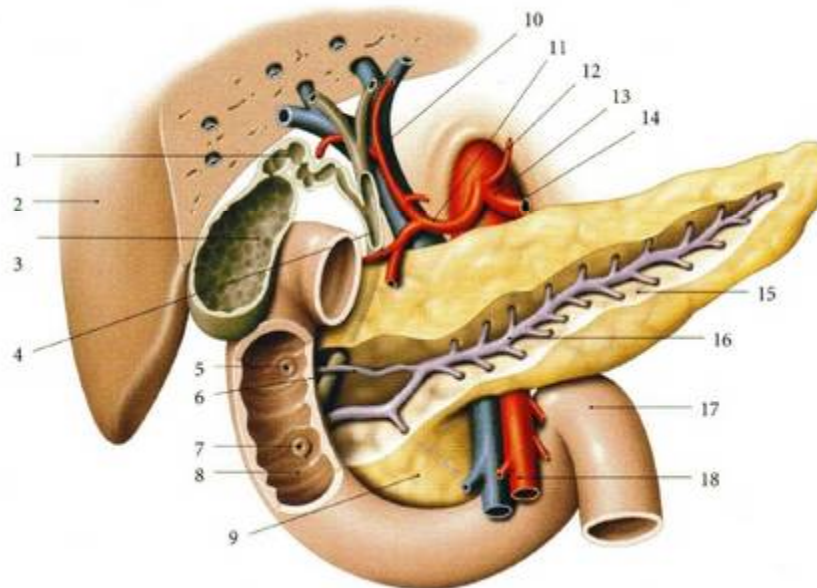

▲ Conduit cholédoque et conduit pancréatique

- | | | |
|------------------------------------|--|---------------------------------|
| 1. conduit cystique | 8. duodénum (partie descendante ouverte) | 14. a. splénique (liénale) |
| 2. foie | 9. processus unciné | 15. pancréas |
| 3. vésicule biliaire | 10. a. hépatique propre | 16. conduit pancréatique |
| 4. conduit cholédoque | 11. a. hépatique commune | 17. angle duodéno-jéjunal |
| 5. papille duodénale mineure | 12. a. gastrique gauche | 18. a. et v. mésentériques sup. |
| 6. conduit pancréatique accessoire | 13. tronc cœliaque | |
| 7. papille duodénale majeure | | |

► Ampoule et sphincter hépto-pancréatique (coupe chanfreinée)

1. conduit cholédoque
2. pancréas
3. conduit pancréatique
4. sphincter du conduit cholédoque
5. sphincter du conduit pancréatique
6. sphincter de l'ampoule hépto-pancréatique
7. ampoule hépto-pancréatique
8. partie descendante du duodénum
9. couche musculaire circulaire
10. couche musculaire longitudinale
11. muqueuse
12. plis circulaires
13. pli longitudinal du duodénum
14. papille duodénale majeure



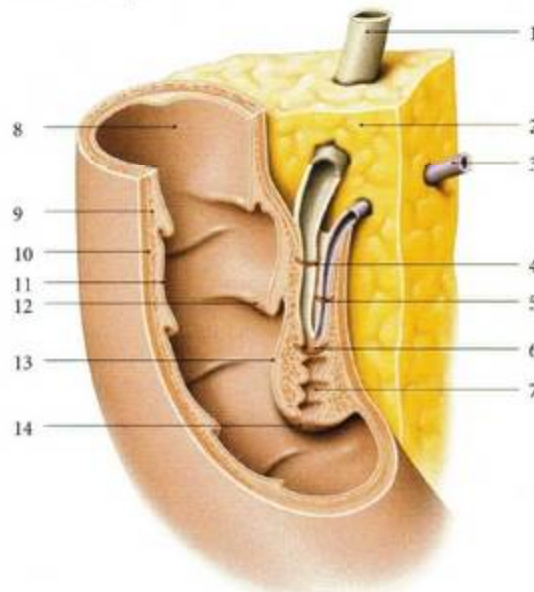

PANCRÉAS ET VOIES BILIAIRES



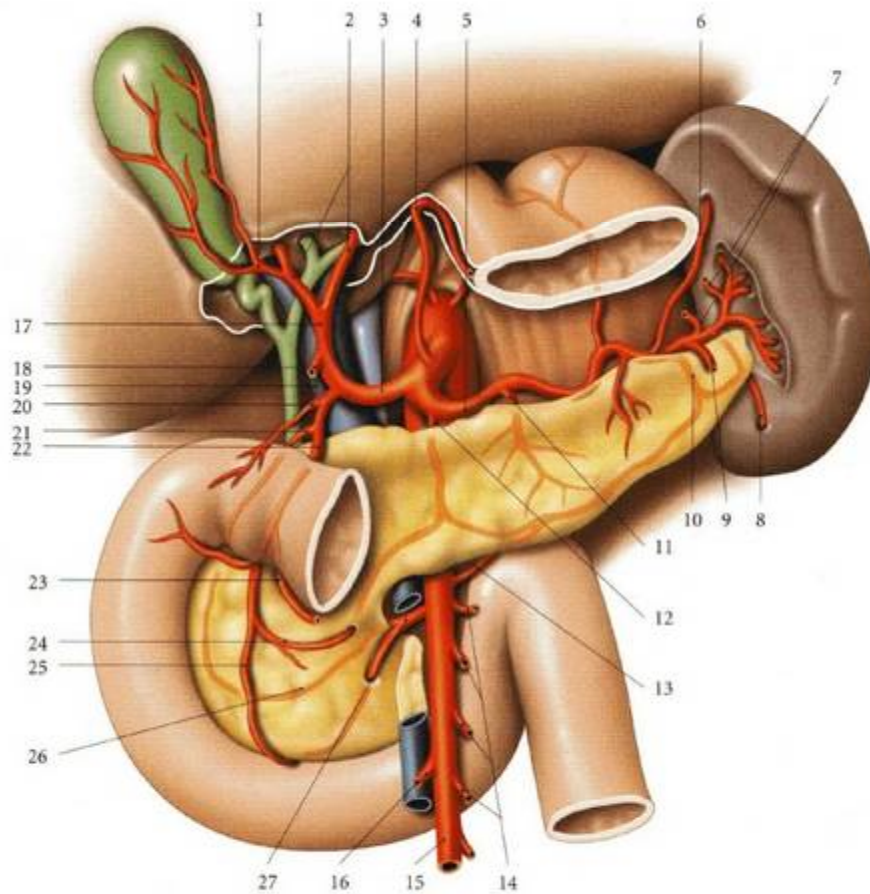

▲ Tronc coélique et artères du pancréas

- | | |
|-----------------------------------|---|
| 1. a. cystique | 15. a. mésentérique sup. |
| 2. rr. hépatiques droit et gauche | 16. a. colique droite |
| 3. a. hépatique commune | 17. a. hépatique propre |
| 4. a. gastrique gauche | 18. a. gastrique droite |
| 5. a. splénique (liénale) | 19. v. porte |
| 6. a. polaire sup. | 20. a. supraduodénale |
| 7. aa. courtes de l'estomac | 21. a. pancréatico-duodénale supéro-post. |
| 8. a. polaire inf. | 22. a. gastro-duodénale |
| 9. a. gastro-épiploïque gauche | 23. a. gastro-épiploïque droite |
| 10. a. de la queue du pancréas | 24. a. pancréatico-duodénale supéro-ant. |
| 11. a. grande pancréatique | 25. a. pancréatico-duodénale inféro-ant. |
| 12. a. pancréatique dorsale | 26. a. pancréatico-duodénale inféro-post. |
| 13. a. pancréatique inf. | 27. a. pancréatico-duodénale inf. |
| 14. aa. iléales et jéjunales | |

REIN

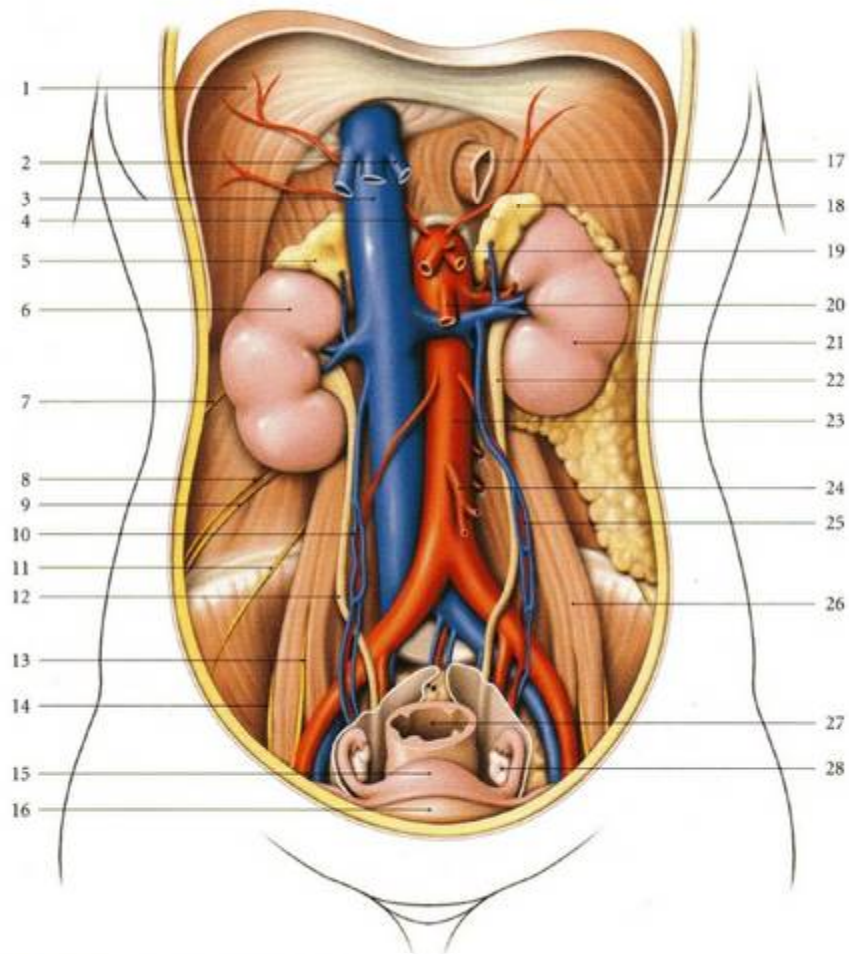

▲ Reins *in situ* (exérèse des viscères digestifs)

- | | |
|------------------------------------|--------------------------------------|
| 1. diaphragme | 15. utérus |
| 2. vv. hépatiques | 16. vessie |
| 3. v. cave inf. | 17. œsophage |
| 4. a. phrénique inf. droite | 18. glande surrénale gauche |
| 5. glande surrénale droite | 19. tronc coélaque |
| 6. rein droit | 20. a. mésentérique sup. |
| 7. n. subcostal | 21. rein gauche |
| 8. n. ilio-hypogastrique | 22. urètre gauche |
| 9. n. ilio-inguinal | 23. aorte abdominale |
| 10. a. et v. ovariennes droites | 24. a. mésentérique inf. |
| 11. n. cutané latéral de la cuisse | 25. a. et v. ovariennes gauches |
| 12. urètre droit | 26. m. grand psoas |
| 13. n. génito-fémoral | 27. rectum |
| 14. n. fémoral | 28. ovaire et trompe utérine gauches |

REIN

► Segments du rein éclaté
(vue antérieure schématique)

1. segment sup.
2. segment post.
3. a. rénale
4. segment antéro-sup.
5. segment antéro-inf.
6. segment inf.



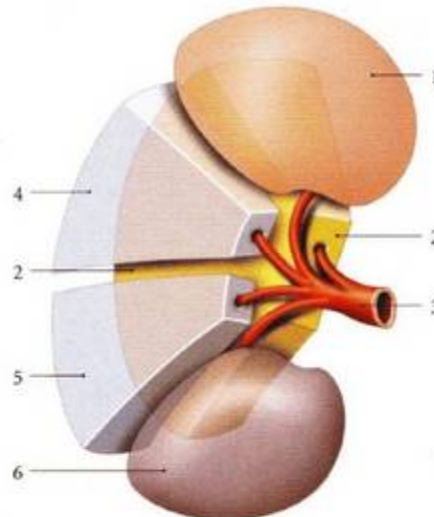

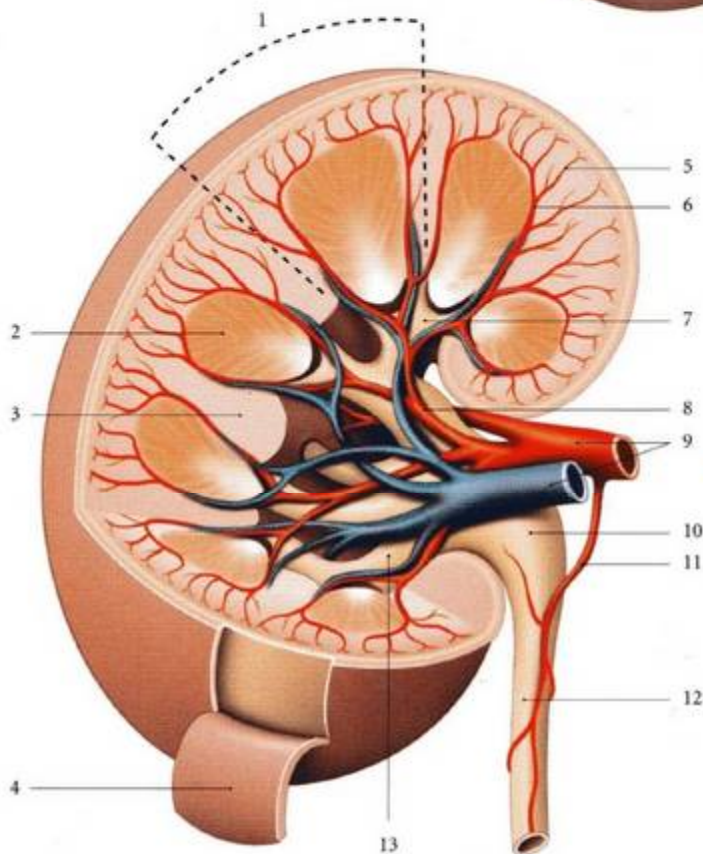

► Structure et artères
intrarénales

1. lobe rénal
2. lobule rénal
3. pyramide rénale
4. capsule fibreuse
5. artériole
interlobulaire
6. a. interlobaire
7. petit calice
8. a. segmentaire
9. a. et v. rénales
10. pelvis rénal
11. a. urétérique
antéro-sup.
12. uretère
13. grand calice

Dictionnaire d'Anatomie.

APPAREIL DIGESTIF.

Vaisseaux du parenchyme rénal.

- A. capsule fibreuse.
- B. zone périphérique du cortex.
- C. zone juxta médullaire du cortex.
- D. cortex.
- E. médulla.
- F. aire criblée.

- | | |
|-------------------------------|---------------------------------|
| 1. vv. stellaires. | 9. tubule rénal collecteur. |
| 2. a. et v. interlobaires. | 10. plexus capillaire cortical. |
| 3. corpuscule rénal. | 11. partie contournée. |
| 4. a. glomérulaire afférente. | 12. partie radiée. |
| 5. artériole droite. | 13. a. et v. arquées. |
| 6. veinule droite. | 14. anse du néphron. |
| 7. artériole interlobulaire. | 15. pyramide rénale. |
| 8. v. interlobulaire. | |

Néphron (vascularisation).

- | | |
|-------------------------------------|--------------------------------------|
| 1. tubule contourné distal. | 11. réseau capillaire péritubulaire. |
| 2. artériole efférente. | 12. v. interlobulaire. |
| 3. tubule droit distal. | 13. corpuscule rénal. |
| 4. tubule droit proximal. | 14. artériole afférente. |
| 5. réseau capillaire péritubulaire. | 15. artériole intralobulaire. |
| 6. tubule collecteur. | 16. artériole interlobulaire. |
| 7. anse du néphron. | 17. veinule corticale profonde. |
| 8. artérioles droites. | 18. artériole arquée. |
| 9. veinule intralobulaire. | 19. veinules arquées. |
| 10. tubule contourné proximal. | 20. veinule droite. |

Corpuscule rénal (coupe longitudinale).

- 1. tubule contourné distal.
- 2. cellules juxtaglomérulaires.
- 3. artériole afférente.
- 4. cellule mésangiale.
- 5. réseau capillaire glomérulaire
- 6. capsule du glomérule.
- 7. podocyte.
- 8. tubule proximal.
- 9. membrane basale.
- 10. artériole efférente.

REIN



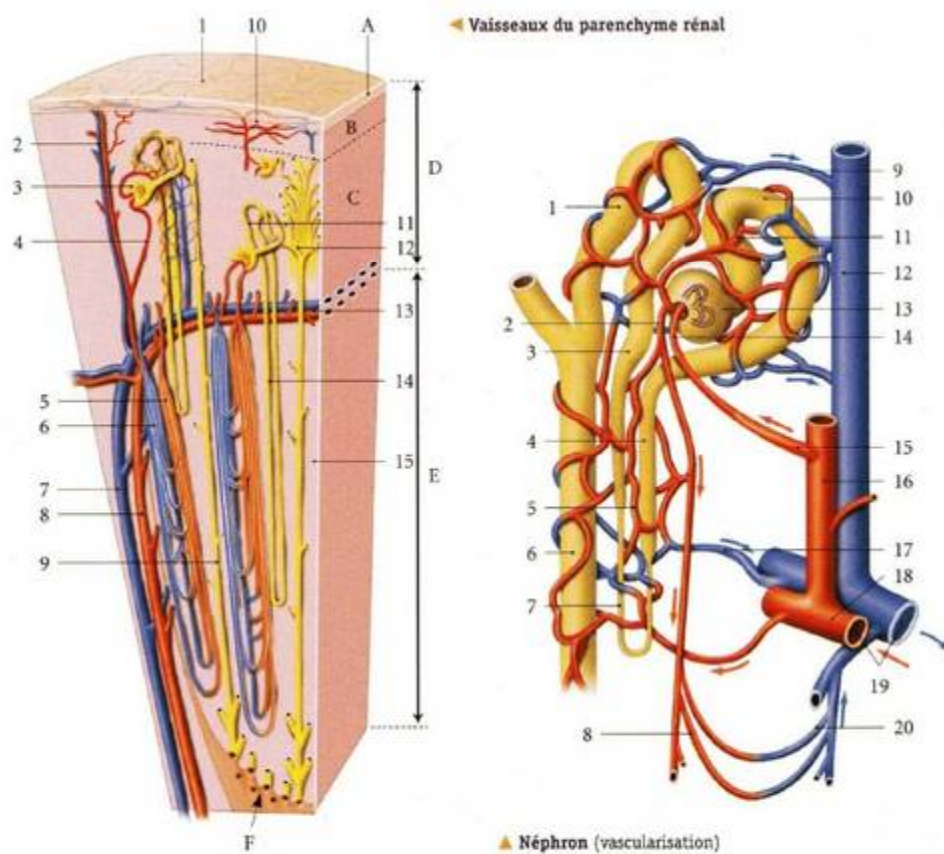

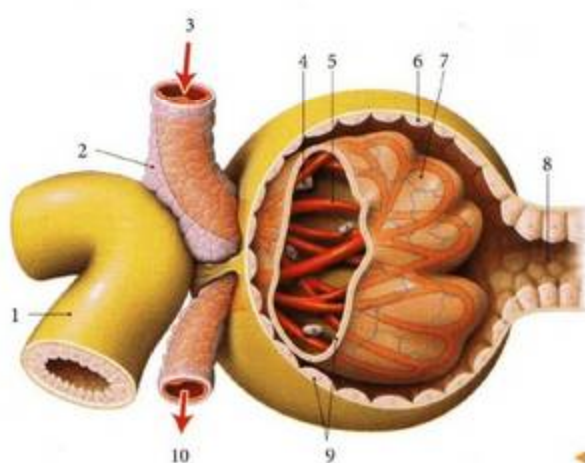

▼ Corpuscule rénal (coupe longitudinale)

Dictionnaire d'Anatomie.

APPAREIL GENITAL MASCULIN.

Organes pelviens et périnéaux chez l'homme.

(coupe parasagittale - vue latérale du testicule gauche)

- | | |
|--|---|
| 1. a. et v. iliaques externes. | 17. rectum. |
| 2. colon sigmoïde. | 18. ampoule du conduit déférent. |
| 3. péritoine vésical relevé. | 19. septum recto-vésical. |
| 4. lig. inguinal. | 20. prostate. |
| 5. conduit déférent. | 21. m. releveur de l'anus. |
| 6. lig suspenseur du pénis. | 22. corps et lig. ano-coccygiens. |
| 7. espace rétropubien. | 23. sphincter externe de l'anus. |
| 8. corps caverneux, m. ischio caverneux. | 24. corps périnéal. |
| 9. corps spongieux. | 25. m. transverse profond, glande bulbo-urétrale. |
| 10. fascia pénien profond. | 26. m. bulbo-spongieux. |
| 11. fascia pénien superficiel. | 27. vagin. |
| 12. gland. | 28. fascia spermatique interne. |
| 13. prépuce. | 29. fascia spermatique superficiel. |
| 14. espace rétrorectal. | 30. testicule. |
| 15. urètre. | 31. épидидyme |
| 16. glande séminale. | |

Organes génitaux internes masculins.

(vue postérieure)

- | | |
|--------------------------------|---|
| 1. lig .ombilical médian | 6. prostate |
| 2. conduit déférent | 7. glande bulbo-urétrale |
| 3. urètre. | 8. vessie |
| 4. glande séminale | 9. cul de sac recto-vésical |
| 5. ampoule du conduit déférent | 10. fascia sup. du diaphragme uro-génital |

Scrotum et cordon spermatique gauches ouverts.

(vue latérale)

- | | |
|---|---|
| 1. dos du pénis. | 12. conduit déférent, vaisseaux du testicule et du déférent |
| 2. tête de l'épididyme. | 13. li. épидидymaire sup |
| 3. appendice de l'épididyme. | 14. appendice du testicule |
| 4. gland du pénis | 15. corps de l'épididyme |
| 5. prépuce | 16. vaginale du testicule ouverte |
| 6. lig. scrotal | 17. lig. épидидymaire inf |
| 7. pubis | 18. testicule |
| 8. r. scrotal (n. génito-fémoral) | 19. queue de l'épididyme |
| 9. fascia spermatique externe | 20. peau du scrotum |
| 10. fascia crémastérique (m. crémaster) | |
| 11. fascia spermatique interne | |

APPAREIL GÉNITAL MASCULIN



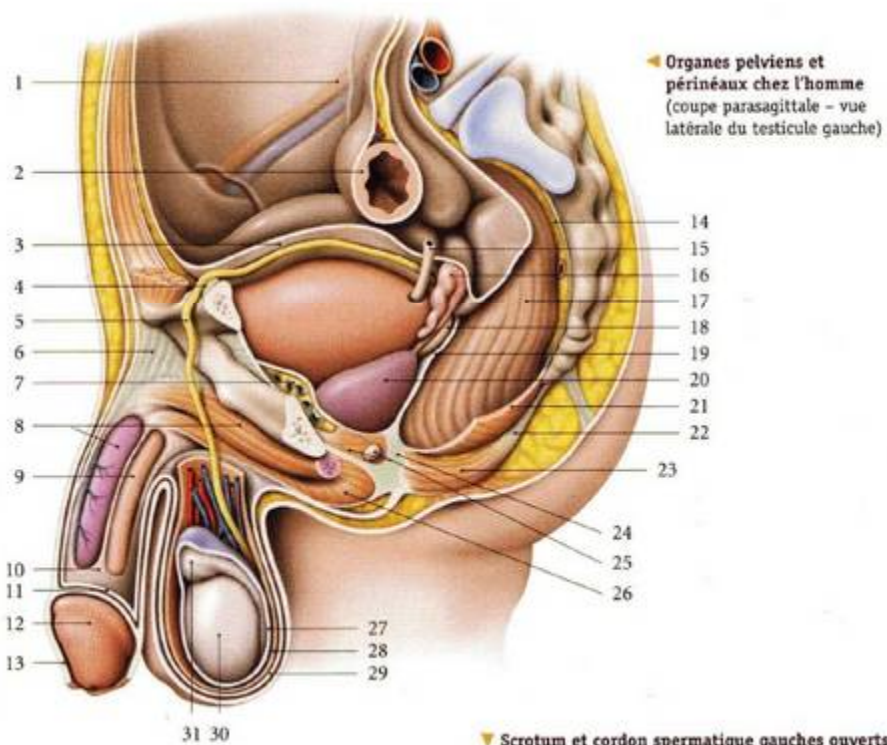

▼ **Scrotum et cordon spermatique gauches ouverts**
(vue latérale)

▼ **Organes génitaux internes masculins**
(vue postérieure)



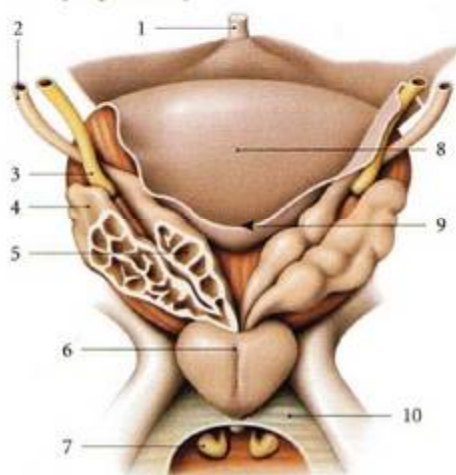

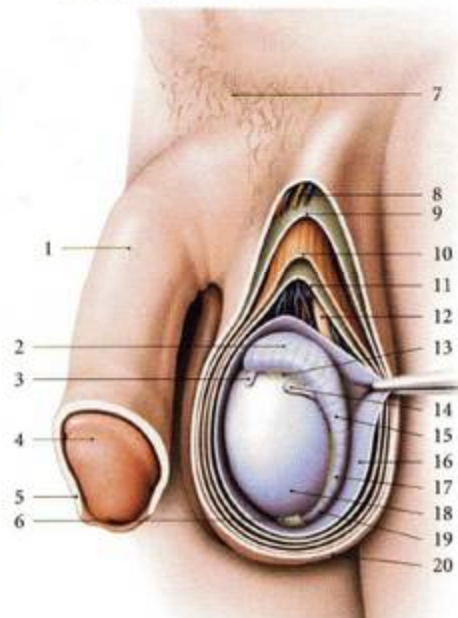

Dictionnaire d'Anatomie.

APPAREIL GENITAL MASCULIN.

Périnée masculin.

(vue en position dorso-périnéale)

- | | |
|---------------------------|---------------------------|
| 1. frein du prépuce | 6. tubérosité ischiatique |
| 2. couronne du gland | 7. anus |
| 3. face urétrale du pénis | 8. coccyx |
| 4. scrotum | 9. périnée anal |
| 5. raphé du scrotum | 10. périnée uro-génital. |

Organes génitaux externes et périnée masculins (vaisseaux et nerfs).

A. fosse ischio-rectale.

- | | |
|--|---|
| 1. testicule, fascia spermatique externe | 11. m. ischio-caverneux |
| 2. fascia lata | 12. m. bulbo-spongieux |
| 3. fascia superficiel du périnée réséqué | 13. fascia inf. du diaphragme uro-génital
(membrane périnéale) |
| 4. a. et n. périnéaux superficiels | 14. m ; transverse superficiel |
| 5. a. et n. périnéaux profonds | 15. r. périnéal du n. cutané post de la
cuisse |
| 6. a. pudendale interne et n. pudental | 16. m. sphincter externe de l'an |
| 7. a. et n. rectaux inf. | 17. n. clunial inf. |
| 8. fascia glutéal, m. grand fessier | 18. corps et lig. ano-coccygiens |
| 9. septum scrotal | |
| 10. rr. scrotaux post | |

Corps érectiles du pénis individualisés

A. vue inférieure

B. vue latérale (constitution)

a. corps spongieux

b. corps caverneux

- | | |
|---|---------------------------------|
| 1. gland du pénis | 7. corps et lig. ano-coccygiens |
| 2. branche ischio-pubienne | 8. pilier du pénis |
| 3. fascia inf. du diaphragme uro-
génital (membrane périnéale) | 9. corps périnéal |
| 4. m. transverse superficiel | 10. anus |
| 5. m. élévateur de l'an | 11. m. grand fessier |
| 6. m. sphincter externe de l'an | 12. urètre |
| | 13. glandes bulbo-urétrales |

APPAREIL GÉNITAL MASCULIN



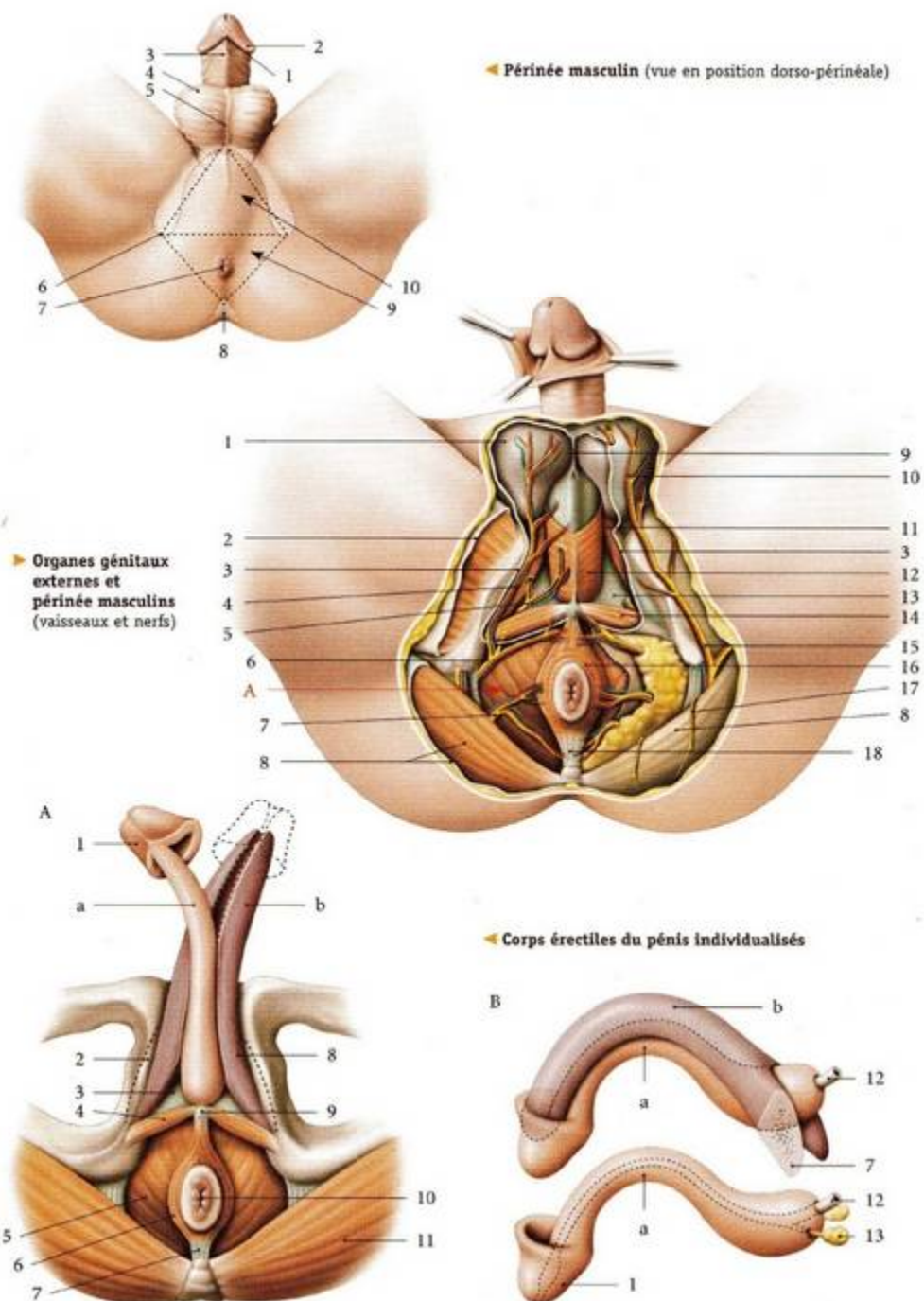

Dictionnaire d'Anatomie.

APPAREIL GENITAL FEMININ.

Organes pelviens et périnéaux chez la femme.

(coupe parasagittale gauche)

- | | |
|--|---|
| 1. ovaire récliné | 15. espace rétrorectal |
| 2. pli du lig. rond | 16. corps de l'utérus |
| 3. uretère | 17. cul de sac recto-utérin |
| 4. vessie | 18. rectum |
| 5. espace rétropubien | 19. réticulum caudal |
| 6. clitoris | 20. m. élévateur de l'anus (faisceau pubo-rectal) |
| 7. sphincter de l'urètre | 21. lig. et m. ano-coccygiens (corps ano-coccygien) |
| 8. urètre | 22. m. sphincter externe de l'anus |
| 9. petite lèvre | 23. anus |
| 10. grande lèvre | 24. corps périnéal |
| 11. pli du lig. suspenseur de l'ovaire | 25. vagin |
| 12. pli de l'uretère | |
| 13. trompe utérine (infundibulum) | |
| 14. fossette ovarique | |

Organes génitaux internes de la femme.

(face postérieure des organes isolés)

- A. partie utérine de la trompe
- B. isthme de la trompe
- C. ampoule de la trompe
- D. infundibulum de la trompe

- | | |
|--------------------------------|-----------------------------|
| 1. cavité utérine | 9. appendice vésiculeux |
| 2. ostium utérin de la trompe | 10. ovaire |
| 3. lig. rond de l'utérus | 11. mésovarium |
| 4. cavité tubulaire | 12. uretère |
| 5. mésosalpinx | 13. lig. utéro-sacral |
| 6. ostium abdominal | 14. vagin |
| 7. lig. suspenseur de l'ovaire | 15. canal cervical |
| 8. frange ovarique | 16. lig. propre de l'ovaire |

APPAREIL GÉNITAL FÉMININ

▼ Organes pelviens et périnéaux chez la femme (coupe parasagittale gauche)



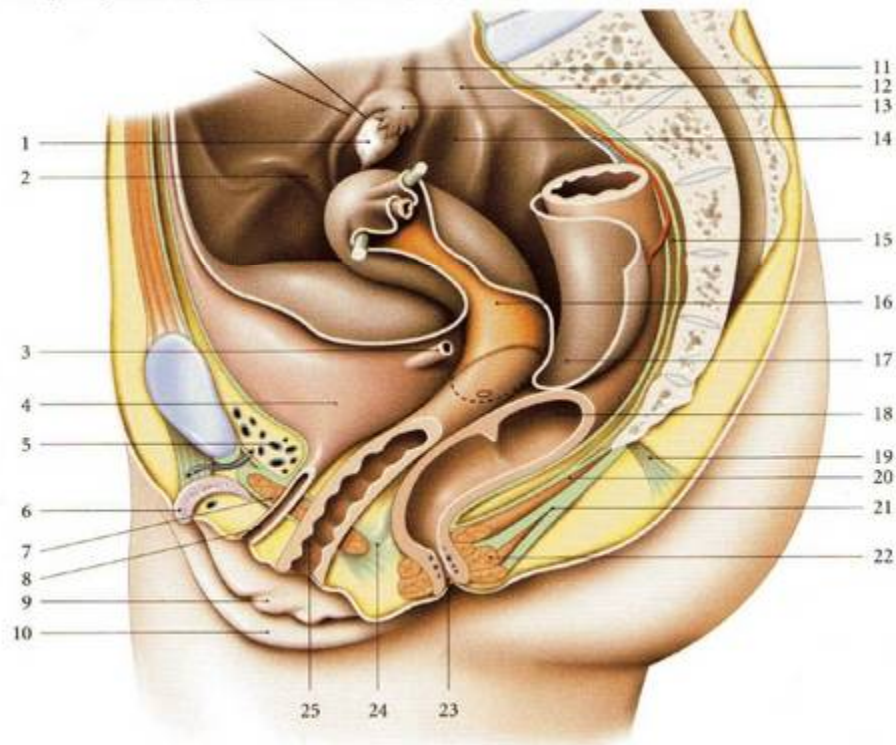

▼ Organes génitaux internes de la femme (face postérieure des organes isolés)



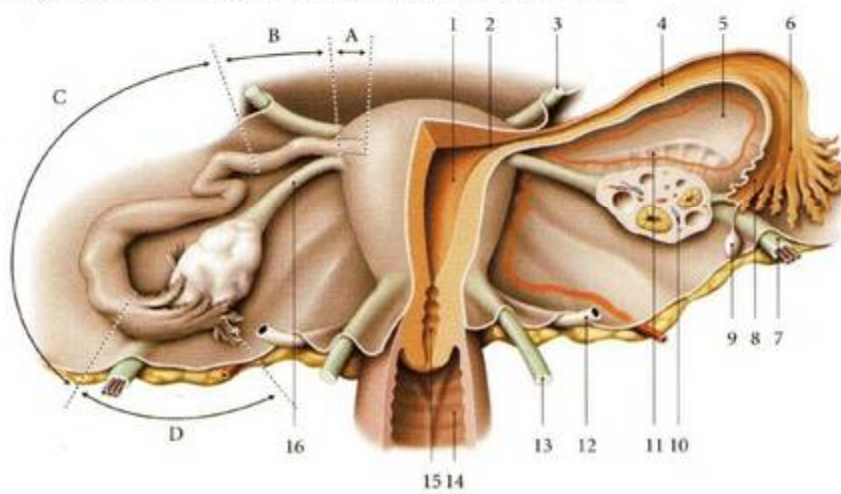

Dictionnaire d'Anatomie.

APPAREIL GENITAL FEMININ.

Périnée et organes génitaux féminins

(position gynécologique)

A. vestibule

a. partie urétrale

b. partie hyménéale

1. prépuce du clitoris
2. gland du clitoris
3. ostium externe de l'urètre
4. grande lèvre
5. orifice vaginal et hymen

6. petite lèvre
7. frein des lèvres et fosse vestibulaire du vagin
8. commissure post.des lèvres.
9. anus.

Vulve (lèvres écartées)

A. partie urétrale du vestibule

B. partie hyménéale du vestibule

1. mont du pubis
2. prépuce du clitoris
3. gland du clitoris
4. ostium externe du clitoris
5. carina urétrale du vagin
6. petite lèvre
7. sillon vestibulaire

8. hymen
9. grande lèvre
10. fossette du vestibule du vagin
11. frein des lèvres
12. commissure post des lèvres
13. anus
14. sillon interfessier

Hymen. Variations anatomiques

A. hymen semi-lunaire

B. hymen labié

C. hymen annulaire

D. hymen cribriforme

APPAREIL GÉNITAL FÉMININ

▼ Périnée et organes génitaux féminins (position gynécologique)



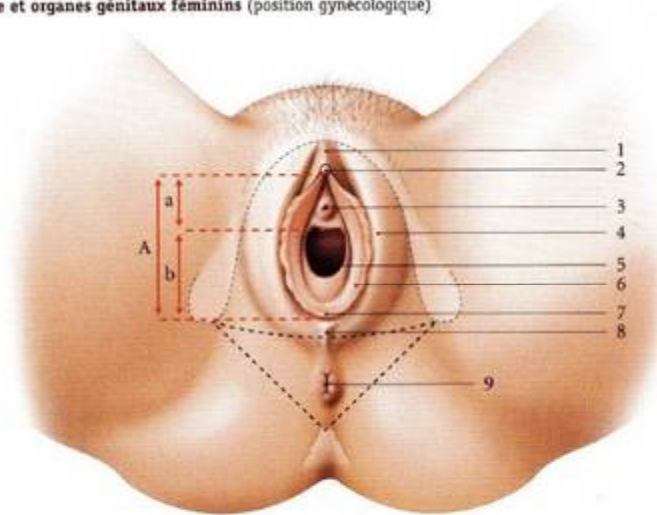

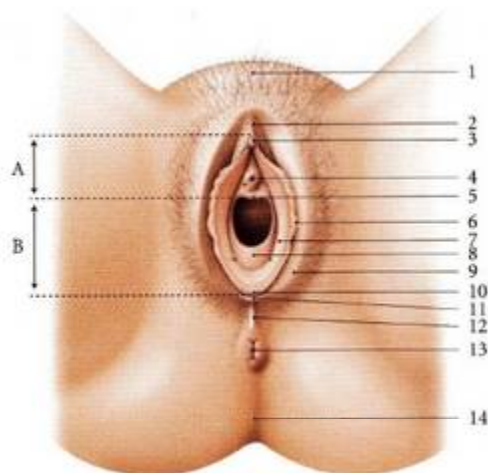

▲ Vulve (lèvres écartées)

▼ Hymen. Variations anatomiques



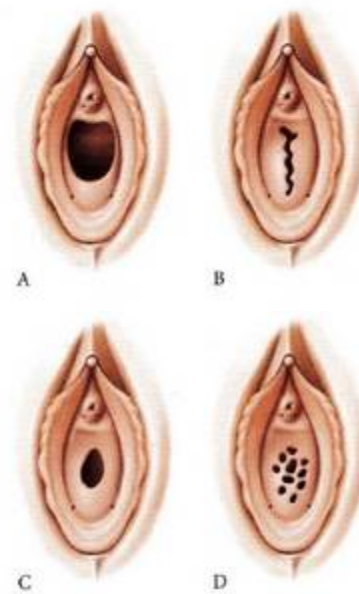

Dictionnaire d'Anatomie.

APPAREIL GENITAL FEMININ.

Périnée féminin (position gynécologique)

A. région sous cutanée

B. espace superficiel du périnée et fosse ischio-rectale

- | | |
|--|---|
| 1. gland du clitoris | 11. anus |
| 2. ostium externe de l'urètre | 12. m. ischio-caverneux |
| 3. a. , v. et n. périnéaux superficiels | 13. m. bulbo-spongieux |
| 4. orifice vaginal | 14. fascia inf. du diaphragme uro-génital
(membrane périnéale) |
| 5. r. périnéal du n. cutané post.de la
cuisse | 15. glande vestibulaire majeure. |
| 6. fascia superficiel du périnée | 16. a ; , v. et n. périnéaux profonds |
| 7. m. transverse superficiel | 17. a ; , v. et n. rectaux inf. |
| 8. m. grand fessier | 18. corps et lig. ano-coccygiens |
| 9. fosse ischio-rectale | 19. apex du coccyx |
| 10. corps périnéale | 20. m. sphincter externe de l'an |

Périnée uro-génital et corps érectiles féminins (vue inférieure)

A. espace superficiel du périnée

B. espace profond du périnée ouvert

- | | |
|--|---|
| 1. lig. suspenseur du clitoris | 8. glande vestibulaire majeure |
| 2. corps caverneux | 9. corps périnéal |
| 3. gland du clitoris | 10. anus et sphincter externe de l'an |
| 4. urètre | 11. m. compresseur de l'urètre |
| 5. fascia inf. du diaphragme uro-génital
(membrane périnéale) | 12. m. uréthro-vaginal |
| 6. bulbe vestibulaire | 13. fascia sup. du diaphragme uro-génital |
| 7. transverse superficiel | 14. m. transverse profond |
| | 15. vagin |

APPAREIL GÉNITAL FÉMININ

▼ Périnée féminin (position gynécologique)



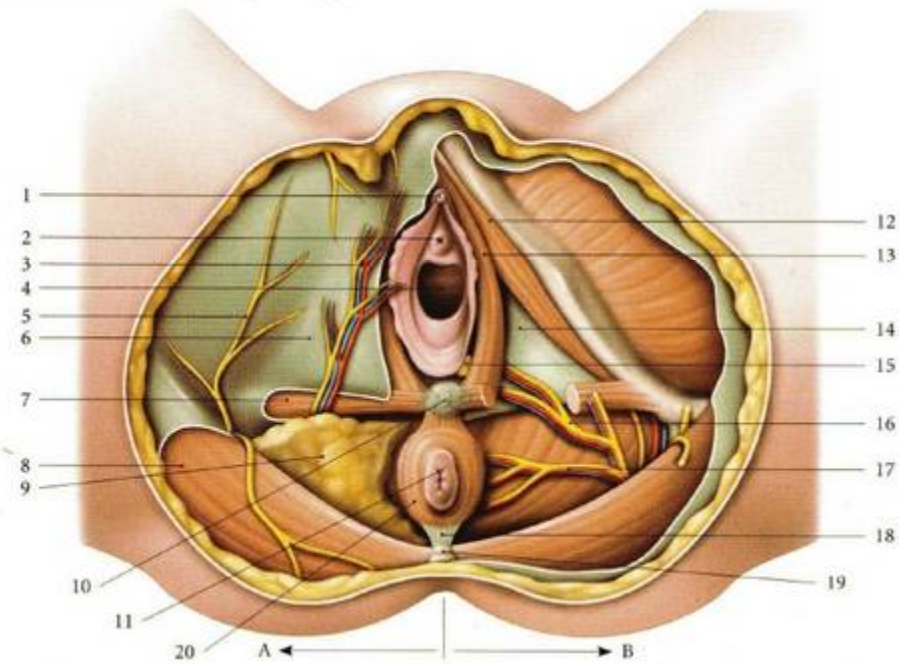

▼ Périnée uro-génital et corps érectiles féminins (vue inférieure)



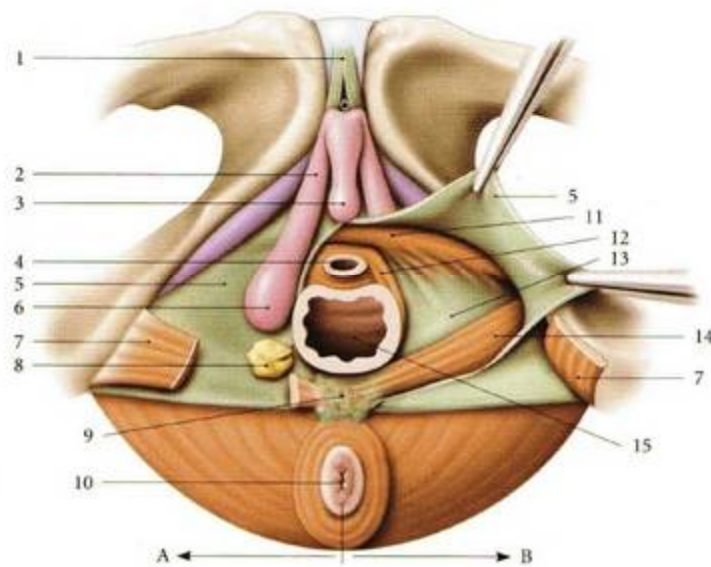

Dictionnaire d'Anatomie.

ANATOMIE DE LA COPULATION.

Direction du corps du pénis

- A. pénis flaccide
- B. et C pénis libre en érection
- D. pénis au court du coït

1. gland
2. corps du pénis
3. symphyse pubienne
4. membrane périnéale

Corps érectiles du pénis

(coupe transversale du pénis)

1. n . dorsal du pénis
2. corps caverneux
3. corps spongieux et urètre spongieux

Hémodynamique de l'érection

(coupe transversale schématique)

- A. phase flasque
- B. phase d'érection

1. sinus caverneux
2. a. hélicine
3. a. profonde du pénis
4. m. caverneux
5. m. caverneux
6. anastomose artério-veineuse
7. albuginée
8. v. circonflexe
9. vv. efférentes

ANATOMIE DE LA COPULATION

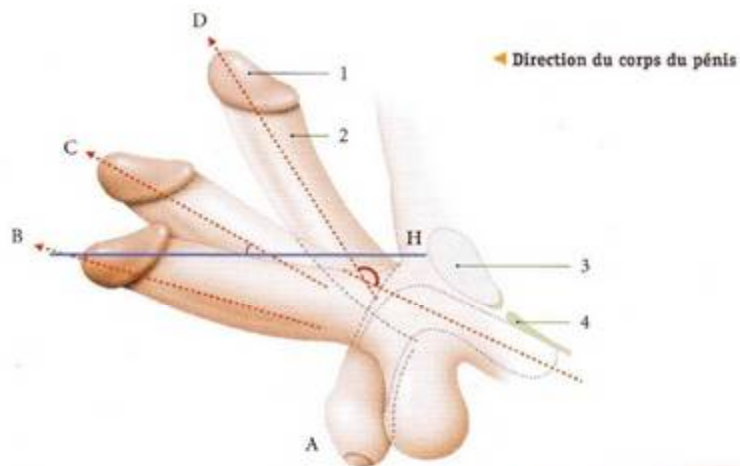

► Corps érectiles du pénis
(coupe transversale du pénis)



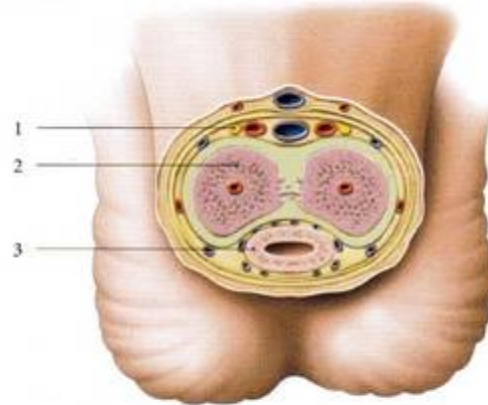

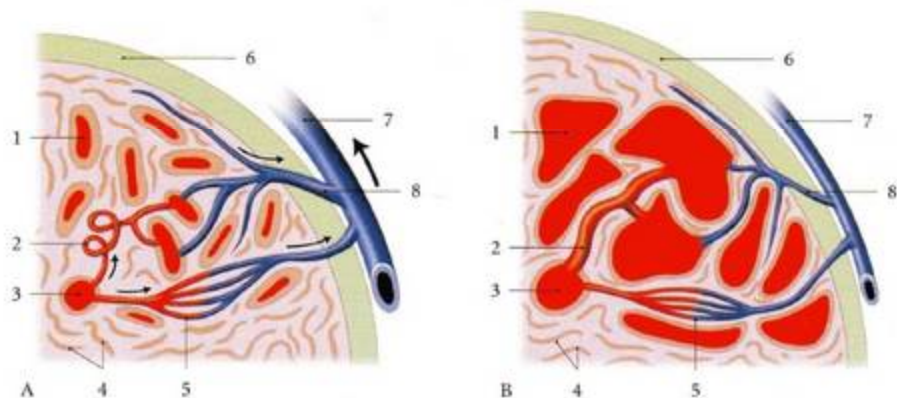

▲ Hémodynamique de l'érection (coupe transversale schématique)

ANATOMIE DE LA COPULATION



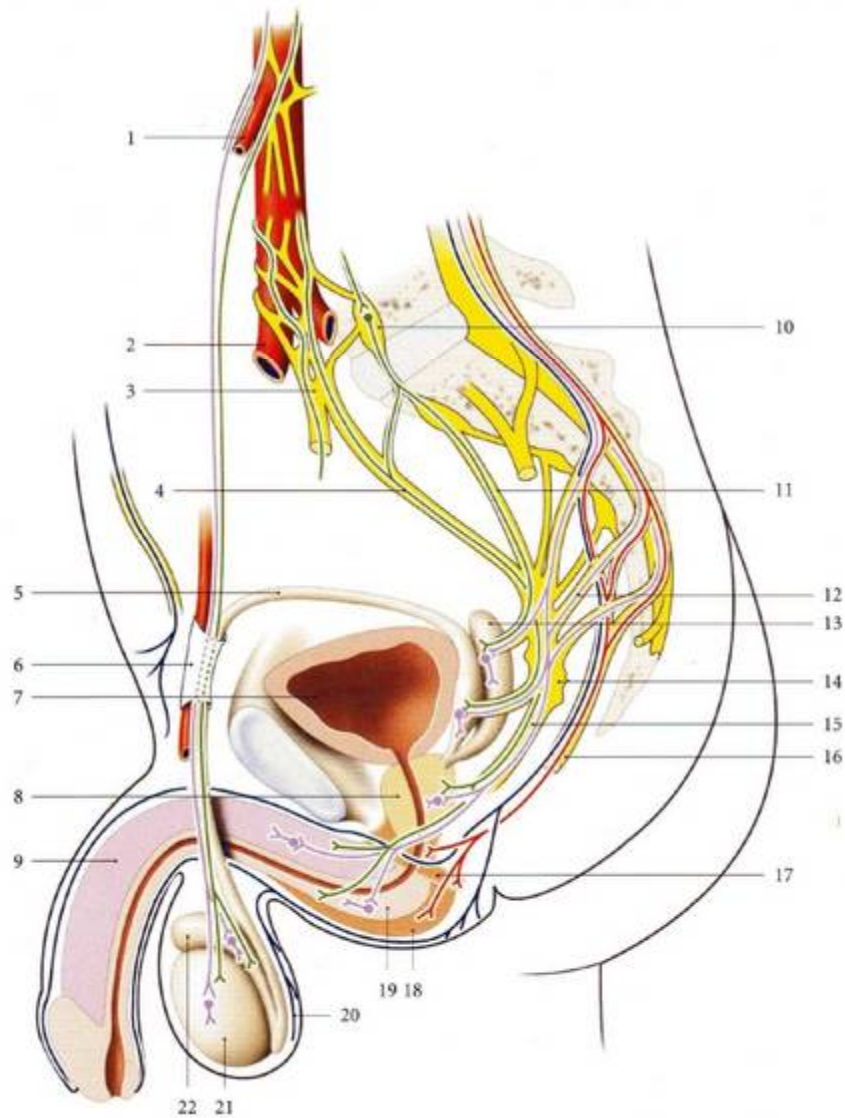

▲ Innervation des organes génitaux masculins (systématisation)

Bleu : n. sensitif somatique
Violet : n. parasympathique
Vert : n. sympathique
Rouge : n. moteur somatique

1. a. et plexus testiculaires
2. a. iliaque commune droite
3. plexus hypogastrique sup. (n. présacral)
4. n. hypogastrique gauche

5. conduit déférent
6. canal inguinal
7. vessie
8. prostate
9. corps caverneux
10. ganglion sympathique
11. n. splanchnique pelvien
12. n. érecteur
13. glande séminale

14. plexus hypogastrique inf.
15. n. caverneux
16. n. pudendal
17. m. sphincter de l'urètre
18. m. bulbo-spongieux
19. corps spongieux
20. scrotum
21. testicule
22. épидidyme

► Environnement du pénis *in situ*, au cours d'un rapport sexuel (vue périnéale)

1. lig. suspenseur du clitoris
2. m. compresseur de la v. dorsale du clitoris
3. gland du clitoris
4. ostium externe de l'urètre
5. m. ischio-caverneux
6. m. bulbo-caverneux
7. corps du pénis (coupe transversale)
8. paroi vaginale
9. m. transverse superficiel
10. corps périnéal
11. anus et sphincter externe de l'anus



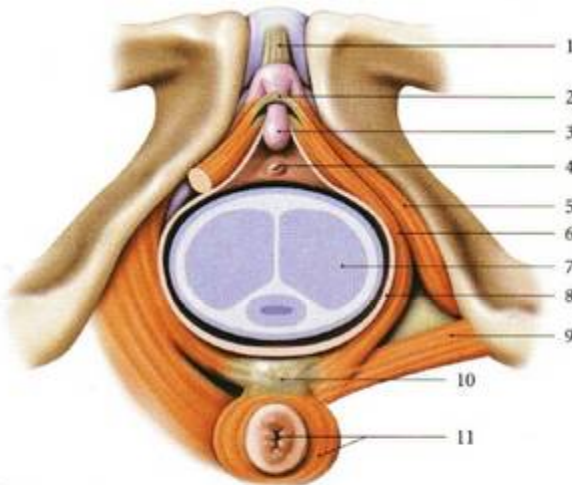

A



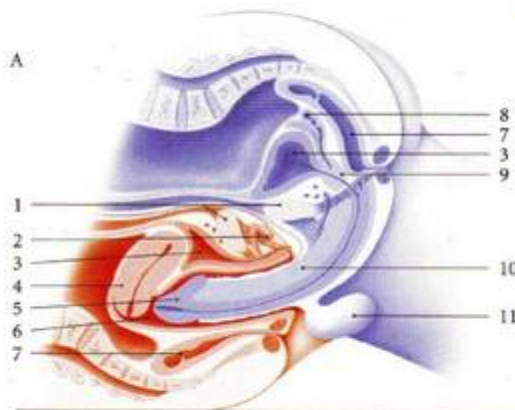

B



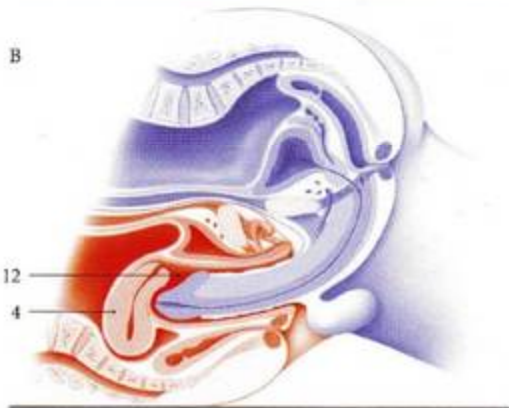

► Données d'imagerie médicale (IRM) en position pubo-pubienne (coupe sagittale médiane)

Bleu : homme

Rouge : femme

A. utérus antéversé

B. utérus rétroversé

1. symphyse pubienne
2. gland du clitoris
3. vessie
4. utérus
5. gland du pénis
6. fornix ant. du vagin
7. rectum
8. glande séminale
9. prostate
10. corps du pénis
11. scrotum
12. fornix post. du vagin

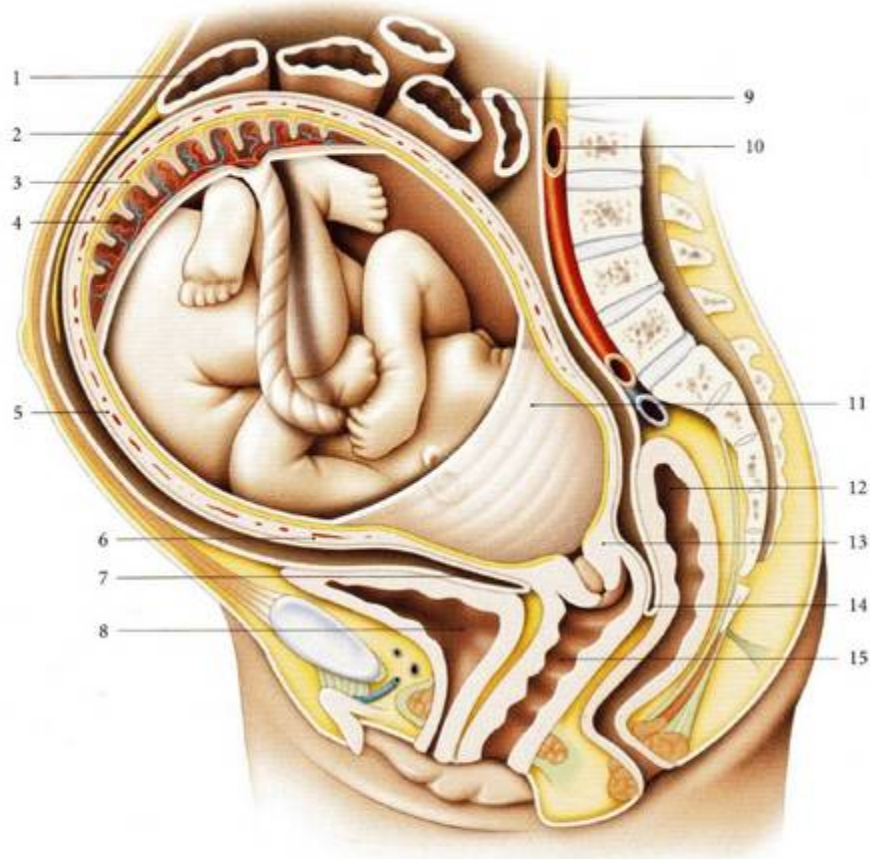

▲ Utérus gravide et son conceptus (coupe sagittale médiane)

1. côlon transverse
2. grand omentum
3. caduque basale
4. placenta
5. corps utérin
6. segment inf.
7. cul-de-sac vésico-utérin
8. vessie
9. intestin grêle
10. aorte abdominale
11. membranes chorales
12. rectum
13. col utérin
14. cul-de-sac recto-utérin
15. vagin

► Femme enceinte à terme. Situation successive du fundus utérin à 1, 3, 4 et 6 mois

P = niveau du pubis (sous la vessie)



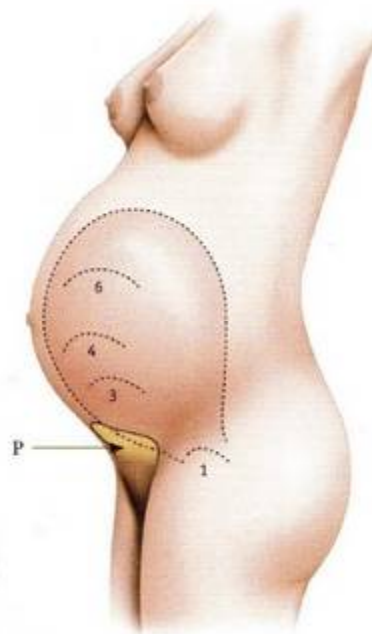

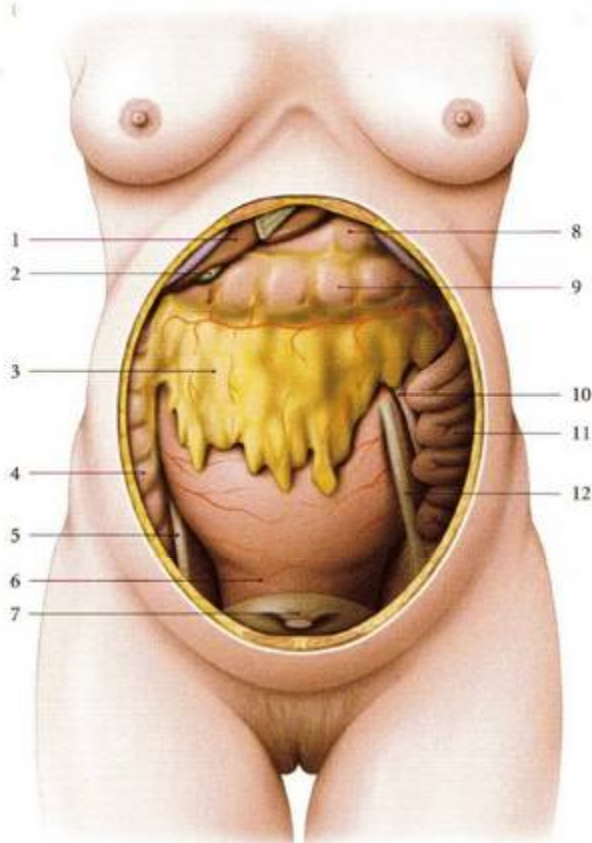

► Utérus gravide à terme. Rapports antérieurs et supérieurs

1. foie
2. vésicule biliaire
3. grand omentum
4. côlon ascendant
5. lig. rond droit de l'utérus
6. segment inf.
7. vessie
8. estomac
9. côlon transverse
10. trompe utérine gauche
11. intestin grêle
12. lig. rond gauche

Dictionnaire d'Anatomie.

NEZ.

Région et voies olfactives

Bleu : nerfs terminaux

Rouge : axone des cellules mitrales

1. aire subcallose
2. septum précommissural
3. tractus et nn. Olfactifs
4. bulbe olfactif
5. région olfactive
6. cornet nasal sup
7. gyrus du cingulum
8. indusium griséum
9. corps calleux
10. fornix
11. strie olfactive médiale
12. substance perforée ant
13. strie olfactive latérale
14. région prépiriforme
15. aire entorhinale.

Courants d'air respiratoire (rouge) et olfactif (bleu)

NEZ

▼ Région et voies olfactives



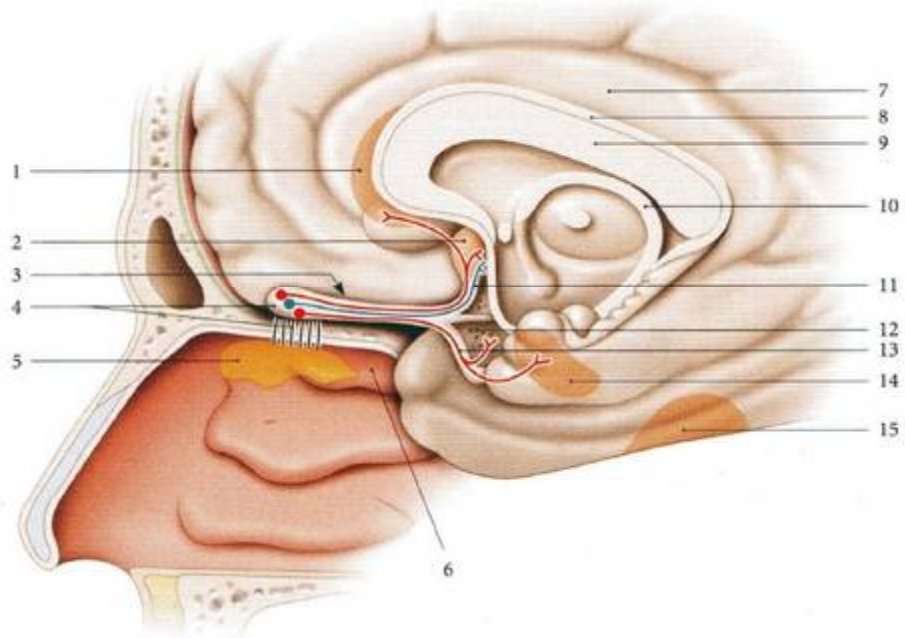

▼ Courants d'air respiratoire (rouge) et olfactif (bleu)



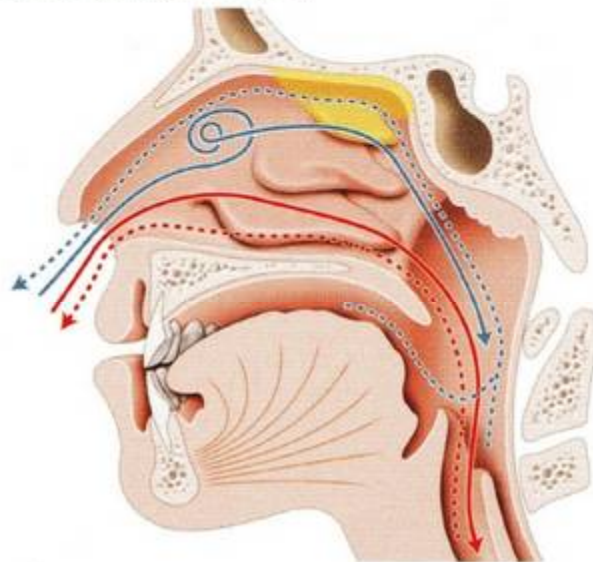

Dictionnaire d'Anatomie.

OEIL.

Œil (coupe sagittale et chanfreinée)

1. ora serrata
2. conjonctive
3. grand cercle artériel de l'iris
4. sinus veineux de la sclère
5. zonule ciliaire
6. cornée
7. petit cercle artériel de l'iris
8. pupille
9. cristallin
10. iris
11. corps ciliaire
12. m. droit sup
13. v. vorticineuse
14. sclère
15. choroïde
16. rétine (partie optique)
17. a. ciliaire longue
18. a. ciliaire courte
19. gaine externe
20. espace intervaginal
21. gaine interne
22. n. optique
23. a. et v. centrales de la rétine
24. canal hyaloïdien
25. corps vitré
26. m. droit inf.

▼ Œil (coupe sagittale et chanfreinée)



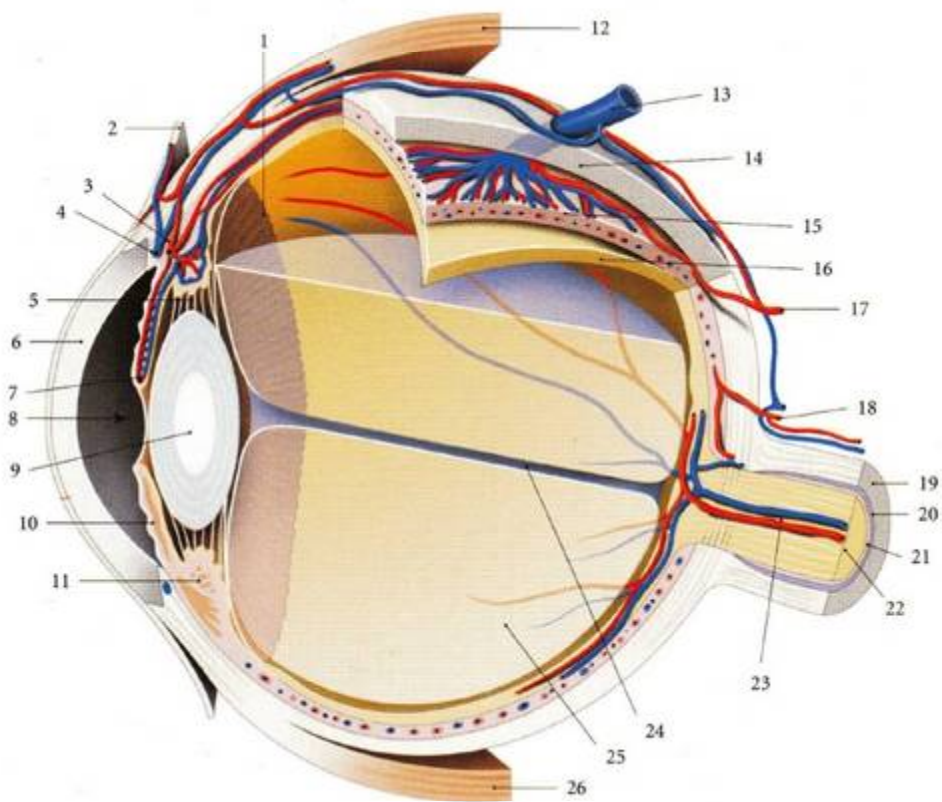

Dictionnaire d'Anatomie.

OEIL.

Corps ciliaire et cristallin (coupe chanfreinée - vue postérieure)

A. couronne ciliaire

B. orbiculus ciliaire

- | | |
|-----------------------------|-----------------------------|
| 1. rétine (partie ciliaire) | 8. sclère |
| 2. m. ciliaire | 9. choroïde |
| 3. iris | 10. rétine (partie optique) |
| 4. noyau du cristallin | 11. ora serrata |
| 5. fibres du cristallin | 12. procès ciliaire |
| 6. capsule du cristallin | 13. fibres zonulaires |
| 7. rayons du cristallin | 14. plis ciliaires |

Appareil lacrymal

- | | |
|--|----------------------------|
| 1. partie orbiculaire de la glande lacrymale | 9. fornix du sac lacrymal |
| 2. partie palpébrale de la glande lacrymale | 10. lig palpébral médial |
| 3. septum orbitaire | 11. sac lacrymal |
| 4. m. élévateur de la paupière sup. | 12. conduit lacrymo-nasal |
| 5. tarse sup. | 13. cornet nasal inf. |
| 6. caroncule lacrymale | 14. pli lacrymal |
| 7. m. orbitaire | 15. lig. palpébral latéral |
| 8. canalicule lacrymal. | 16. tarse inf. |
| | 17. sinus maxillaire |

► Corps ciliaire et cristallin
(coupe chanfreinée
- vue postérieure)



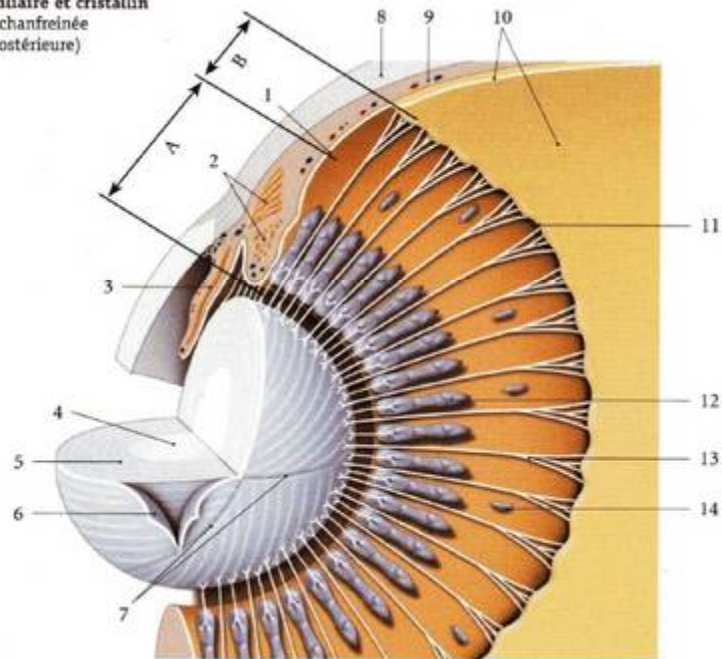

▼ Appareil lacrymal



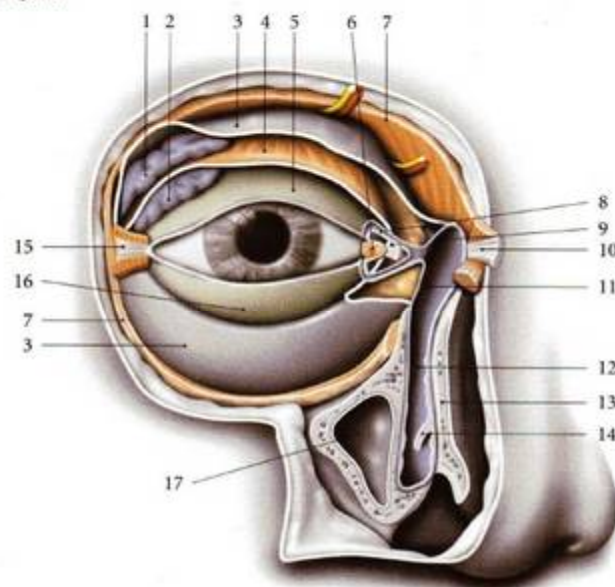

Dictionnaire d'Anatomie.

OEIL.

Nerfs moteurs de l'œil

V₁. n. ophtalmique

V₂. n. maxillaire

V₃. n. mandibulaire

- | | |
|-----------------------------------|----------------------------------|
| 1. a. cérébelleuse sup | 8. m. droit inf. |
| 2. a. cérébelleuse post | 9. m. droit latéral |
| 3. sinus caverneux | 10. anneau tendineux commun |
| 4. m. releveur de la paupière sup | 11. a. carotide interne |
| 5. m. droit sup | 12. a. basilaire. |
| 6. m. oblique sup | 13. a. cérébelleuse antéro-inf. |
| 7. m. oblique inf. | 14. a. cérébelleuse postéro-inf. |

Voies visuelles (diagramme schématique)

- | | |
|---------------------------------|-------------------------------|
| 1. champ visuel, aire maculaire | 8. corps géniculé latéral |
| 2. rétine nasale | 9. colliculus sup. |
| 3. rétine temporale | 10. sillon calcarin |
| 4. n. optique | 11. cortex visuel |
| 5. chiasma optique | 12. ventricule latéral |
| 6. tractus optique | 13. aires visuelles primaires |
| 7. radiations optiques | |

► Nerfs moteurs de l'œil



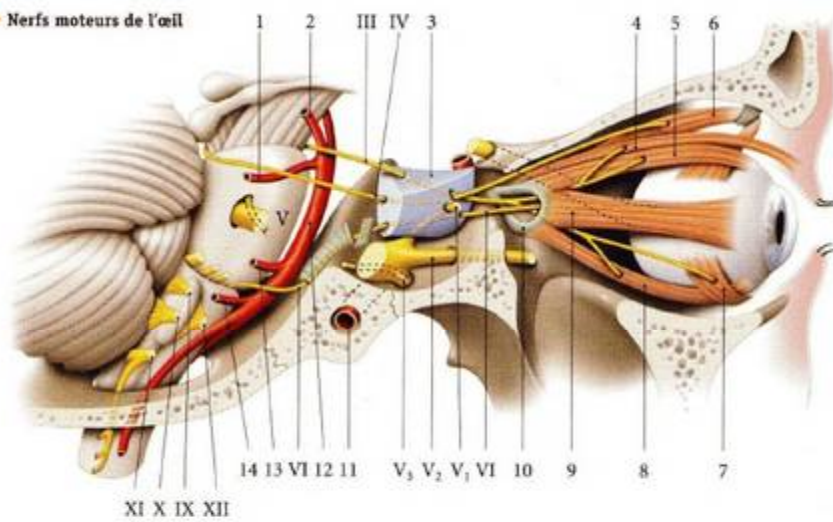

► Voies visuelles
(diagramme schématique)



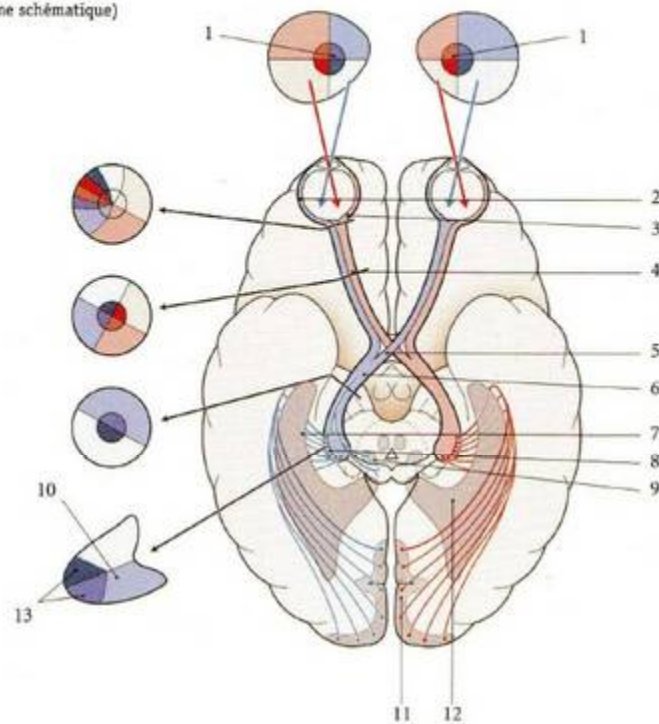

Dictionnaire d'Anatomie.

OREILLE.

Organe vestibulo-cochléaire (vue d'ensemble)

- | | |
|-------------------------------------|-------------------------------------|
| 1. auricule | 7. méat acoustique externe |
| 2. labyrinthes osseux et membraneux | 8. n. facial |
| 3. méat acoustique interne | 9. membrane du tympan |
| 4. m. tenseur du tympan | 10. caisse du tympan |
| 5. carotide interne | 11. m. élévateur du voile du palais |
| 6. trompe auditive | |

Méat acoustique externe osseux et tympan

- | | |
|---|-------------------------------------|
| 1. projection du stapès | 8. processus vaginal de la styloïde |
| 2. projection de la branche longue de l'incus | 9. fossette supraméatique |
| 3. pars flaccida | 10. épine supraméatique |
| 4. grande épine tympanique | 11. ombilic |
| 5. processus latéral du malléus | 12. pars tensa |
| 6. triangle lumineux | 13. petite épine tympanique |
| 7. anneau tympanique | 14. scissure tympano-squameuse |
| | 15. processus mastoïde |

Osselets de l'ouïe

A. malléus

1. tête
2. col
3. processus latéral
4. processus ant
5. manche

B. incus

1. corps
2. branche courte
3. branche longue
4. processus lenticulaire

C. stapès

1. tête
2. branche ant
3. col
4. branche post
5. base du stapès

OREILLE

► Organe vestibulo-cochléaire (vue d'ensemble)

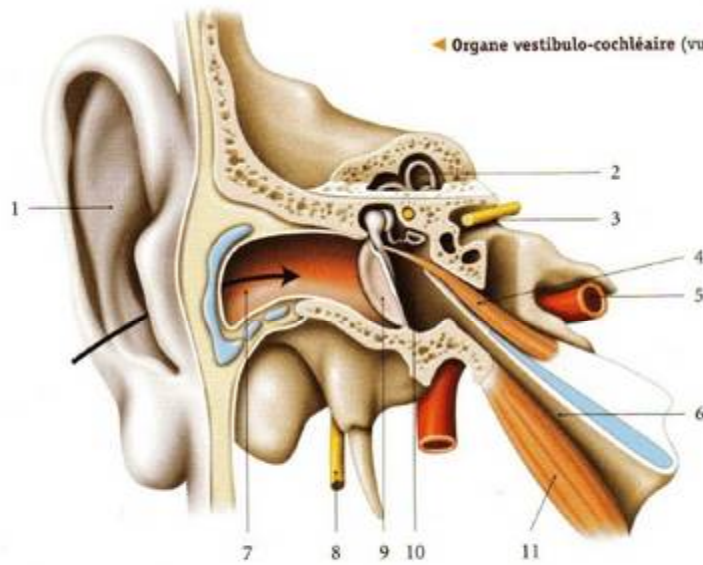

► Méat acoustique externe osseux et tympan



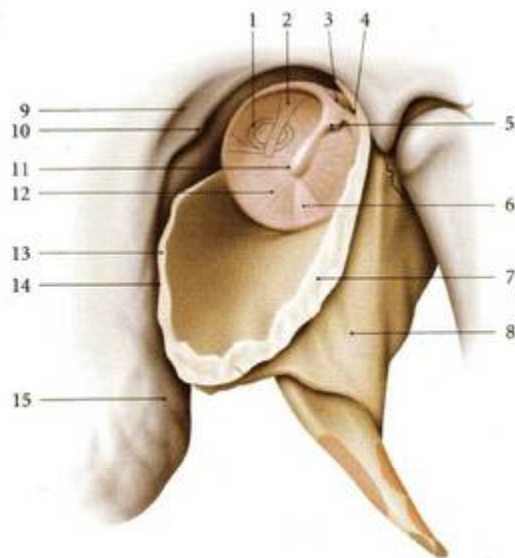

► Osselets de l'ouïe





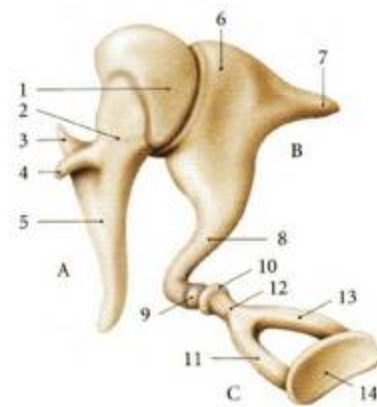

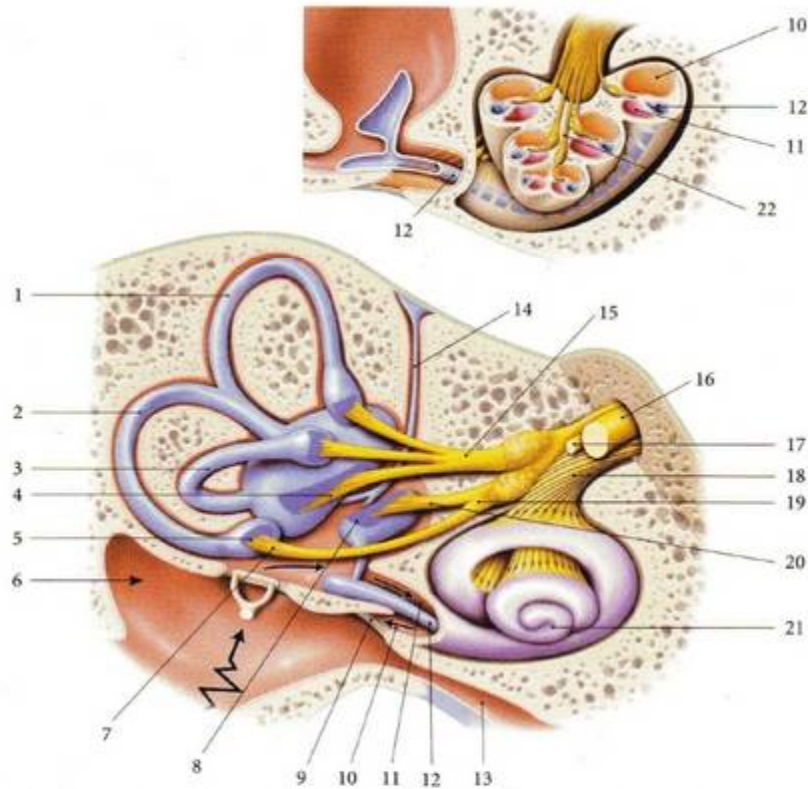

▲ Nerf et organe vestibulo-cochléaires dans le labyrinthe osseux

1. canal semi-circulaire ant.
2. canal semi-circulaire post.
3. canal semi-circulaire latéral
4. utricule et macule utriculaire
5. ampoule et crête ampullaire
6. cavité tympanique
7. n. ampullaire
8. saccule et macule sacculaire
9. fenêtre tympanique
10. rampe tympanique
11. rampe vestibulaire
12. conduit cochléaire
13. trompe auditive
14. conduit lymphatique
15. n. vestibulaire sup.
16. n. facial (VII)
17. n. intermédiaire (racine motrice du VII)
18. n. cochléaire
19. n. vestibulaire
20. n. sacculaire
21. cochlée
22. ganglion spiral

► Conduit cochléaire (CC)

- A. rampe vestibulaire
B. conduit cochléaire
C. rampe tympanique

1. paroi vestibulaire du CC
2. paroi extérieure du CC
3. strie vasculaire
4. lig. spiral
5. ganglion spiral
6. lame spirale osseuse
7. limbe de la lame spirale osseuse

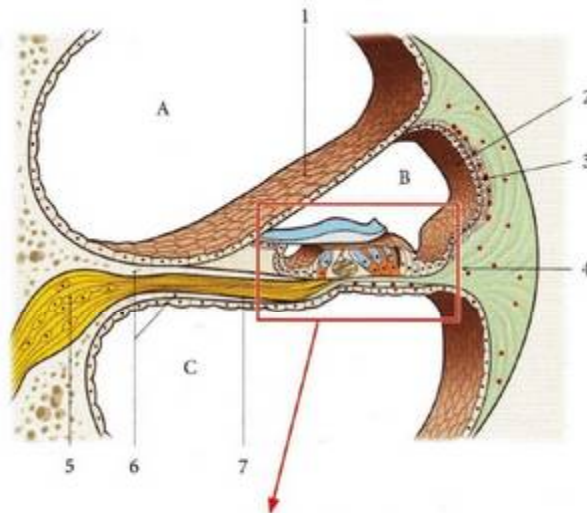

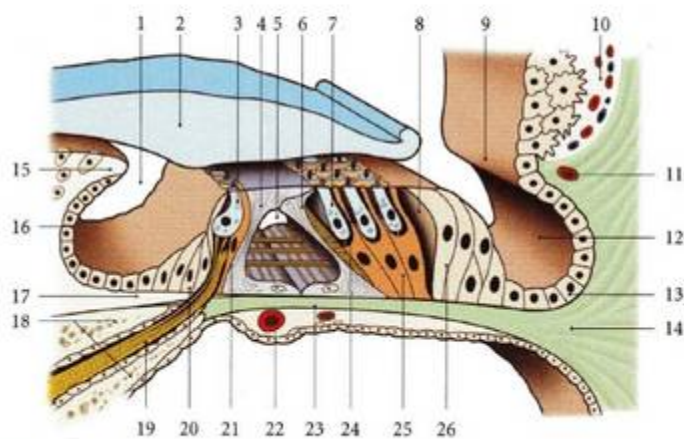

▲ Organe spiral

1. sillon spiral interne
2. membrana tectoria
3. cellules ciliées sensorielles internes
4. cellules du pilier interne
5. tunnel interne
6. cellules du pilier externe
7. cellules ciliées sensorielles externes
8. tunnel externe
9. proéminence spirale
10. strie vasculaire
11. vaisseau préminent
12. sillon spiral externe
13. cellules sustentaculaires externes

14. crête spirale (lig. spiral)
15. lèvres vestibulaire du limbe
16. cellules sustentaculaires internes
17. lèvres tympanique du limbe
18. lame spirale osseuse
19. fibres du n. cochléaire
20. cellules limitantes internes
21. cellule phalangienne interne
22. vaisseau spiral
23. membrane basilaire
24. tunnels moyens
25. cellule phalangienne externe
26. cellules limitantes externes

▼ Récepteurs vestibulaires (d'après Küss)



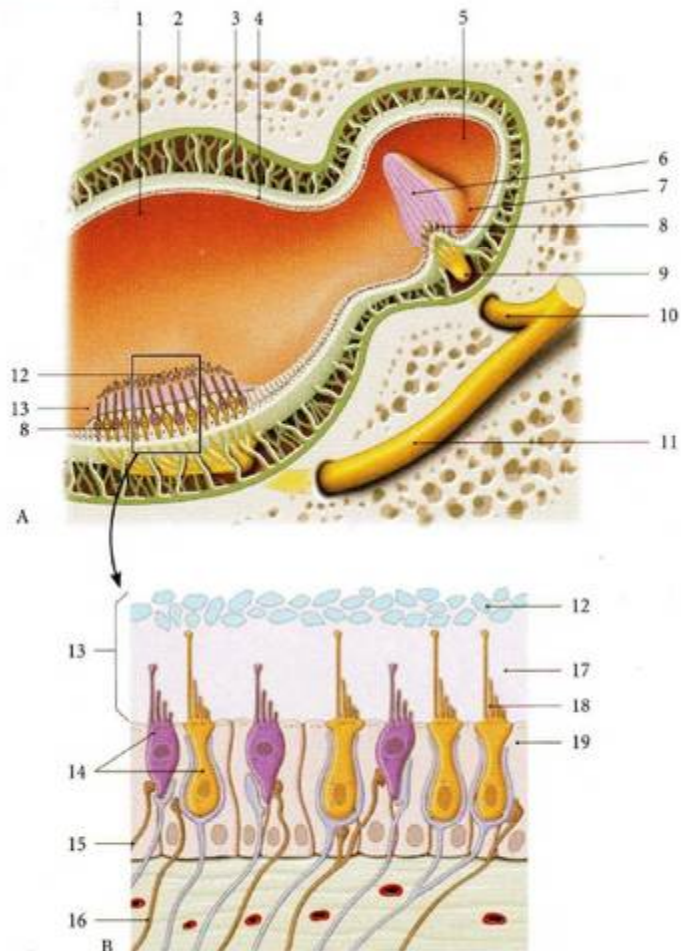

A. macule utriculaire et crête ampullaire
B. structure d'une macule

1. cavité utriculaire
2. labyrinthe osseux
3. espace périlymphatique
4. membrane basale
5. cavité de l'ampoule membraneuse
6. cupule
7. crête ampullaire
8. neuro-épithélium

9. sillon ampullaire
10. n. ampullaire
11. n. utriculaire
12. statoconies
13. membranes des statoconies
14. cellules sensorielles
15. neurofibre éfférente
16. neurofibre afférente
17. couche de gélatine
18. stéréocils
19. cellule de soutien

SYSTÈME NERVEUX CENTRAL

► Système nerveux central (vue générale)

- A. encéphale
- B. moelle spinale
- a. nn. crâniens
- b. nn. spinaux
- 1. cerveau
- 2. ventricule latéral gauche
- 3. 3^e ventricule
- 4. cavité crânienne
- 5. cervelet
- 6. tronc cérébral
- 7. canal central
- 8. canal vertébral
- 9. intumescence lombaire
- 10. filum terminal



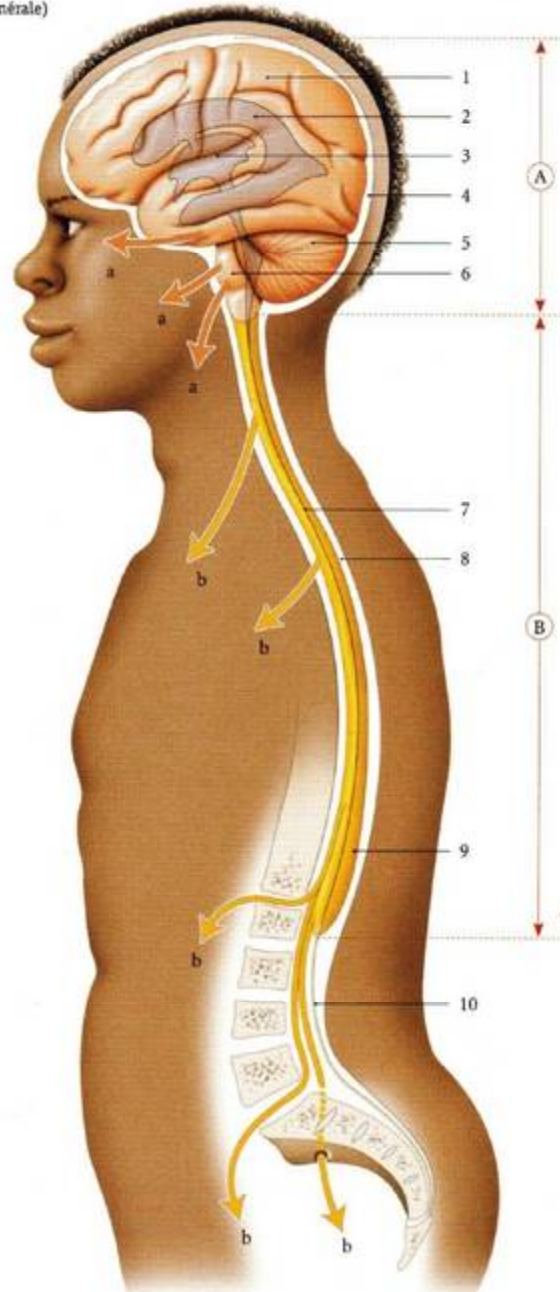

125

Dictionnaire d'Anatomie.

L'ENCEPHALE.

Encéphale in situ (vue latérale)

1. a. fronto-basale latérale
2. sillon latéral
3. a. du sillon précentral
4. a. du sillon central
5. a. du sillon postcentral
6. a. pariétale antéro-post
7. dure-mère
8. a. du gyrus angulaire
9. a ; temporale intermédiaire
10. a. temporale post
11. a. cérébelleuse sup
12. cervelet
13. a. cérébelleuse antéro-inf.
14. a. cérébelleuse postéro-inf.
15. a. vertébrale
16. a. temporale ant.
17. a. cérébrale moyenne

Partie de l'encéphale (vue latérale)

Bleu : diencephale

Vert : tronc cérébral

1. thalamus
2. hypothalamus
3. hypophyse
4. pont
5. moelle allongée (bulbe)
6. moelle spinale
7. sillons cérébelleux
8. gyrus
9. cerveau (en jaune)
10. mésencéphale (en marron)
11. cervelet (en rose)

ENCÉPHALE



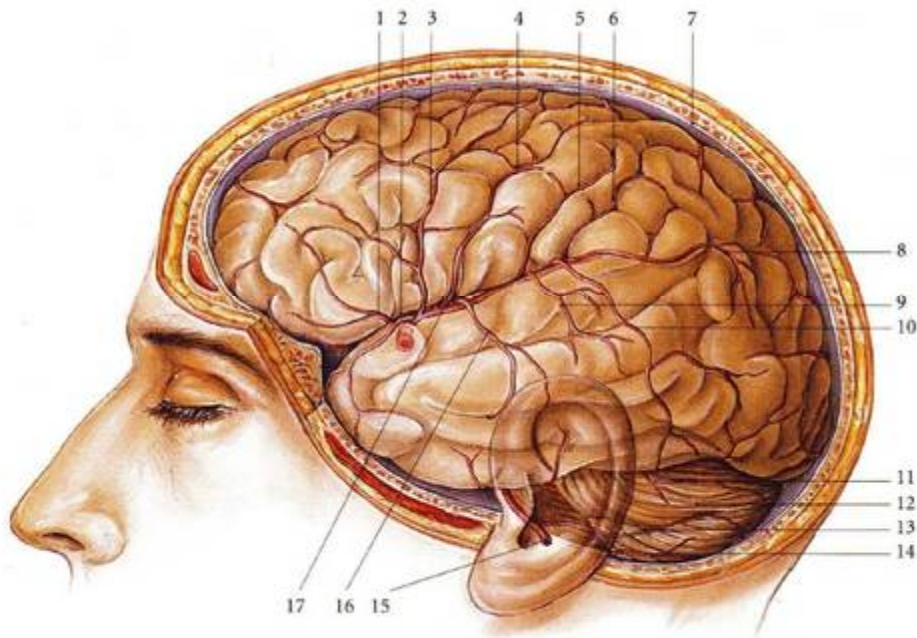

▲ Encéphale *in situ* (vue latérale)



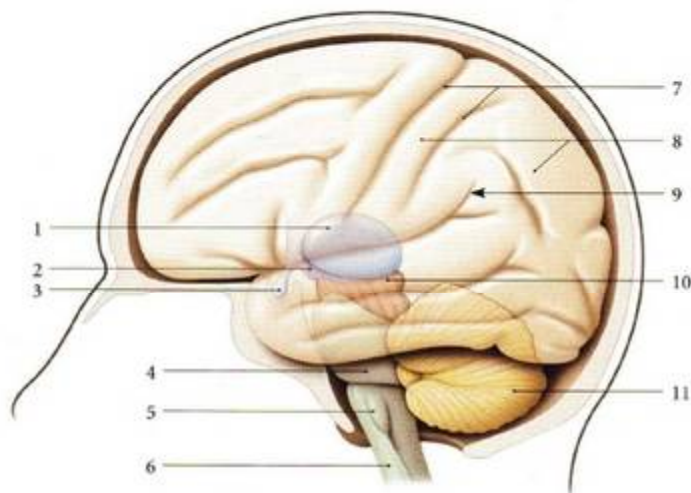

▲ Parties de l'encéphale (vue latérale)

Dictionnaire d'Anatomie.

L'ENCEPHALE.

Cerveau (vue latérale)

- | | |
|--------------------------|---------------------------|
| 1. sillon central | 15. gyrus postcentral |
| 2. sillon précentral | 16. sillon postcentral |
| 3. gyrus précentral | 17. gyrus pariétal sup |
| 4. gyrus frontal sup | 18. sillon intrapariétal |
| 5. sillon frontal sup | 19. gyrus pariétal inf. |
| 6. gyrus frontal moyen | 20. gyrus supramarginal |
| 7. sillon frontal inf. | 21. gyrus angulaire |
| 8. gyrus frontal inf. | 22. gyrus occipital sup |
| 9. partie orbiculaire | 23. gyrus occipital moyen |
| 10. partie triangulaire | 24. gyrus occipital inf. |
| 11. partie orbitaire | 25. sillon temporal inf. |
| 12. sillon latéral | 26. sillon temporal sup |
| 13. gyrus temporal sup | 27. gyrus temporal inf. |
| 14. gyrus temporal moyen | |

Cerveau (vue médiale)

- | | |
|-------------------------------|------------------------------|
| 1. sillon du cingulum | 14. gyrus du cingulum |
| 2. gyrus frontal médial | 15. sillon subpariétal |
| 3. corps calleux | 16. précunéus |
| 4. septum pellucide | 17. sillon pariéto-occipital |
| 5. fornix | 18. cunéus |
| 6. foramen interventriculaire | 19. sillon calcarin |
| 7. commissure ant. | 20. gyrus lingual |
| 8. gyrus paraterminal | 21. gyrus occipital médial |
| 9. lame terminale | 22. gyrus occipital latéral |
| 10. uncus | 23. sillon rhinal |
| 11. gyrus parahippocampal | 24. gyrus temporal latéral |
| 12. sillon du corps calleux | 25. gyrus temporal médial |
| 13. lobule paracentral | |

ENCÉPHALE



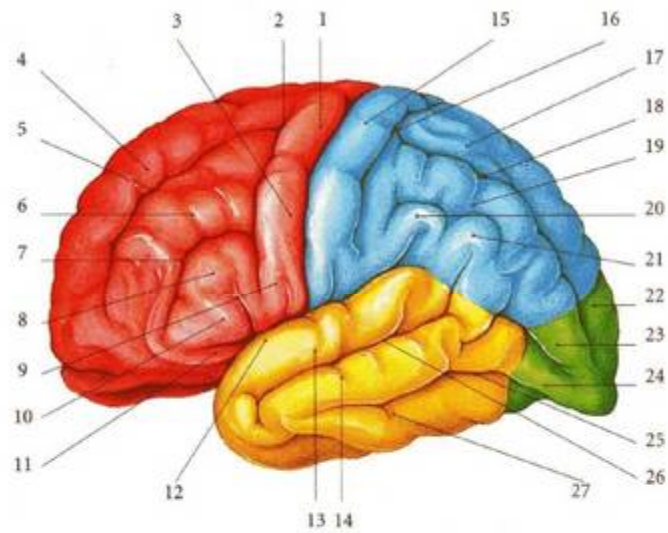

▲ Cerveau (vue latérale)

Lobes frontal (rouge), pariétal (bleu), temporal (jaune), occipital (vert)



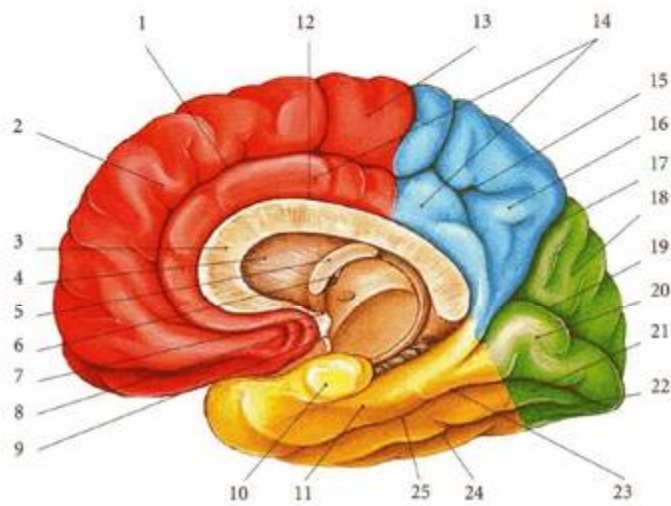

▲ Cerveau (vue médiale)

Lobes frontal (rouge), pariétal (bleu), temporal (jaune), occipital (vert)

L'ENCEPHALE.

Artères de l'encéphale et origine des nerfs crâniens (vue intérieure)

1. bulbe olfactif
2. a. cérébral ant.
3. stries olfactives médiale et latérale
4. a. orbito-frontale latérale
5. a. temporale ant
6. substance perforée ant
7. aa. Striées
8. a. cérébrale moyenne
9. a. communicante post
10. a. choroïdienne ant
11. a. cérébrale post
12. a. cérébelleuse sup
13. aa. pontiques
14. a. basilaire
15. a labyrinthique
16. a. cérébelleuse inféro-ant
17. a. vertébrale
18. a. spinale ant
19. tractus olfactif (1)
20. a. communicante ant
21. n. optique (2) et a. ophtalmique
22. chiasma optique
23. carotide interne
24. hypophyse
25. corps mamillaire
26. n. oculo-moteur (3)
27. n. trijumeau (5)
28. n. abducens (6)
29. n. facial (7)
30. n. intermédiaire
31. n. vestibulo-cochléaire (8)
32. n. glosso-pharyngien (9)
33. n. vague (10)
34. n. hypoglosse (12)
35. n. accessoire (11)
36. n. spinal (C1)
37. a. cérébelleuse inféro-post.

▼ Artères de l'encéphale et origine des nerfs crâniens (vue inférieure)



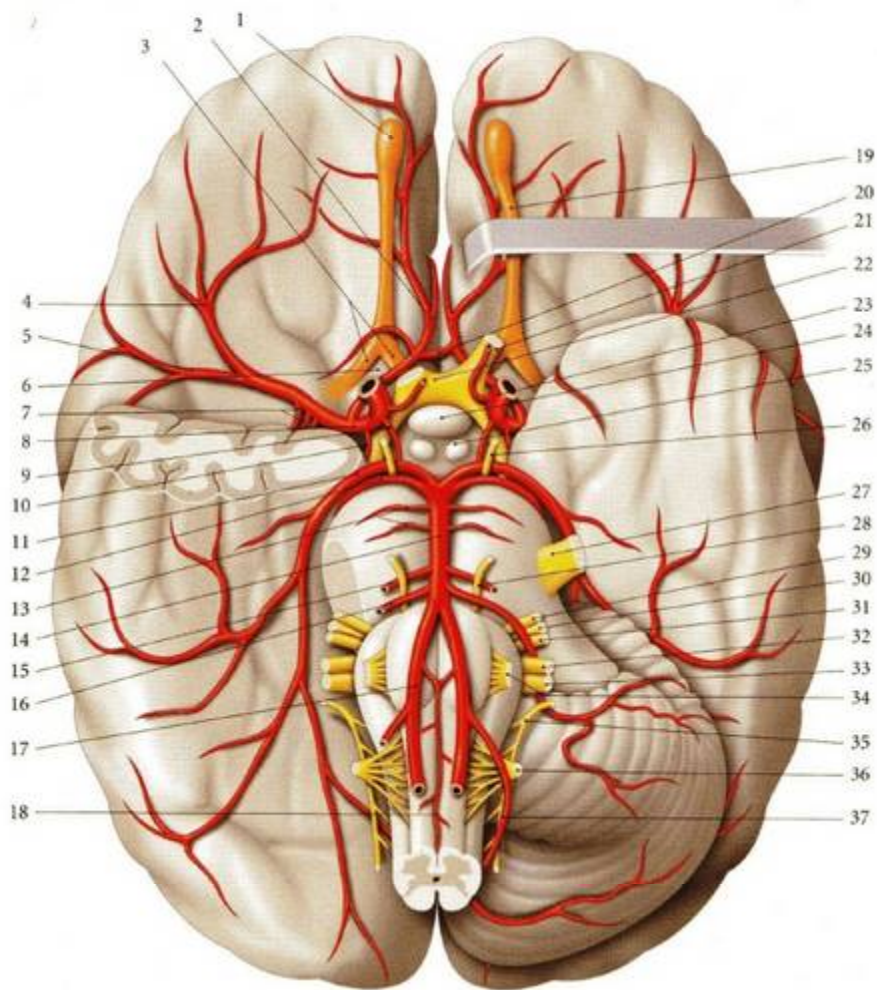

Dictionnaire d'Anatomie.

L'ENCEPHALE.

Tronc cérébral et cervelet (vue latérale)

- | | |
|--------------------------------|-----------------------------|
| 1. pédoncule cérébral | 13. lobule semilunaire sup |
| 2. hypophyse | 14. fissure horizontale |
| 3. pont | 15. lobule semilunaire inf. |
| 4. flocculus | 16. lobule luno-gracile |
| 5. olive | 17. lobule gracile |
| 6. sillon rétro olivaire | 18. fissure prédigastrique |
| 7. sillon antérolatéral | 19. lobule digastrique |
| 8. trigone lemniscal | 20. tonsille cérébelleuse |
| 9. lobule quadrangulaire ant | 21. tubercule cunéiforme |
| 10. fissure primaire | 22. tubercule trigéminal |
| 11. lobule quadrangulaire post | 23. sillon postéro-latéral |
| 12. fissure supéro-post | |

Noyau du cervelet

- | | |
|---------------------------------|----------------------------------|
| 1. a. basilaire | 9. noyau dentelé |
| 2. faisceau longitudinal médial | 10. corps médullaire cérébelleux |
| 3. 4 ^e ventricule | 11. vermis |
| 4. pédoncule cérébelleux sup | 12. incisure cérébelleuse post |
| 5. lingula | 13. noyau du pont |
| 6. noyau fastigial | 14. lemnisque médial |
| 7. noyau emboliforme | 15. voile médullaire sup |
| 8. noyau globuleux | |

▼ Tronc cérébral et cervelet (vue latérale)



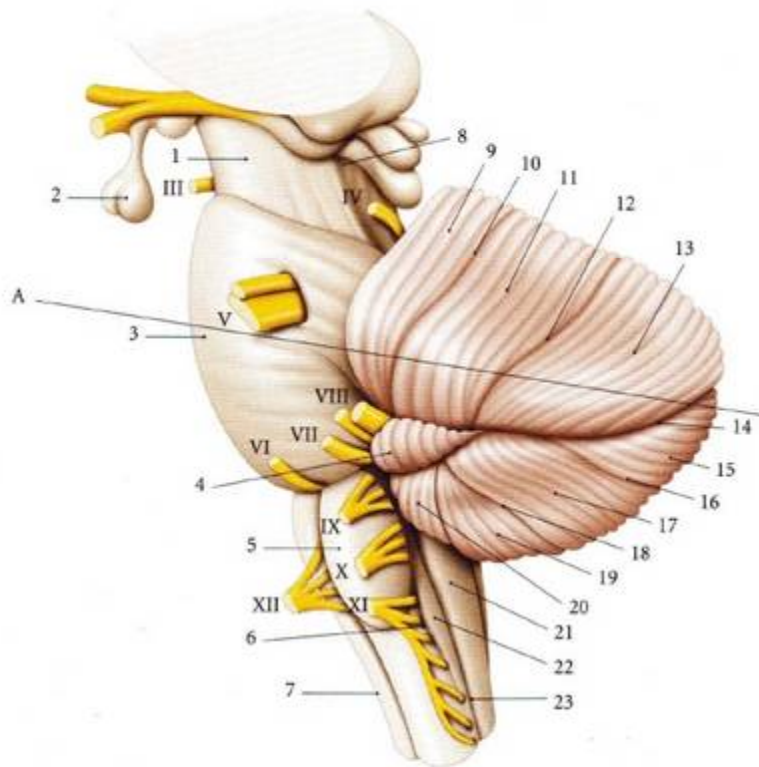

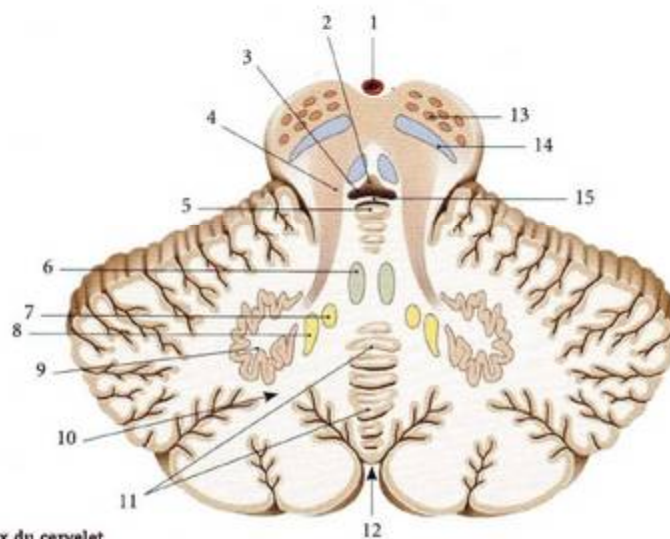

▲ Noyaux du cervelet

L'ENCEPHALE.

Ventricules de l'encéphale : projection latérale (A) et supérieure (B)

1. foramen interventriculaire
2. corne frontale
3. récessus optique
4. récessus infundibulaire
5. corne temporale
6. ventricule latéral
7. 3^e ventricule
8. corne occipitale
9. récessus suprapinéal
10. récessus pinéal
11. aqueduc du mésencéphale (ou cérébral)
12. 4^e ventricule
13. récessus latéral
14. canal central de la moelle épinière
15. corne frontale
16. ventricule latéral
17. corne temporale
18. 3^e ventricule
19. récessus suprapinéal
20. récessus latéral
21. 4^e ventricule
22. corne occipitale

ENCÉPHALE

▼ Ventricules de l'encéphale : projections latérale (A) et supérieure (B)

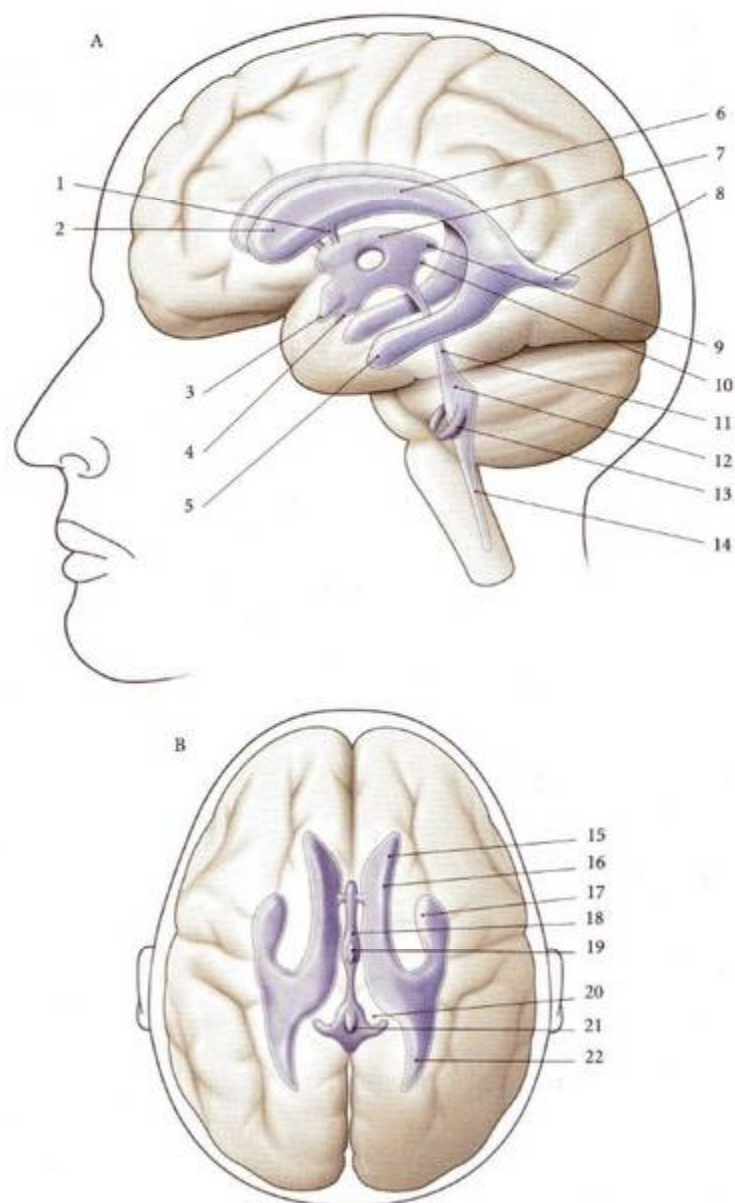

ENCÉPHALE



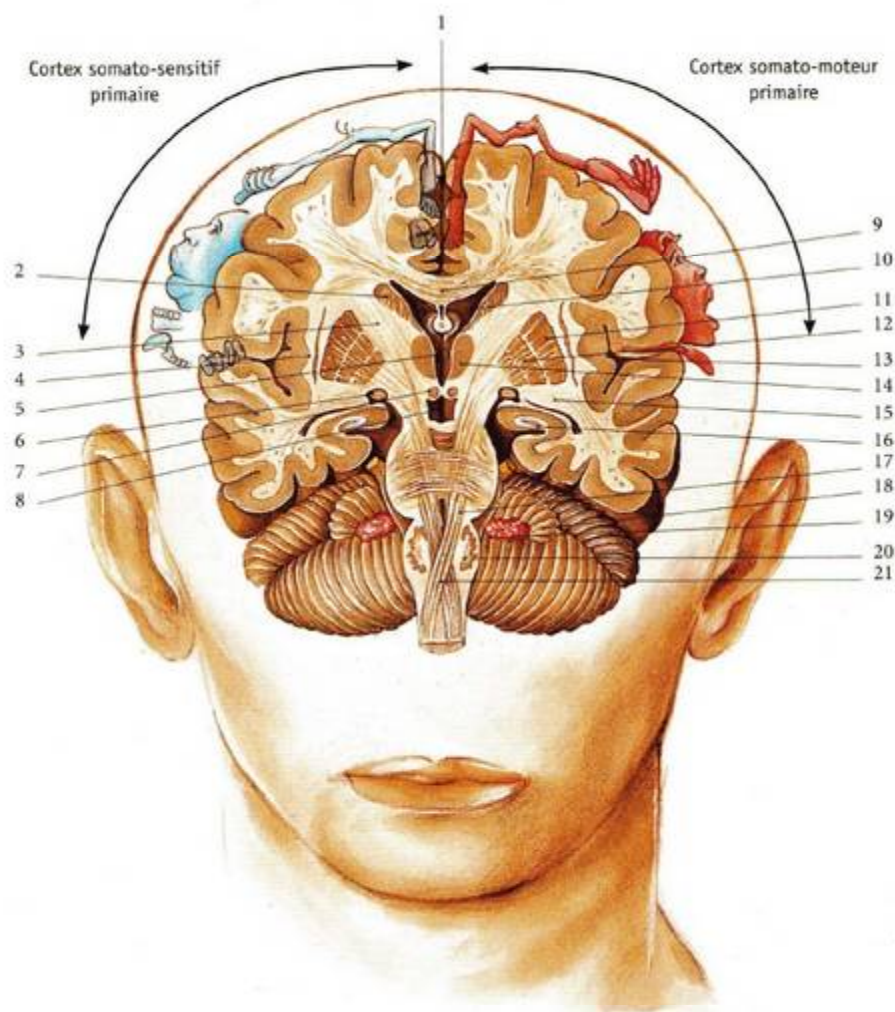

▲ Somatotopie des régions précentrale et postcentrale (vue antérieure - coupe frontale et oblique)

- | | |
|--------------------------------|---|
| 1. fissure longitudinale | 12. globus pallidus |
| 2. noyau caudé | 13. sillon latéral |
| 3. capsule interne | 14. thalamus |
| 4. claustrum | 15. queue du noyau caudé |
| 5. III ^e ventricule | 16. hippocampe |
| 6. tractus optique | 17. tractus cortico-spinal |
| 7. noyau du corps mamillaire | 18. flocculus |
| 8. fosse interpedonculaire | 19. plexus choroïde du IV ^e ventricule |
| 9. corps calleux | 20. olive |
| 10. ventricule latéral | 21. décussation pyramidale |
| 11. putamen | |

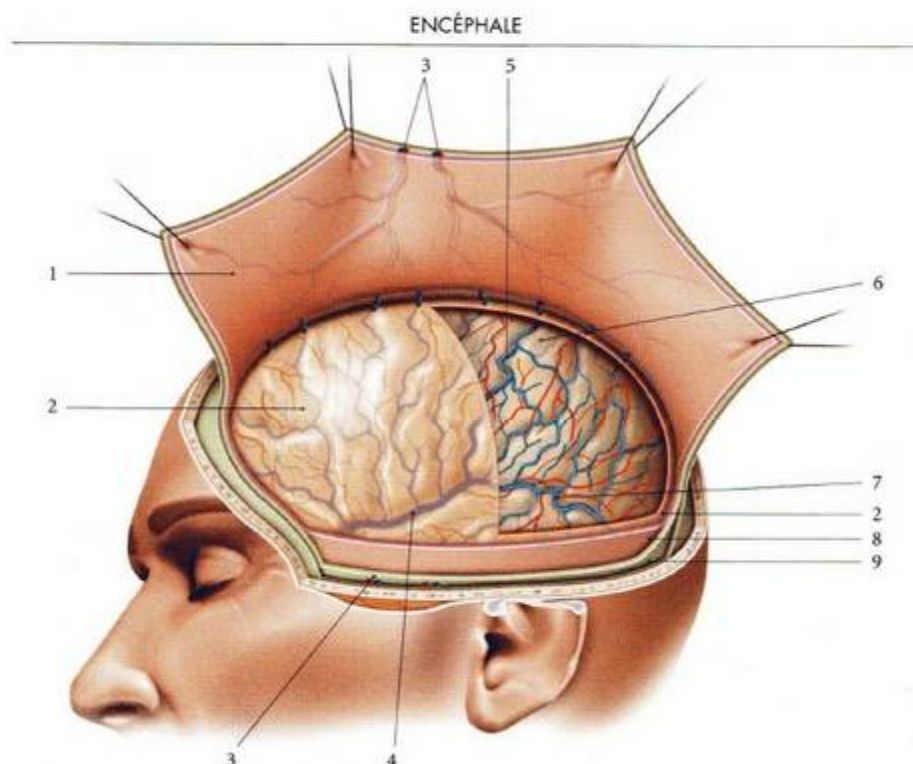

▲ **Méninges crâniennes (encéphaliques)** (l'espace subarachnoïdien est fenêtré)

- | | |
|--|------------------------------------|
| 1. dure-mère | 6. v. cérébrale anastomotique sup. |
| 2. arachnoïde | 7. pie-mère recouvrant le cerveau |
| 3. branches de vaisseaux sectionnés en bas | 8. v. cérébrale anastomotique inf. |
| 4. branches de l'a. méningée moyenne | 9. couche interne de la dure-mère |
| 5. v. cérébrale moyenne superficielle | 10. couche externe de la dure-mère |

► **Méninges crâniennes**
(coupe frontale chanfreinée)

- | | |
|---|----------------------------------|
| 1. cuir chevelu | 10. espace épicroânien |
| 2. galéa aponévrotique | 11. périocrâne |
| 3. v. émissaire | 12. diploé |
| 4. dure-mère | 13. sinus sagittal sup. ouvert |
| 5. arachnoïde | 14. granulations arachnoïdiennes |
| 6. trabécules et espace subarachnoïdien | 15. faux du cerveau |
| 7. pie-mère | |
| 8. substance grise | |
| 9. substance blanche | |



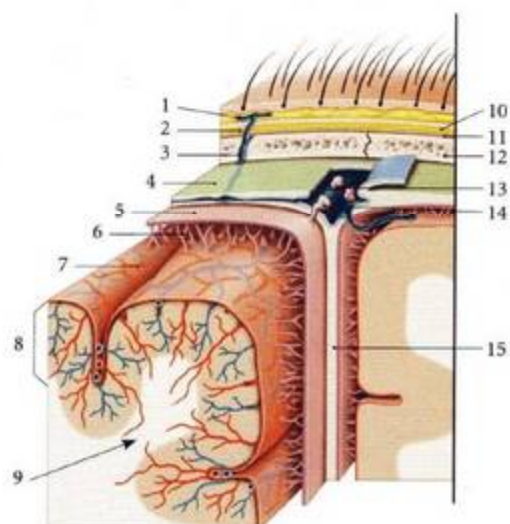

ORGANISATION DES VOIES SENSITIVES



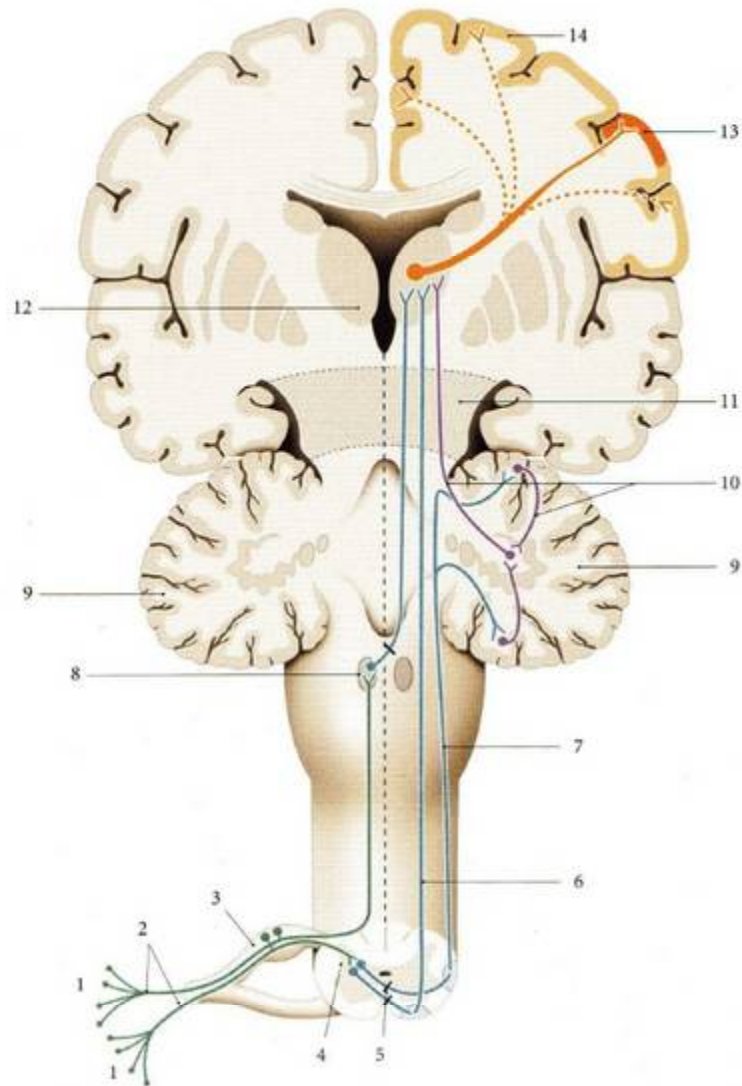

▲ Diagramme schématique des voies sensorielles

- | | |
|---|---|
| 1. récepteurs | 8. noyau bulbaire |
| 2. 1 ^{er} neurone (périphérique) | 9. cervelet |
| 3. ganglion spinal | 10. neurones de 3 ^e et 4 ^e ordres |
| 4. corne post. | 11. mésencéphale |
| 5. décussations | 12. thalamus |
| 6. tractus spino thalamique ant. | 13. aire corticale non spécifique |
| 7. 2 ^e neurone (spino-cérébelleux) | 14. aire corticale spécifique |

VOIE DE LA MOTRICITÉ



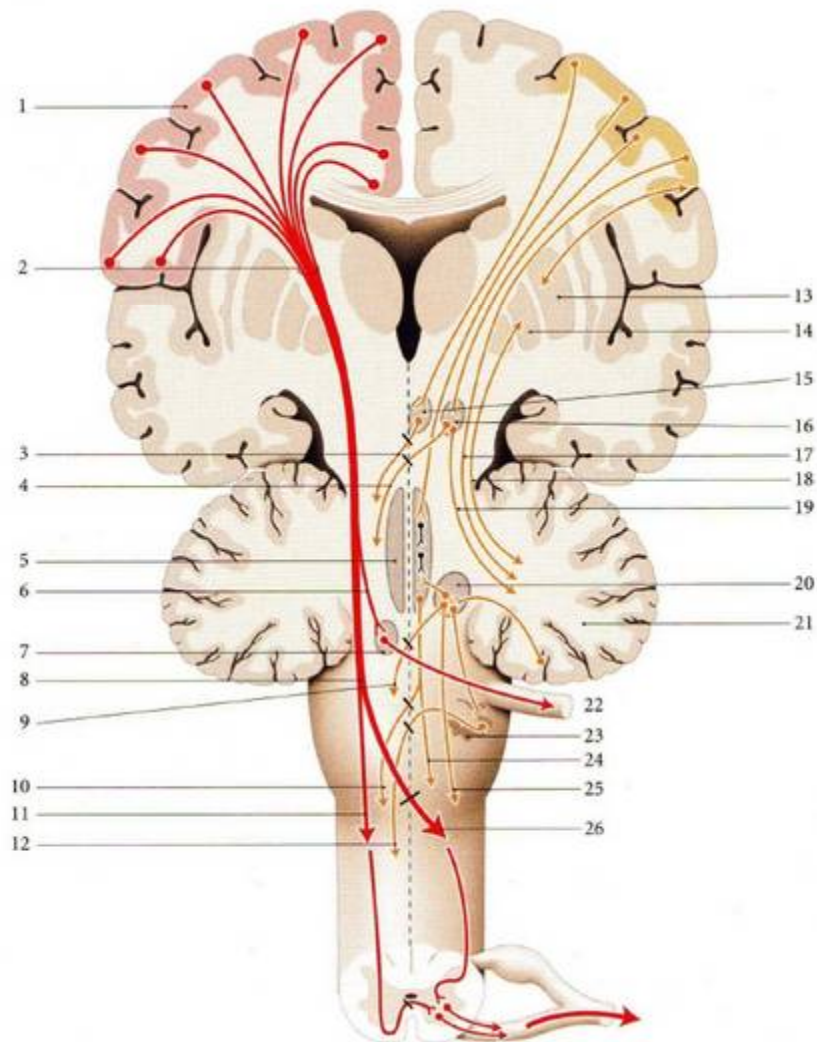

▲ Diagramme schématisique des voies motrices

Rouge = voies motrices directes
Orange = voies motrices indirectes

1. cortex cérébral
2. capsule interne
3. tractus tecto-spinal
4. tractus rubro-spinal
5. formation réticulaire
6. faisceau cortico-nucléaire

7. noyau moteur d'un n. crânien
8. tractus pyramidal
9. tractus vestibulo-spinal
10. tractus réticulo-spinal croisé
11. tractus cortico-spinal direct
12. tractus olivo-spinal croisé
13. putamen
14. globus pallidus
15. colliculus sup.
16. noyau rouge

17. fibres cortico-cérébelleuses
18. fibres striato-cérébelleuses
19. fibres rubro-cérébelleuses
20. noyau vestibulaire
21. cervelet
22. n. crânien
23. olive
24. tractus réticulo-spinal direct
25. tractus olivo-spinal direct
26. tractus cortico-spinal croisé



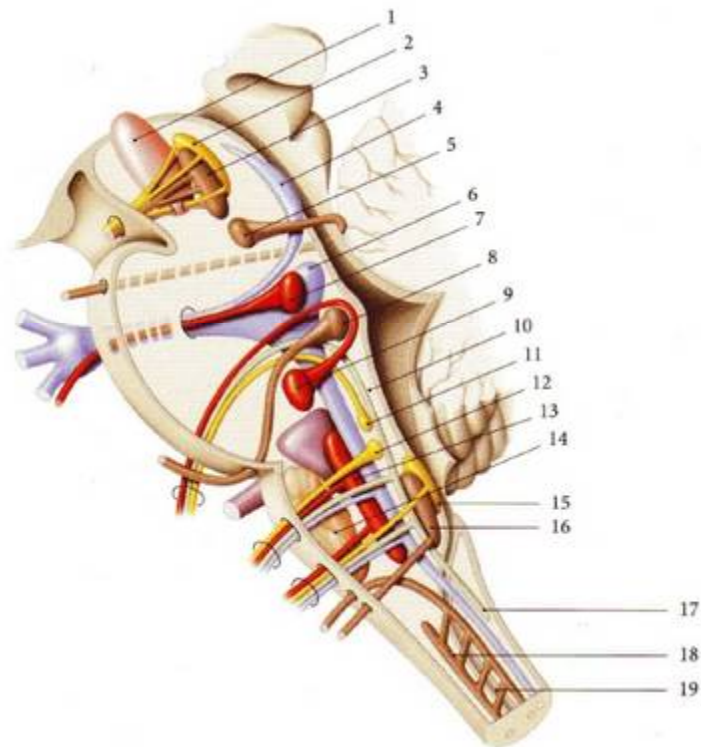

▲ Noyau des nerfs crâniens : coupe sagittale médiane du tronc cérébral

Rouge : noyaux moteurs

Bleu : noyaux sensitifs

Jaune : noyaux parasympathiques

1. noyau rouge
2. noyau du n. oculo-moteur accessoire
3. noyau du n. oculo-moteur (III)
4. noyau mésencéphalique du n. trijumeau (V)
5. noyau du n. trochléaire (IV)
6. noyau pontique du n. V
7. noyau moteur du n. V
8. noyau du n. abducens (VI)
9. noyau du n. facial (VII)
10. tractus solitaire
11. noyau salivaire sup.
12. noyau salivaire inf.
13. noyau ambigu
14. noyau olivaire inf.
15. noyau dorsal du n. vague (X)
16. noyau du n. hypoglosse (XII)
17. noyau spinal du n. V
18. noyau du n. accessoire (XI)
19. canal central de la moelle spinale

NERFS CRÂNIENS



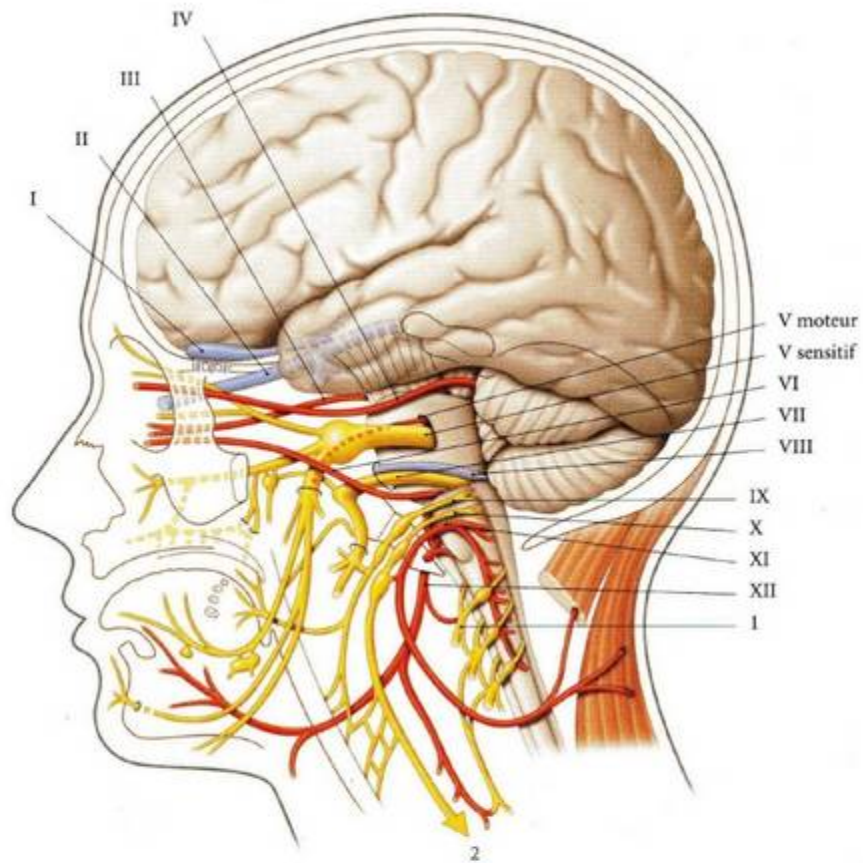

▲ Diagramme général des nerfs crâniens

Bleu : nerfs sensoriels et sensitifs

Rouge : nerfs moteurs

Jaune : nerfs mixtes

1. n. spinal

2. vers le thorax, l'abdomen et le pelvis



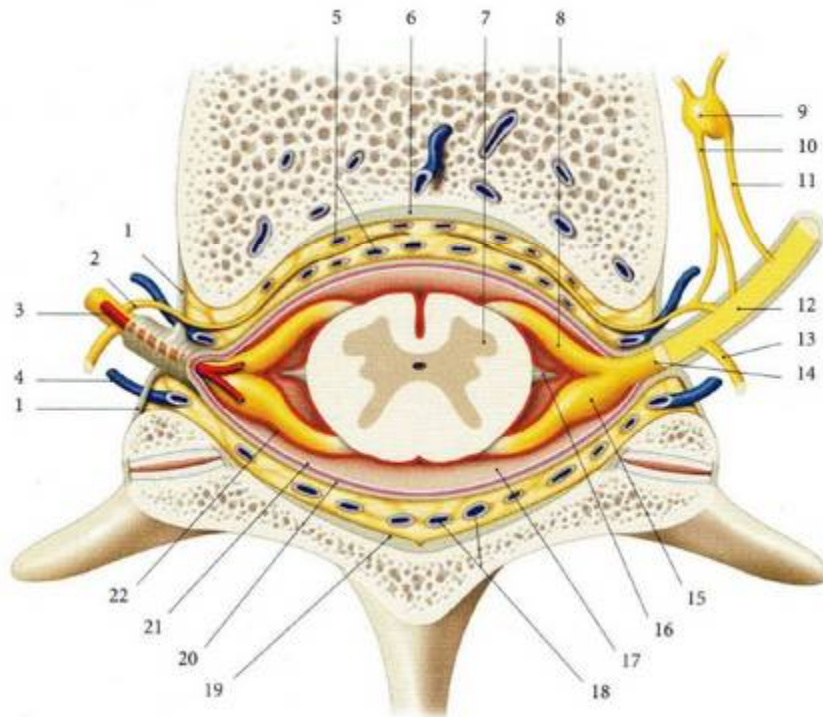

▲ Nerf spinal (coupe transversale de la moelle spinale au niveau thoracique)

- | | |
|---|------------------------------------|
| 1. opercule fibreux du canal intervertébral | 12. branche ant. |
| 2. r. méningé | 13. branche post. |
| 3. a. radulaire | 14. tronc spinal |
| 4. v. radulaire | 15. ganglion spinal |
| 5. plexus veineux vertébral interne ant. | 16. lig. dentelé |
| 6. lig. longitudinal post. | 17. espace subarachnoïdien |
| 7. moelle spinale | 18. plexus veineux vertébral post. |
| 8. racine ant. | 19. lig. jaune |
| 9. ganglions sympathiques | 20. dure-mère |
| 10. r. communicant gris | 21. arachnoïde |
| 11. r. communicant blanc | 22. pie-mère |



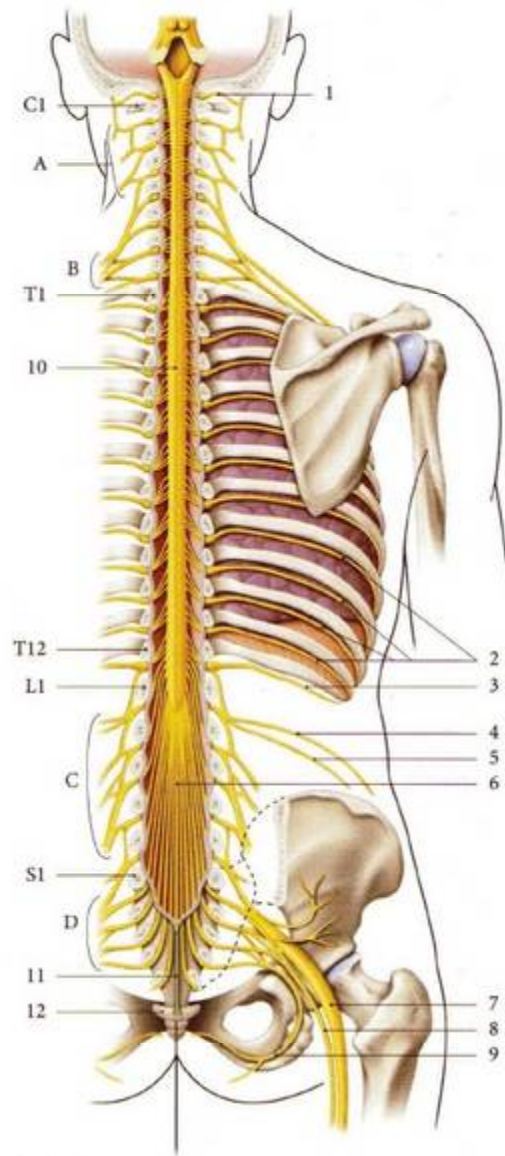

▲ Nerfs spinaux (vue dorsale)

A. plexus cervical
B. plexus brachial
C. plexus lombaire
D. plexus sacral

1. n. spinal C1
2. nn. intercostaux
3. n. subcostal
4. n. ilio-hypogastrique
5. n. ilio-inguinal

6. queue de cheval
7. n. sciatique (ischiatique)
8. n. cutané post. de la cuisse

9. n. pudendal
10. moelle spinale
11. filum terminal
12. coccyx

NERFS PERIPHERIQUES.

Nerfs périphériques : tête, cou et tronc.

1. n. facial
2. n. auriculaire post.
3. ganglion cervical sup
4. ganglion inf. du 10
5. C1
6. n. petit occipital
7. n. suboccipital
8. n. grand occipital
9. n. 3^e occipital
10. n. grand auriculaire
11. n. transverse du cou
12. n. accessoire (11)
13. nn. supraclaviculaires
14. tronc moyen du plexus brachial
15. tronc sup. du plexus brachial
16. tronc inf. du plexus brachial
17. n. suprascapulaire
18. faisceau latéral
19. faisceau post.
20. faisceau médial
21. n. thoracique long
22. n. axillaire
23. n. cutané latéral sup du bras
24. n. radial
25. n. thoraco-dorsal
26. ganglions thoraciques
27. n. intercostal
28. n. grand splanchnique
29. n. petit splanchnique
30. n. subcostal
31. n. splanchnique imus
32. n. ilio-hypogastrique
33. n. ilio-inguinal
34. n. cutané fémoral latéral
35. n. génito-fémoral
36. n. sciatique (ischiatique)
37. n. supra-orbitaire
38. n. infratrochléaire
39. n. infra-orbitaire
40. r. temporal
41. r. zygomatique
42. plexus parotidien
43. n. glosso-pharyngien (9)
44. r. marginal de la mandibule
45. r. cervical
46. n. hypoglosse (12)
47. n. laryngé sup
48. racine sup. de l'anse cervicale
49. racine inf. de l'anse cervicale
50. n. vague (10)
51. ganglion cervical moyen
52. n. spinal C8
53. ganglion cervico-thoracique (stellaire)
54. nn. Phréniques
55. n. laryngé récurrent
56. anse subclavière
57. plexus cardiaque
58. nn. cardiaques cervicaux sup, moyen et inf.
59. nn. pectoraux
60. n. musculo-cutané
61. n. médian
62. n. ulnaire
63. n. cutané médial de l'avant bras
64. n. cutané médial du bras
65. n. thoracique long
66. ganglion cœliaque
67. ganglion mésentérique sup
68. ganglion aortico-rénal
69. plexus intermésentérique
70. ganglion mésentérique inf.
71. plexus hypogastrique sup (n. présacral)
72. n. obturateur
73. n. hypogastrique gauche
74. n. pudendal
75. nn. érecteurs
76. n. fémoral

NERFS PÉRIPHÉRIQUES



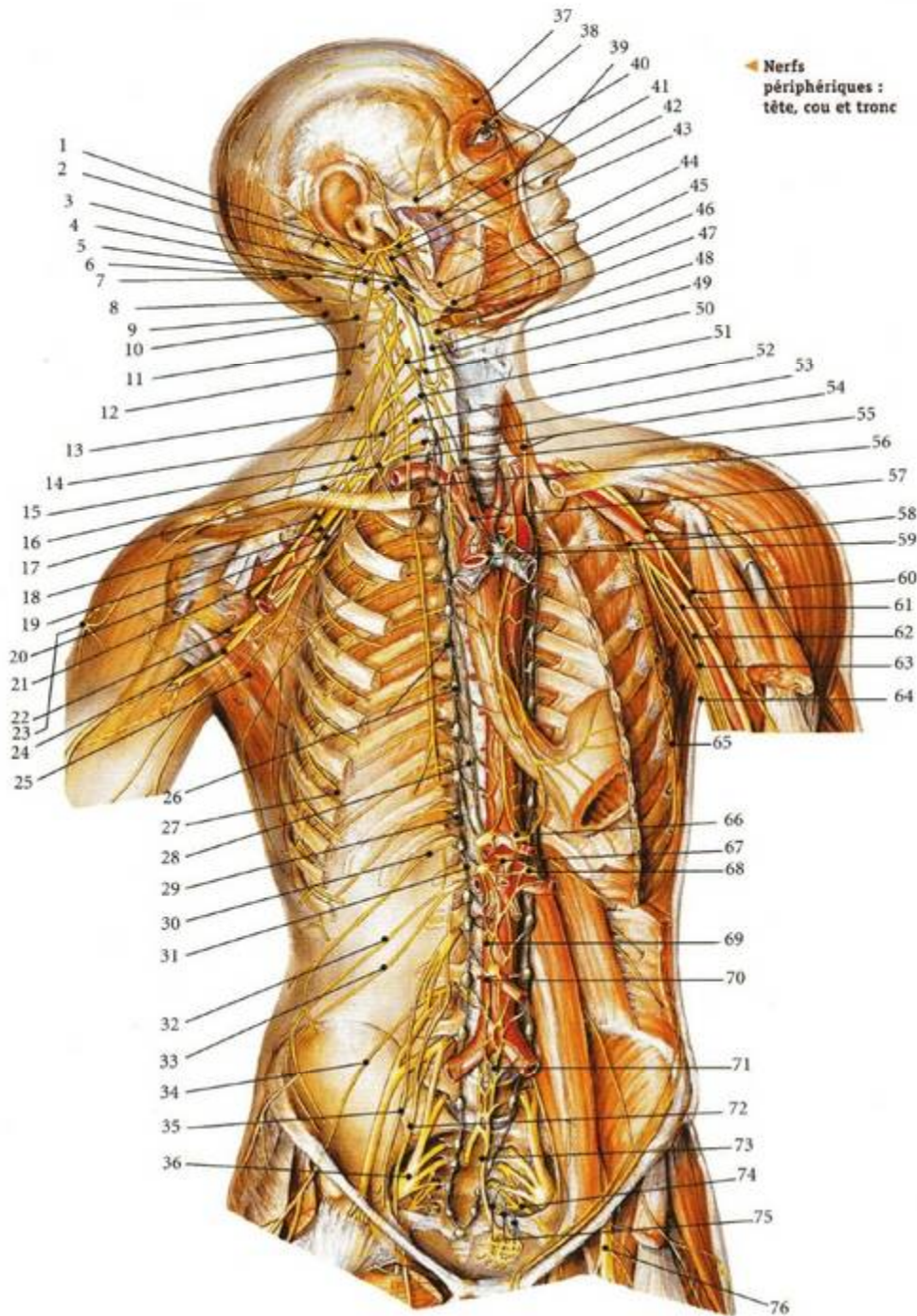

NERFS PERIPHERIQUES.

Nerfs du membre supérieur gauche

(vue antérieure -main en supination.

1. nn. pectoraux
2. n. musculo-cutané
3. n. médian
4. n. ulnaire
5. n. cutané médial de l'avant bras
6. m. brachial
7. m. biceps brachial
8. branche profonde du n. radial
9. branche superficielle du n. radial
10. m. supinateur
11. m. rond pronateur
12. m. brachio-radial
13. m. long fléchisseur du pouce
14. n. interosseux ant
15. n. thoracique long
16. n. cutané médial du bras
17. m. fléchisseur radial du carpe
18. m. long palmaire
19. m. fléchisseur superficiel des doigts
20. n. ulnaire
21. m. fléchisseur profond des doigts
22. r. profond du n. ulnaire
23. r. superficiel du n. ulnaire
24. nn. digitaux palmaires communs
25. nn. digitaux palmaires propres

NERFS PÉRIPHÉRIQUES



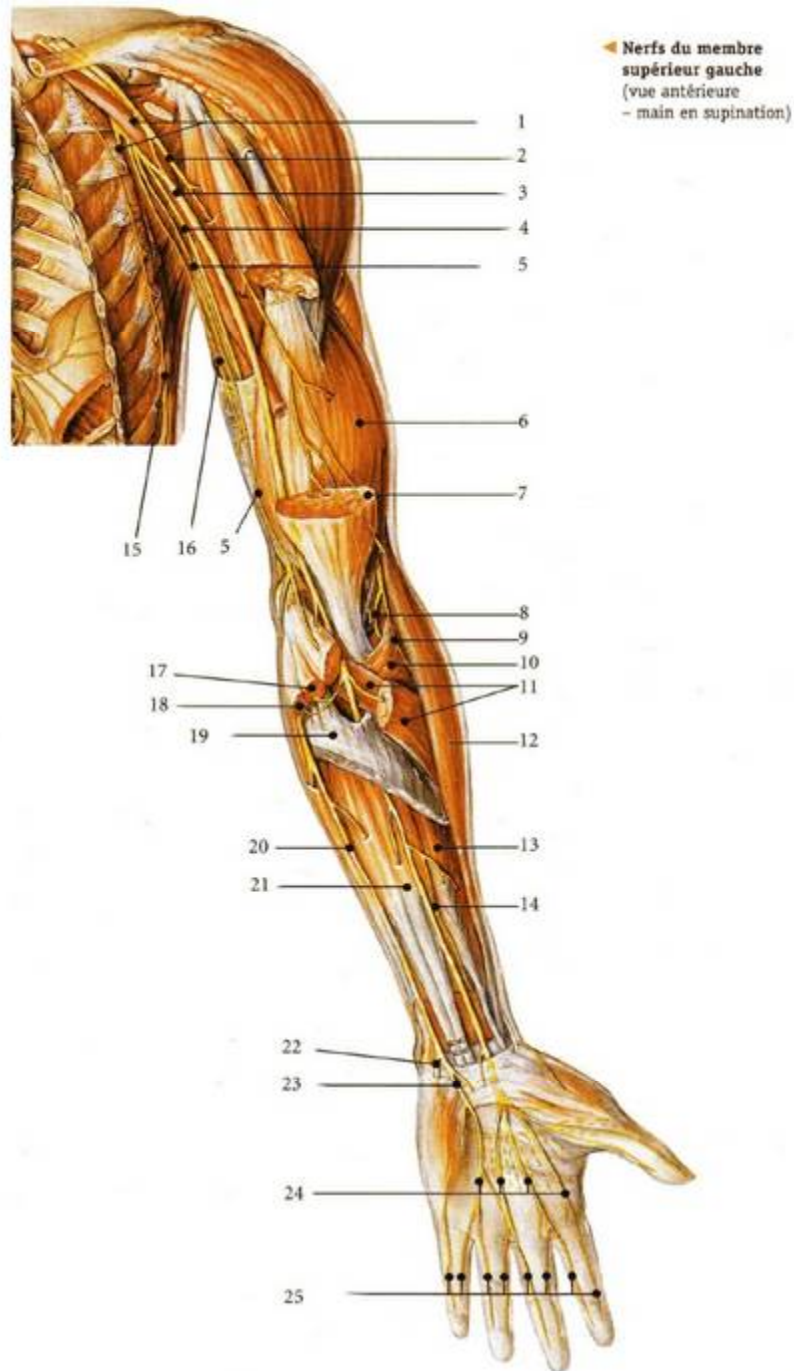

NERFS PERIPHERIQUES.

Nerfs du membre supérieur

(vues antérieure et postéro-latérale-main en pronation).

1. tronc moyen du plexus brachial
2. tronc sup du plexus brachial
3. tronc inf. du plexus brachial
4. n. suprascapulaire
5. faisceau latéral du plexus brachial
6. faisceau post du plexus brachial
7. faisceau médial du plexus brachial
8. n. thoracique long
9. n. cutané latéral sup. du bras
10. n. axillaire
11. n. radial
12. n. de l'anconé
13. n. cutané post. de l'avant bras
14. n. cutané latéral inf. du bras
15. m. extenseur des doigts
16. branche profonde du n. radial 17.
- m. extenseur ulnaire du carpe
18. m. long extenseur du pouce
19. m. extenseur du pouce
20. n. interosseux post
21. r. dorsal du n. ulnaire
22. r. communicant ulnaire
23. n. intercostal
24. n. thoraco-brachial
25. n. thoraco dorsal
26. n. brachio radial
27. m. long extenseur radial du carpe
28. m. court extenseur radial du carpe
29. m. long abducteur du pouce
30. m. court extenseur du pouce
31. branche superficielle du n. radial
32. n. digital dorsal latéral du pouce
33. n. digital dorsal médial du pouce
34. n. digital dorsal latéral de l'index
35. nn. digitaux dorsaux

NERFS PÉRIPHÉRIQUES

► **Nerfs du membre supérieur**
(vues antérieure et postéro-latérale
- main en pronation)



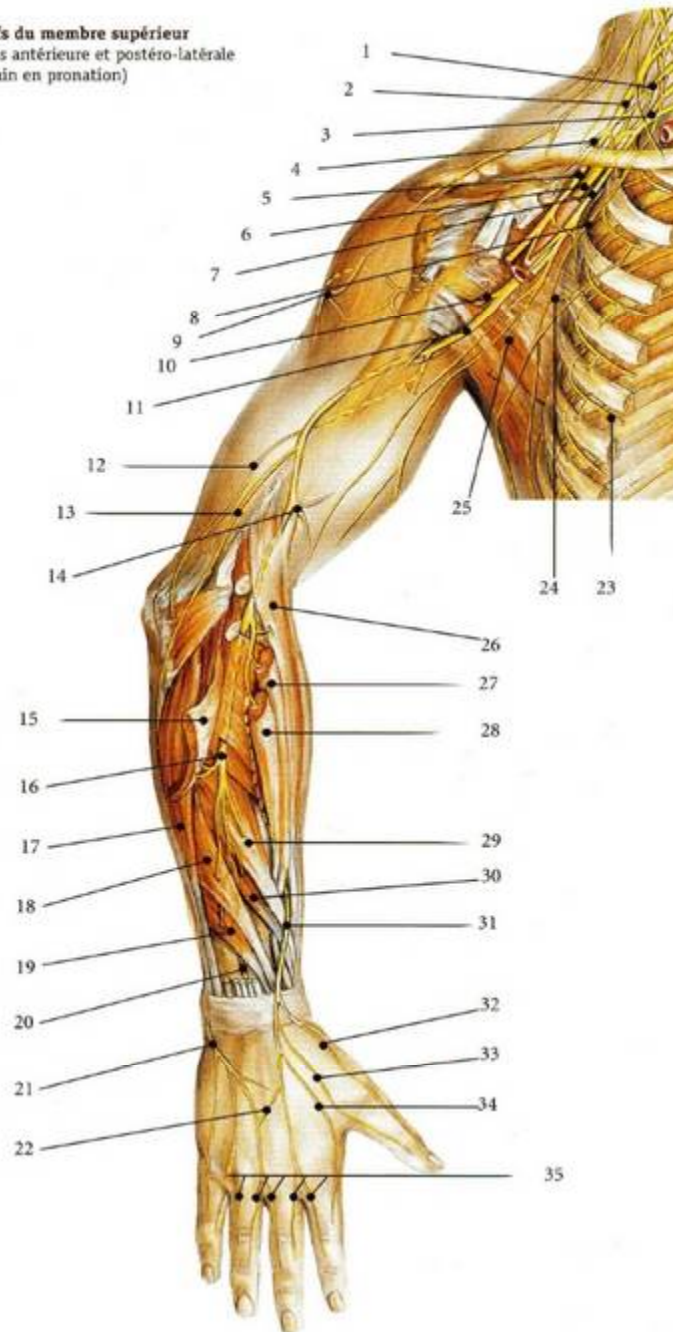

Dictionnaire d'Anatomie.

NERFS PERIPHERIQUES.

Nerfs des membres inférieurs

(vue antérieure)

1. n. cutané fémoral latéral
2. n. génito fémoral
3. n. sciatique (ischiatique)
4. r. post
5. r. ant
6. biceps fémoral (chef court)
7. n. tibial
8. n. fibulaire commun
9. r. cutané sural latéral
10. n. fibulaire sup
11. n. cutané dorsal intermédiaire du pied
12. n. cutané dorsal latéral du pied
13. r. cutané fémoral médial
14. n. saphène
15. r. cutané
16. n. fibulaire profond
17. n. tibial
18. n. cutané dorsal médial du pied
19. n. plantaire latéral
20. n. plantaire médial
21. plexus hypogastrique sup (n. présacral)
22. n. obturateur
23. n. hypogastrique gauche
24. n. pudendal
25. nn. splanchniques pelviens (ou érecteurs)
26. m. sartorius
27. n. fémoral
28. n. du m. pectiné
29. r. cutané fémoral ant.
30. rr. musculaires
31. r. infrapatellaire
32. nn. cutanés médiaux de la jambe
33. n. fibulaire profond
34. n. cutané dorsal médial long
35. n. cutané dorsal latéral du pied

NERFS PÉRIPHÉRIQUES



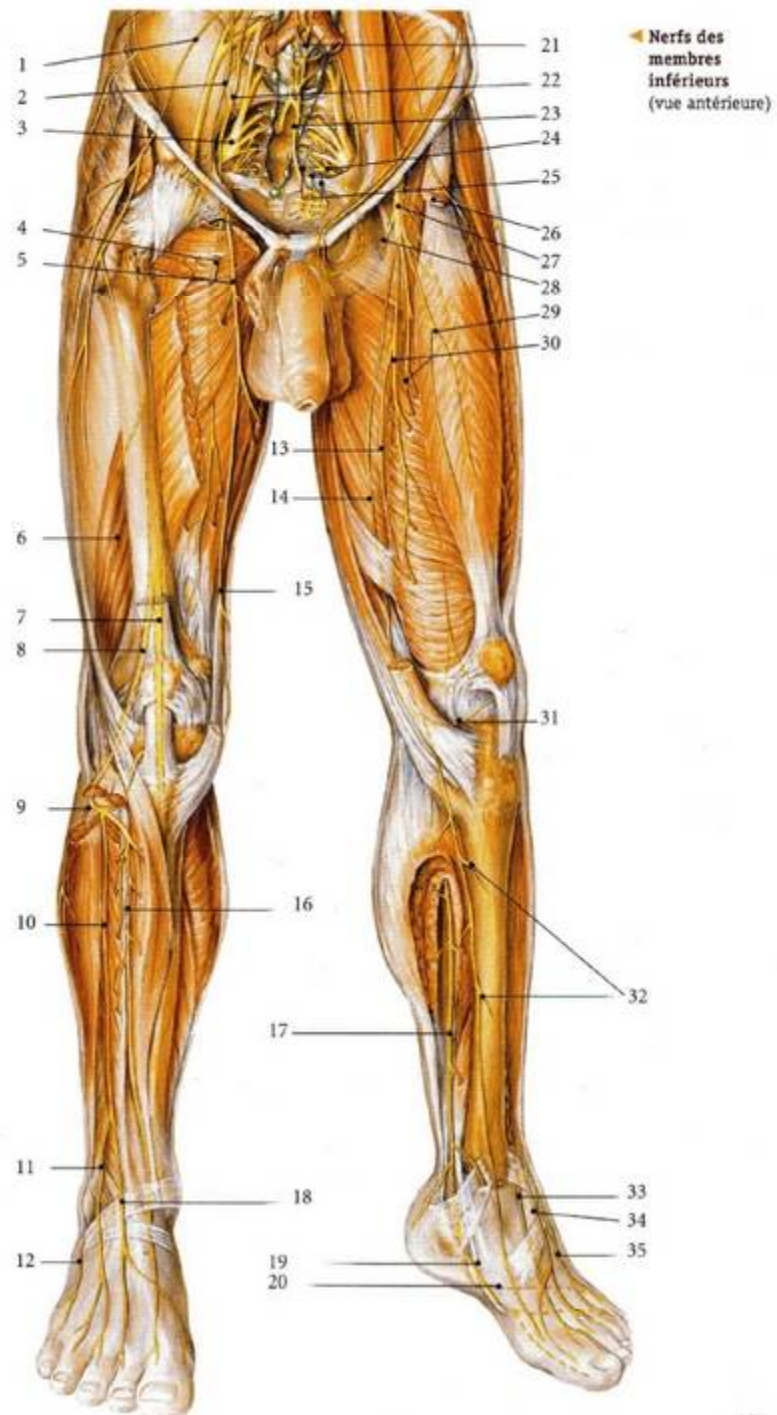

Dictionnaire d'Anatomie.

NERFS PERIPHERIQUES.

Peau (vue tridimensionnelle schématique)

A. épiderme

B. derme

C. toile sous cutanée

1. pore sudorifère
2. réseau vasculaire sous papillaire
3. épithéliocyte tactile
4. corpuscule tactile ovoïde
5. terminaison nerveuse libre
6. corps du poil
7. glande sébacée
8. glomus cutané
9. corpuscule tactile
10. glande sudorifère
11. corpuscule bulboïde
12. corpuscule lamelleux
13. bulbe du poil
14. papille du poil
15. réseau vasculaire thermique
16. couche cornée
17. couche granuleuse
18. couche basale
19. papille du derme
20. conduit sudorifère
21. m. arrecteur
22. corpuscule génital
23. m. sous cutané

▼ Peau (vue tridimensionnelle schématique)



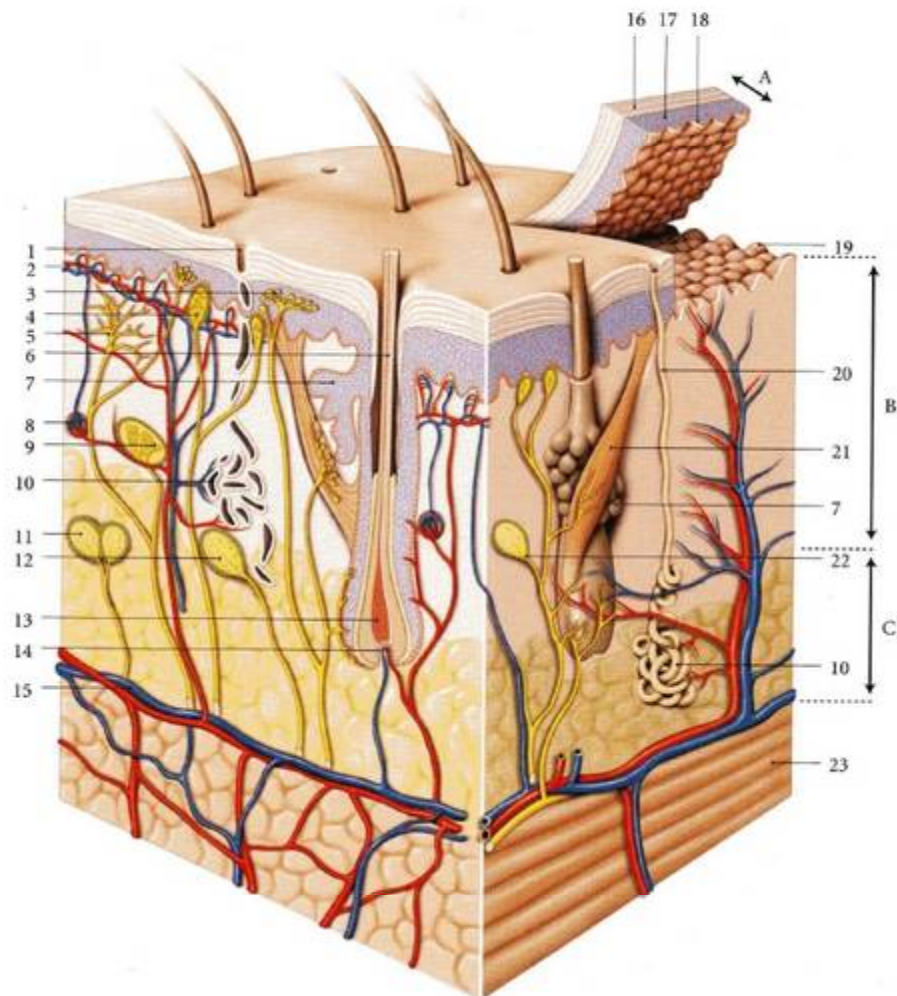

Dictionnaire d'Anatomie.

PEAU ET ANNEXES.

Ongle (coupe longitudinale d'une phalange distale)

1. hyponichium
2. couche épineuse
3. lectule
4. derme
5. phalange distale
6. couche cornée
7. couche basale
8. tendon du m. fléchisseur
9. lunule
10. éponychium
11. racine de l'ongle
12. sinus de l'ongle
13. matrice de l'ongle (couche basale)

Ongle (vue dorsale).

1. bord libre
2. dos de l'ongle
3. vallum latéral
4. lunule
5. vallum post

Structure d'un poil

- A. tige du poil
- B. racine du poil
 - a. gaine épithéliale interne
 - b. racine du poil

1. médulla
2. cortex
3. cuticule du poil
4. gaine de la cuticule
5. couche épithéliale granulifère (Huxley)
6. couche épithéliale pale.
7. couche épithéliale externe.
8. vitrée
9. mélanocytes
10. cellules de la matrice
11. papille du poil
12. col du bulbe
13. bulbe du poil

Pilosité masculine

1. sourcil
2. cils
3. vibrisses
4. barbe
5. poils axillaires
6. poils pubiens
7. cheveux
8. poils du tragus



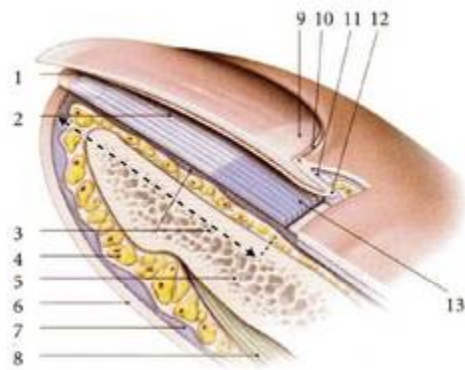

▲ Ongle (coupe longitudinale d'une phalange distale)



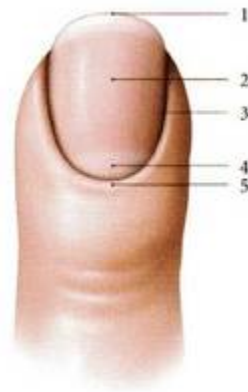

▲ Ongle (vue dorsale)



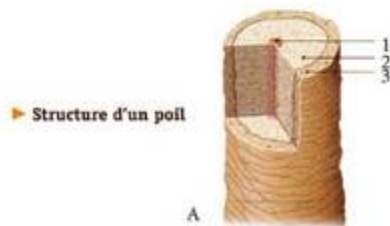

► Structure d'un poil



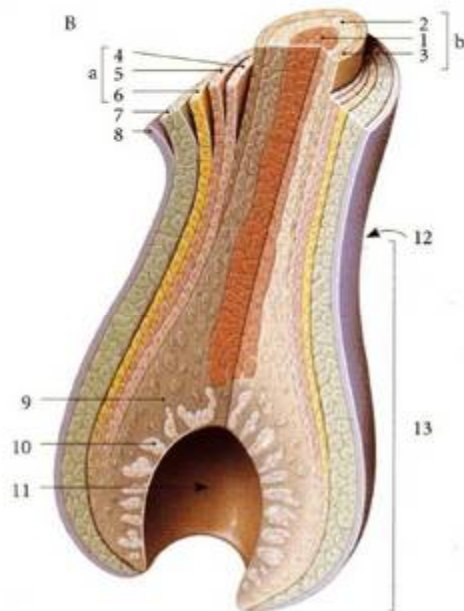

▼ Pilosité masculine



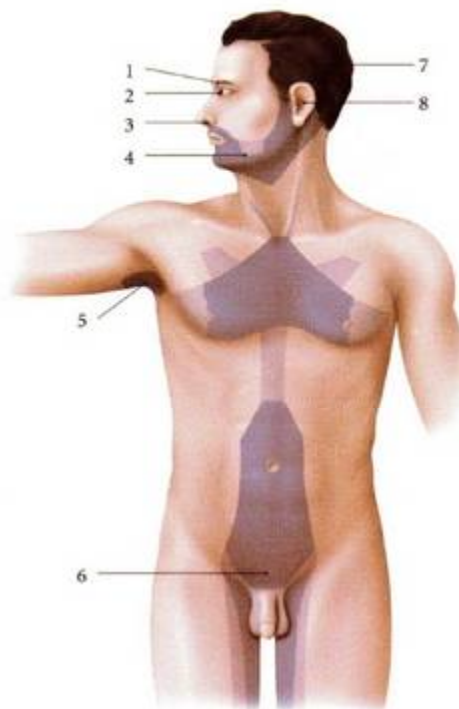

Dictionnaire d'Anatomie.

SEIN.

Organogénèse du sein (coupes transversales)

- A. à 6 semaines
- B. à 4 mois C. à 6 mois
- D. à terme
- E. à la naissance

1. mésenchyme
2. épiblaste
3. crête mammaire
4. bourgeon mammaire
5. derme
6. épiderme
7. conduit lactifère primitif
8. fossette mammaire
9. aréole
10. graisse sous-cutanée
11. papille mammaire

Stades de développement post-natal

- Stade S1 (enfance)
- Stade S2 (prépuberté)
- Stade S3 (puberté)
- Stade S4 (adolescence)
- Stade S5 (adulte)

▼ Organogénèse du sein (coupes transversales)



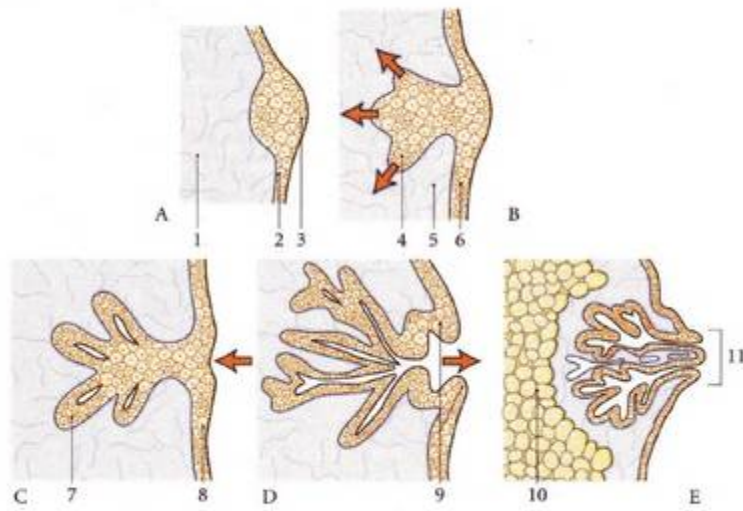

▼ Stades de développement post-natal



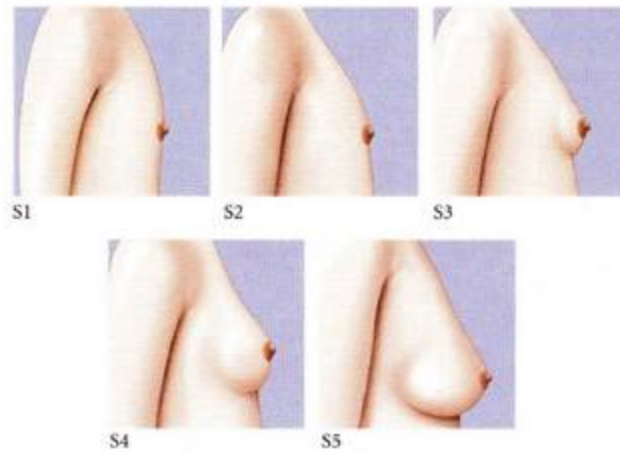

Dictionnaire d'Anatomie.

SEIN.

Morphologie du sein féminin

1. m. grand pectoral
2. m. deltoïde
3. m. biceps brachial
4. m. caraco-brachial
5. m. triceps brachial
6. m. grand rond
7. m. subscapulaire
8. processus axillaire du sein
9. m. dentelé ant
10. m. grand dorsal
11. lig. Suspenseurs (septums interlobulaires)
12. lobule mammaire
13. aréole
14. papille mammaire (mamelon)

Alvéole mammaire : structure

1. lait
2. veinule alvéolaire
3. mitochondrie
4. noyau d'un lactocyte
5. appareil golgien
6. artériole alvéolaire
7. gouttelette lipidique
8. granules protéiniques
9. conduit alvéolaire lactifère
10. myoépithéliocyte
11. n. alvéolaire (autonome)

SEIN

► Morphologie du sein féminin



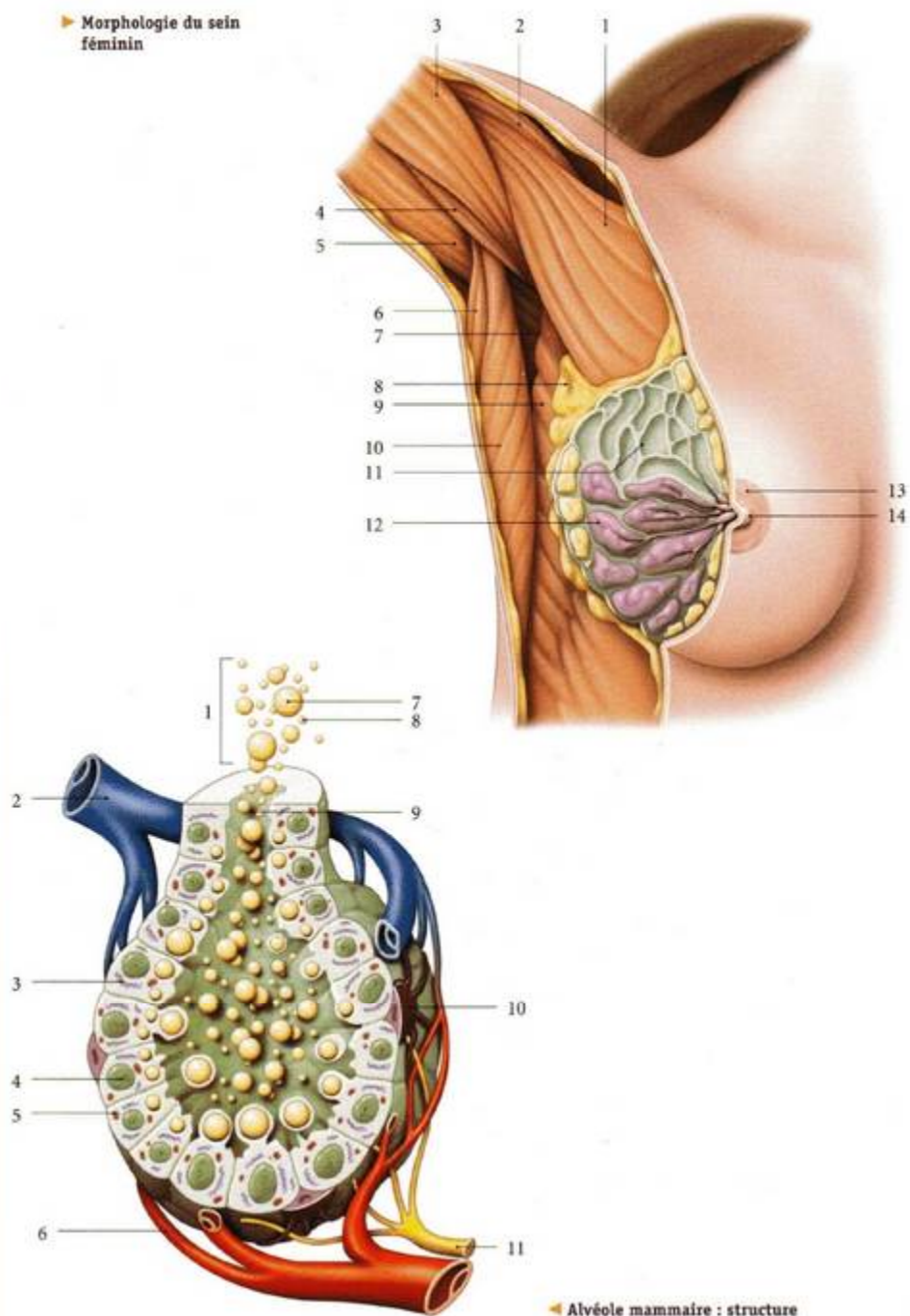

◀ Alvéole mammaire : structure

Dictionnaire d'Anatomie.

SEIN.

Structures et rapports du sein féminin

(coupe sagittale de la paroi thoracique)

1. m. subclavier
2. fascia clavi-pectoral
3. fascia endothoracique
4. plèvre pariétale
5. m. grand pectoral
6. m. petit pectoral
7. espace rétromammaire
8. fascia thoracique superficiel
9. fascia pectoral
10. sillon supramammaire
11. fascia rétromammaire
12. fascia pré mammaire
13. ligg. suspenseurs du sein
14. lobule mammaire
15. sinus lactifère
16. papille
17. aréole
18. graisse pré mammaire
19. sillon inframammaire

Structures du sein et polymastie

1. sein accessoire axillaire
2. situation habituelle
3. lignes mammaires
4. sein accessoire pubien



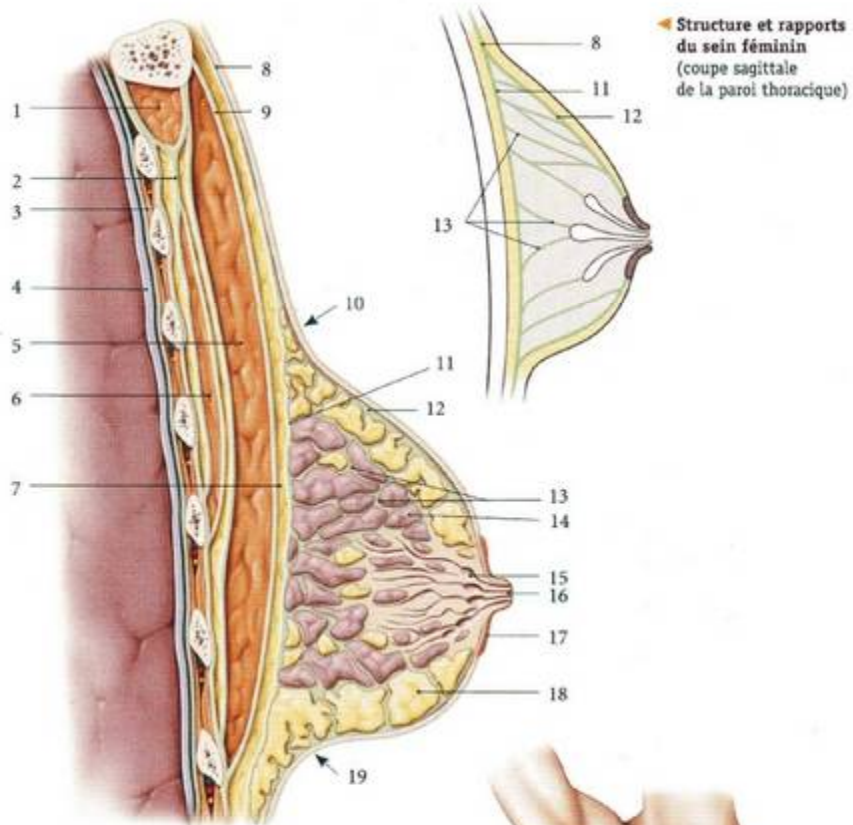

► Situation du sein et polymastie



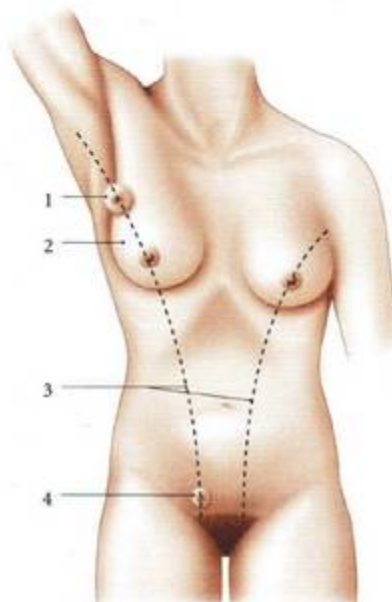

Dictionnaire d'Anatomie.

SEIN.

Lymphatiques du sein

- | | |
|---|--|
| 1. m. petite pectoral | 13. lymphonoeuds centraux |
| 2. faisceau latéral du plexus
brachial | 14. lymphonoeuds subscapulaires |
| 3. n. musculo-cutané | 15. n. thoracique long |
| 4. v. céphalique | 16. a. et v. thoraciques latérales |
| 5. n. median | 17. lymphonoeuds paramammaires |
| 6. n. ulnaire | 18. lymphonoeuds
infraclaviculaires |
| 7. n. cutané médial de l'avant
bras | 19. lymphonoeuds apicaux |
| 8. lymphonoeuds brachiaux | 20. a. et v. thoraciques sup |
| 9. n. cutané médial du bras | 21. 2e n. intercostal |
| 10. lymphonoeuds latéraux | 22. lymphonoeuds interpectoraux |
| 11. a. et v. subscapulaires | 23. l lymphonoeuds parasternaux |
| 12. n. du m. grand dorsal | 24. a. et v. thoraciques internes |

Artères et veines du sein

Réseau sous-cutané : couleurs foncées

1. a. thoraciques sup
2. a. axillaire
3. a. subscapulaire
4. branche pectorale
5. a. thoracique latérale
6. a. thoraco-dorsale
7. branches mammaires latérales
8. branches mammaires médiales
9. a. subclavière droite
10. v. jugulaire externe gauche
11. a. thoracique interne
12. v. afférente mammaire
13. troncs brachio-céphaliques
14. m. petite pectoral
15. cercle veineux périaréolaire

SEIN

► Lymphatiques du sein



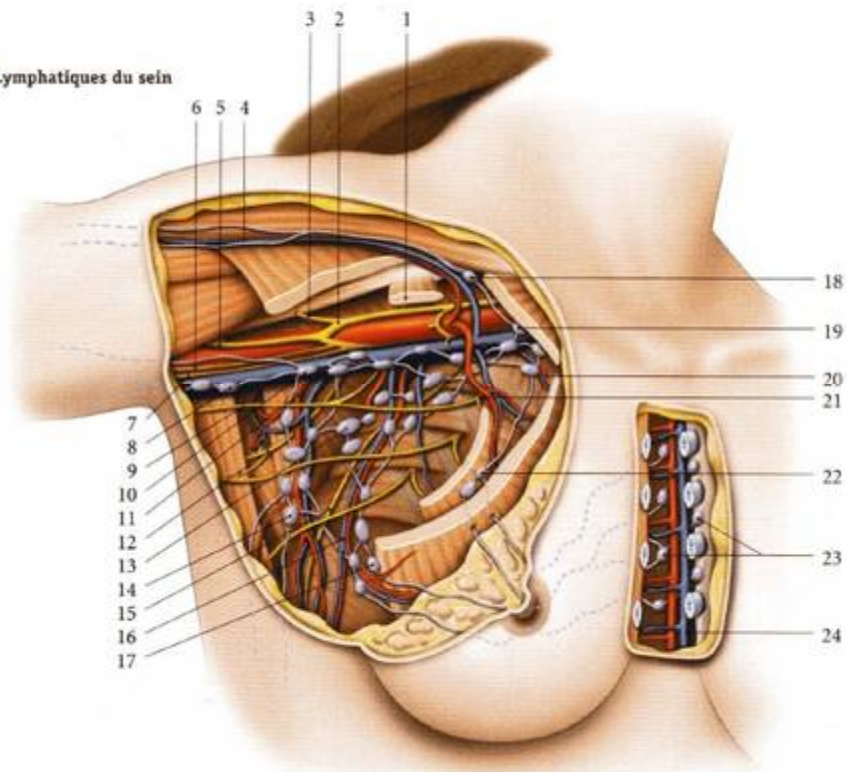

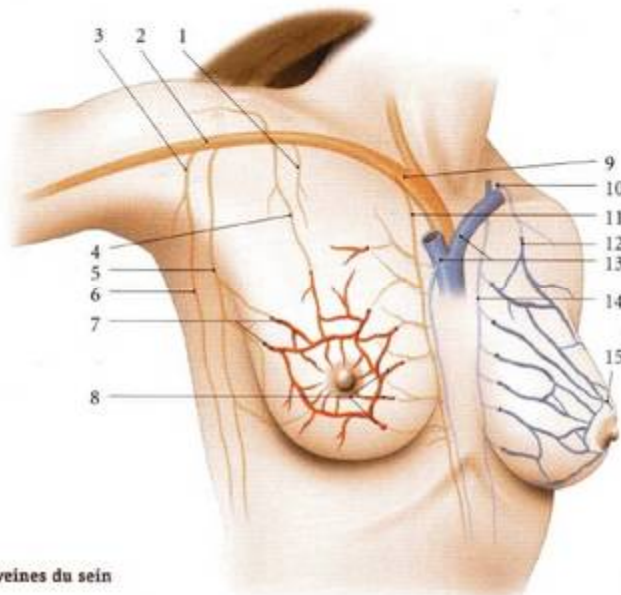

► Artères et veines du sein

INDEX

●

Acromion	24
Aile du sacrum	12
Aire corticale	138
Aire entorhinale.	
Aire maculaire	118
Aire subcalleuse	112
Aire visuelle	118
Albuginée	106
Alvéole pulmonaire	72
Ampoule du conduit déférent	96
Ampoule hépato-pancréatique	90
Anastomose cruciforme	54
Angle colique	82,84
Angle de Louis (voir angle sternal).	
Angle duodénal supérieur	84
Angle duodéno-jéjunal	90
Angle sternal	16
Anneau atrioventriculaire	50
Anneau de l'ostium aortique	50
Anneau de l'ostium de l'artère pulmonaire	50
Anneau inguinal superficiel	42
Anneau tendineux commun	118
Anneau tympanique	120
Anse du néphron	94
Anse subclavière	144
Antre pylorique	82
Anus	98, 100, 102,104
Aorte	48, 49, 50, 68,72,
Aorte abdominale	52, 92,100
Aorte thoracique	52,80

Apex du coccyx	104
Aponévrose plantaire	40
Appareil golgien	158
Appendice de l'épididyme	96
Appendice du testicule	96
Appendice épiploïque	82
Appendice vermiciforme	80,82
Appendice vésiculeux	100
Aqueduc du mésencéphale (ou cérébral)	134
Arachnoïde	137,142
Arc aortique	46,52
Arc de l'atlas	21
Arc palato-glosse	74
Arc palato-pharyngien	74
Arc tendineux du muscle digastrique	76
Arcade dentaire	6
Arcade palmaire	52,56
Arcade plantaire	58
Arcade sourcilière	6
Arcade veineuse dorsale du pied	66
Arcade veineuse palmaire superficielle	64
Arcade zygomatique	8
Aréole	156, 158,160,
Artère acétabulaire	35
Artère acromio-thoracique	52
Artère alvéolaire	60
Artère arquée du pied	54, 58,94
Artère auriculaire postérieure	52
Artère axillaire	52,162
Artère basilaire	60, 118, 130,132
Artère brachiale	52
Artère buccale	60
Artère carotide commune	46, 52,60
Artère carotide externe	52,60
Artère carotide interne	76, 118, 123,130
Artère (s) centrale (s) de la rétine	114
Artère cérébelleuse antéro-inférieure	60,118 126
Artère cérébelleuse inféro-antérieure	130
Artère cérébelleuse inféro-postérieure	130
Artère cérébelleuse postérieure	118

Artère cérébelleuse postéro-inférieure	118,126
Artère cérébelleuse supérieure	60, 118, 126,130
Artère cérébrale antérieure	60,130
Artère cérébrale moyenne	60, 126,130
Artère cérébrale postérieure	60,130
Artère cervicale ascendante	52,60
Artère cervicale profonde	52,60
Artère choroïdienne antérieure	130
Artère ciliaire courte	114
Artère ciliaire longue	114
Artère circonflexe de l'humérus	52
Artère circonflexe de la fibula	54
Artère circonflexe du cœur	49
Artère circonflexe iliaque profonde	54
Artère circonflexe iliaque superficielle	54
Artère circonflexe latérale de la cuisse	54
Artère circonflexe médiale de la cuisse	35,54
Artère colique droite	91
Artère colique gauche	52
Artère collatérale radiale	52
Artère collatérale ulnaire inférieure	52
Artère collatérale ulnaire supérieure	52
Artère communicante antérieure	130
Artère communicante postérieure	60,130
Artère coronaire droite	49,50
Artère coronaire gauche	49
Artère courte de l'estomac	91
Artère cystique	91
Artère de la queue du pancréas	91
Artère descendante du genou	54
Artère des muscles fibulaires	54
Artère digital commune	52
Artère digitale dorsale	54,58
Artère digitale palmaire commune	56
Artère digitale palmaire propre	52
Artère dorsale du pied	54,58
Artère du gyrus angulaire	126
Artère du nœud atrioventriculaire	49,50
Artère du nœud sinu-atrial	49
Artère du sillon central	126
Artère du sillon postcentral	126
Artère du sillon précentral	126
Artère du sinus du tarse	54
Artère épigastrique inférieur	54
Artère faciale	52, 60,76
Artère fémorale	54,66
Artère fronto-basale latérale	126
Artère gastrique droite	91
Artère gastrique gauche	52, 90,91
Artère gastro-duodénale	91

Artère gastro-épiploïque	91
Artère glomérulaire	94
Artère glutéale inférieure	54
Artère graisseuse du cœur	49
Artère grande pancréatique	91
Artère hélicine des corps érectiles	106
Artère hépatique commune	90,91
Artère hépatique propre	88, 90,91
Artère iléales et jéjunales	91
Artère iliaque commune	52,108
Artère iliaque externe	52,96
Artère iliaque interne	52
Artère inféro-latérale du genou	54
Artère inféro-médiane du genou	54
Artère infra-orbitaire	60
Artère intercostale postérieure	52
Artère intercostale suprême	60
Artère interlobaire	93,94
Artère interlobulaire	86
Artère interosseuse	52
Artère interventriculaire	49
Artère labyrinthique	60,130
Artère laryngée inférieure	60
Artère linguale	52,60
Artère lombaire	52
Artère malléolaire antéro-latérale	54
Artère malléolaire antéro-médiale	54
Artère marginale droite	49
Artère marginale gauche	49
Artère massétérique	60
Artère maxillaire	52,60
Artère méningée moyenne	60
Artère mésentérique inférieure	52,92
Artère mésentérique supérieure	52, 90, 91,92
Artères métacarpiennes palmaires	52,56
Artères métatarsiennes dorsales	58
Artères métatarsiennes plantaires	58
Artère nourricière de l'humérus	52
Artère obturatrice	35,54
Artère occipitale	52,60
Artère ophtalmique	60,130
Artère orbito-frontale latérale	130
Artères ovariennes	92
Artère palatine ascendante	60
Artère pancréatico-duodénale inférieure	91
Artère pancréatico-duodénale inféro-antérieure	91
Artère pancréatico-duodénale inféro-postérieure	91
Artère pancréatico-duodénale supéro-antérieure	91
Artère pancréatico-duodénale supéro-postérieure	91
Artère pancréatique dorsale	91

Artère pancréatique inférieure	91
Artère pariétale antéro-postérieure	126
Artères perforantes	54
Artère pharyngienne ascendante	52,60
Artère phrénique inférieure	52
Artère plantaire latérale	58
Artère plantaire médiale	58
Artère médiale profonde	54
Artère polaire du rein	91
Artères pontiques	130
Artères poplitées	54
Artère principale du pouce	52
Artère profonde de la cuisse	54
Artère profonde du bras	52
Artère profonde du pénis	106
Artère pudendale externe	54
Artère pudendale interne	54
Artère pulmonaire	50
Artère pulmonaire droite	49,72
Artère pulmonaire gauche	49,72
Artère radiale	52,56
Artère radiale de l'index	52,56
Artère radiculaire	142
Artère rectale supérieure	52
Artère récurrente fibulaire antérieure	54
Artère récurrente radiale	52
Artère récurrente tibiale antérieure	54
Artère récurrente tibiale médiale	54
Artère récurrente ulnaire	52
Artère rénale	52,93
Artère sacrale médiane	52
Artère satellite du nerf radial	52
Artère scapulaire dorsale	52,60
Artère segmentaire	93
Artère sigmoïdienne	52
Artère sphéno-palatine	60
Artère spinale antérieure	130
Artère splénique (liénale)	90,91
Artères striées	130
Artère subclavière	60,162
Artère subscapulaire	52,162
Artère supéro-latérale du genou	54
Artère supéro-médiale du genou	54
Artère supra dorsale	52
Artère supraduodénale	91
Artère suprascapulaire	60
Artère surrénale moyenne	52
Artère tarsienne	54
Artère temporale antérieure	126,130
Artère temporale intermédiaire	126

Artère temporale moyenne	52
Artère temporale postérieure	126
Artère temporale profonde	60
Artère temporale superficielle	52,60
Artère testiculaire	52
Artère thoracique	162
Artère thoracique interne	60,162
Artère thoracique latérale	52,162
Artère thoracique supérieure	162
Artère thoraco-dorsale	52,162
Artère thyroïdienne inférieure	52,60
Artère thyroïdienne supérieure	52,60
Artère tibiale antérieure	54
Artère tibiale supérieure	54
Artère transverse de la face	52
Artère transverse du cou	52,60
Artère ulnaire	52
Artère urétérique antéro-supérieure	93
Artère vertébrale	20, 52, 60, 126,130
Artériole afférente	94
Artériole alvéolaire	158
Artériole arquée	94
Artériole droite	94
Artériole efférente	94
Artériole interlobulaire	93,94
Artériole intralobulaire	94
Artériole pulmonaire	72
Articulation atlanto-axoïdienne	20
Articulation carpo-métacarpienne du pouce	30
Articulation de l'os pisiforme	30
Articulation médiocarpienne	30
Articulation radio-carpienne	30
Articulation radio-ulnaire distale	30
Articulation sterno-claviculaire	26
Atlas (C1)	4, 12, 16
Atrium	50, 72
Auricule	120
Auricule droite	46,47
Auricule gauche	46, 48,50
Axis (C2)	4,12

B

Barbe	154
Base du stapès	120
Biceps brachial	28
Biceps fémoral	150
Bosse frontale	6
Bourgeon mammaire	156
Bourrelet glénoïdal	26
Bourse bicipito-radiale	28
Bourse infrapatellaire profonde	36
Bourse olécrânienne sous cutanée	28
Bourse omentale	84
Bourse subacromiale	26
Bourse subdeltoïdienne	26
Bourse suprapatellaire	36
Branche acromiale	52
Branche atriale droite antérieure	49
Branche atriale gauche antérieure	49
Branche atriale intermédiaire	49
Branche auriculaire droite	49
Branche circonflexe de l'artère coronaire gauche	50
Branche de l'artère méningée moyenne	137
Branche droite du cône artériel	49
Branche droite du faisceau atrioventriculaire	50
Branche gauche du cône artériel	49
Branche gauche du faisceau atrioventriculaire	50
Branche ischio-pubienne.	98
Branches mammaires	162
Branche mandibulaire	8
Branche perforante d l'artère fibulaire	54
Branche portale	88
Branche profonde du nerf radiale	146,148
Branche saphène	54
Branches septales interventriculaires	49
Branche superficielle du nerf radial	146,148
Bronche apicale	72
Bronche basale	72
Bronche linguale	72
Bronchiole	72
Bulbe de l'encéphale	126
Bulbe duodénal (voir partie mobile du duodénum)	

Bulbe du poil	152,154
Bulbe olfactif	112,130
Bulbe vestibulaire	104

C

Caduque basale	110
Caecum	80,82
Caisse du tympan	120
Calcanéus	2,40
Canal anal	68
Canal central de la moelle spinale	125, 134, 140
Canal de l'hypoglosse	10
Canal hyaloïdien	114
Canal inguinal	108
Canal mandibulaire	78
Canal optique	10
Canal portal	86
Canal pylorique	82
Canal vertébral	125
Canicule biliaire	86
Canicule lacrymal	116
Canine déciduale	78
Canine permanente	78
Capitulum	2, 4, 30
Capitulum huméral	2
Capsule articulaire	20, 22, 26, 28, 35, 36, 38
Capsule du cristallin	116
Capsule du glomérule	94
Capsule fibreuse du rein	93
Capsule interne	136, 139
Cardia	82
Carina urétrale du vagin	102
Caroncule lacrymale	116
Caroncule sublinguale	74
Cartilage	2, 72

Cavité articulaire	26
Cavité crânienne	125
Cavité orale	80
Cavité pulpaire	76
Cavité tubulaire	100
Cavité utérine	100
Cavité utriculaire	124
Cellule de la matrice du poil	154
Cellule du pilier de l'organe spinal	123
Cellules juxtaglomérulaires	94
Cellule mésangiale	94
Cellule phalangienne	123
Cellules sustentaculaires	123
Cément	76
Cercle veineux périaréolaire	162
Cerveau	125, 126
Cervelet	125, 126, 138,139
Champ visuel	118
Chef du muscle biceps brachial	26
Chef du muscle fémoral	44
Chef du muscle gastrocnémien	36
Chef du muscle triceps	26, 44
Cheveux	154
Chiasma optique	118,130
Choroïde	114,116
Cils	154
Citerne du chyle	62
Clastrum	136
Clavicule	2, 4, 70
Clitoris	100
Coccyx	4, 12, 14, 16, 98,143
Cœur	46

Col	120
Col de la fibula	2, 4
Col du bulbe	154
Col du fémur	2, 4
Col du radius	2
Col utérin	110
Colliculus supérieur	118, 139
Colon ascendant	80, 82, 111
Colon descendant	80
Colon sigmoïde	68, 80, 96
Colon transverse	80, 110, 111
Commissure des lèvres de la vulve	102
Commissure du cerveau	128
Conduit alvéolaire pulmonaire	72
Conduit cholédoque	90
Conduit cystique	90
Conduit déférent	96, 108
Conduit hépatique commun	86, 88
Conduit lacrymo-nasal	116
Conduit lactifère	156, 158
Conduit lymphatique droit	62
Conduit pancréatique	90
Conduit submandibulaire	74, 76
Conduit sudorifère	152
Conduit thoracique	62, 68
Condyle du tibia	2, 4
Condyle	4, 36
Condyle occipital	10, 20, 21
Cône artériel	47
Confluent des sinus	61
Conjonctive	114
Cordages tendineux	47, 48
Corde du tympan	76
Corde oblique de la jambe	28, 36
Corne frontale	134
Corne occipitale	134
Corne postérieure	138

Corne temporale	134
Comée	114
Cornet nasal	112, 116
Corps	18, 120
Corps adipeux de la bouche	74
Corps adipeux infrapatellaire	36
Corps ano-coccygien	96, 98 104
Corps calleux	112, 128, 136
Corps caverneux	104, 106, 108
Corps ciliaire	114
Corps de l'axis	18
Corps de l'épididyme	96
Corps de l'estomac	84
Corps de l'utérus	100
Corps du pénis	106, 109
Corps du poil	152
Corps du sternum	16
Corps géniculé latéral	118
Corps mamillaire	130
Corps médullaire cérébelleux	132
Corps périnéal	96,98, 100, 104, 109
Corps spongieux	96, 108
Corps utérin	110
Corps vertébral	18, 22
Corps vitré	114
Corpuscule bulboïde	152
Corpuscule génital	152
Corpuscule lamelleux	152
Corpuscule rénal	94
Corpuscule tactile	152
Cortex	154
Cortex cérébral	139
Cortex visuel	118
Cote	12, 14,18
Couche cornée	152, 154
Couche épithéliale granulifère (Huxley)	154
Couche externe de la dure mère	137
Couche granulaire de la racine de la dent	76
Couche interne de la dure mère	137
Coupole pleurale	70
Couronne du gland	98

Crête ampullaire	124
Crête iliaque	2, 14,33
Crête mammaire	156
Crête occipitale externe	10
Crête sacrale	4, 14
Crête spirale	123
Crête supramastoïdienne	8
Crête supraventriculaire	47
Crête terminale	47

Crista galli	10
--------------	----

Cristallin	114
------------	-----

Cuir chevelu	137
--------------	-----

Cul-de-sac recto-utérin	100,110
Cul de sac recto-vésical	96
Cul de sac synovial	35
Cul de sac vésico-utérin	110

Cunéus	128
--------	-----

Cuspide des valves cardiaque	48, 50
------------------------------	--------

Cuticule du poil	154
------------------	-----

D

Décussation des voies motrices	139
Décussation des voies sensitives	138
Décussation pyramidale	136

Dent de l'axis	18, 20,21
----------------	-----------

Dentine	76
---------	----

Deme	154, 156
------	----------

Diaphragme	46, 70, 80, 84, 86,92
------------	-----------------------

Diploë	137
--------	-----

Disque intervertébral	22
Disque radio-ulnaire	30
Disque sterno-claviculaire	26

Dos de l'ongle	154
----------------	-----

Dos de la langue	74
Dos du pénis	96
Ductule biliaire	86
Duodénum	80, 82, 90
Dure mère	126, 137, 142.

E

Email	76
Empreinte colique	86
Empreinte duodénale	86
Empreinte gastrique	86
Empreinte rénale	86
Empreinte surrénale	86
Encéphale	125
Epiblaste	156
Epicondyle de l'humérus	4, 28
Epicondyle du fémur	2
Epiderme	156
Epididyme	96, 108
Epine de la scapula	4
Epine iliaque	2, 4
Epine ischiatique	4
Epine mentonnière	8
Epine supraméatique	120
Epithéliocyte tactile	152
Eponychium	154
Espace épicroânien	137
Espace intervaginal	114
Espace périlymphatique	124
Espace périsinusoïdien.	86
Espace rétromammaire	160
Espace rétropubien	96, 100
Espace rétrorectal	96, 100
Espace subarachnoïdien	137, 142

Estomac	68, 80, 111
Ethmoïde	8

F

Face urétrale du pénis	98
Faisceau atrioventriculaire	50
Faisceau cortico-nucléaire	139
Faisceau du plexus brachial	144, 148, 162
Faisceau longitudinal médial	132
Fascia clavi-pectoral	160
Fascia crémastérique	96
Fascia endothoracique	160
Fascia glutéal	98
Fascia du diaphragme uro-génital	98, 104
Fascia lata	98
Fascia pectoral	160
Fascia pénien	96
Fascia pré mammaire	160
Fascia rétro mammaire	160
Fascia spermatique	96, 98
Fascia superficiel du périnée	98, 104
Fascia supérieur du diaphragme urogénital	96, 104
Fascia thoracique superficiel	160
Fascia thoraco-lombaire	44
Faux du cerveau	137
Faux inguinale	42
Fémur	2, 4
Fibres cémento-alvéolaires	76
Fibres cortico-cérébelleuses	139
Fibres du cristallin	116
Fibres rubro-cérébelleuses	139
Fibres striato-cérébelleuses	139
Fibres zonulaires	116
Fibula	2, 4, 36, 38
Filum terminal	125, 143
Fissure du conduit veineux	86
Fissure hépatique gauche	88
Fissure horizontale du cervelet	132
Fissure longitudinale du cerveau	136

Fissure orbitaire	10
Fissure prédigastrique	132
Fissure primaire du cervelet	132
Fissure supéro-postérieure du cervelet	132
Flocculus	132, 136
Foie	80, 90, 111
Foramen caecum	10
Foramen déchiré	10
Foramen épineux	10
Foramen infra-orbitaire	6
Foramen interventriculaire	128,134
Foramen intervertébral	16,22
Foramen jugulaire	10
Foramen magnum	10
Foramen mandibulaire	8
Foramen mentonnier	6
Foramen obturé	2
Foramen ovale	10
Foramen pariétal	8
Foramen rond	10
Foramen sacra	2, 4,12, 14
Foramen transverse	18
Foramen vertébral	18
Foramen petits-palatins	10
Formation réticulaire	139
Fornix du cerveau	112
Fornix du lac lacrymal	116
Fornix du vagin	109
Fosse cérébelleuse	10
Fosse costale	18
Fosse de l'acétabulum	35
Fosse digastrique	8
Fosse du vestibule du vagin	102
Fosse infra-épineuse	4
Fosse intercondylaire	4
Fosse interpédonculaire	136
Fosse ischio-rectale	104
Fosse mandibulaire	10
Fosse olécranienne	4
Fosse ovale	47, 50
Fosse ptérygoïdienne	10
Fosse submandibulaire	8
Fosse supra-épineuse	4
Fossette costale	16

Fossette du vestibule du vagin	102
Fossette mammaire	156
Fossette ovarique	100
Fossette supraméatique	120
Fovéa dentis	18
Frange ovarique	100
Frein des lèvres du vagin	102
Frein du prépuce	98
Frein postérieur de la valve iléo-caecale	82
Frontal	2, 4, 6, 8,10
Fundus de l'estomac	82,84

G

Gaine de la cuticule du poil	154
Gaine du muscle droit de l'abdomen	42
Gaine fibreuse des fléchisseurs	40
Gaine rectusienne	42
Galéa aponévrotique	137
Ganglion aortico-rénal	144
Ganglion cervical	144
Ganglion cervico-thoracique (stellaire)	144
Ganglion cœliaque	144
Ganglion géniculé	76
Ganglion inférieur du nerf vague	144
Ganglion mésentérique	144
Ganglion ptérygo-palatin	76
Ganglion spinal	138, 142
Ganglion spinal	123
Ganglion submandibulaire	76
Ganglion sympathique	108, 142
Ganglions thoraciques	144
Ganglion trigéminal	76
Glabelle	6
Gland du clitoris	102, 104, 109
Gland du pénis	96, 98, 109
Glandes buccales	74
Glande bulbo-urétrale	96, 98
Glande labiale	74,76
Glande linguale	74

Glandes molaires	74
Glande parotide	74
Glande sébacée	76, 152
Glande séminale	96, 108, 109
Glande sublinguale	74
Glande submandibulaire	74, 76
Glande sudorifère	152
Glande surrénale	92
Glande thyroïde	46
Glande vestibulaire majeure	104
 Globus pallidus	 136,139
 Glomus coccygien	 54
Glomus cutané	152
 Gouttière paracolique	 84
 Graisse pré mammaire	 160
 Graisse sous cutanée	 156
 Grand calice	 93
Grand cercle artérielle de l'iris	114
Grand nerf pétreux superficiel	76
Grand omentum	84, 110, 111
Grand trochanter	2,4
 Grande aile du sphénoïde	 10
Grande courbure	82
Grande épine tympanique	120
Grande lèvre	100, 102
Grande veine cérébrale (de Galien)	61
Grande veine du cœur	49
Grande veine saphène	40, 58, 62, 66
 Granulations arachnoïdiennes	 137
 Gyrus	 126
Gyrus angulaire	128
Gyrus du cingulum	112, 128
Gyrus frontal	128
Gyrus lingual	128
Gyrus occipital	128
Gyrus parahippocampal	128
Gyrus paraterminal	128
Gyrus pariétal	128
Gyrus postcentral	128
Gyrus précentral	128
Gyrus supramarginal	128

Gyrus temporal	128
----------------	-----

H

Hamatum	2, 4, 30
Haustration du colon	82
Hépatocytes	86
Hiatus sacral	14
Hippocampe	136
Humérus	2, 4
Hymen	102
Hyponychium	154
Hypophyse	126, 130, 132
Hypothalamus	126

I

Iléum	80, 82
Ilium	2
Incisive centrale déciduale	78
Incisive centrale permanente	78
Incisive latérale déciduale	78
Incisive latérale permanente	78
Incisure cardiale	82
Incisure cérébelleuse post	132
Incisure costale	16
Incisure mastoïdienne	10
Incisure supra-orbitaire	6
Incus	120
Indusium griséum	112
Infundibulum tubulaire	100

Intestin grêle	110,111
Intumescence lombaire	125
Iris	114, 116
Ischium (partie de l'os coxal)	2

J

Jéjunum	80
Jugum de la canine	6
●	
Labrum acétabulaire	35
Labyrinthe membraneux	120,124
Labyrinthe osseux	120,124
Lait	158
Lame criblée de l'ethmoïde	10
Lame hépatique	186
Lame horizontale du palatin	10
Lame spirale osseuse	123
Lame terminale	128
Langue	74, 80
Larynx	80
Lectule	154
Lemnisque médial	132
Lèvre de la bouche	74, 76
Lèvre de la vulve	100,102
Lèvre tympanique du limbe	123
Lèvre vestibulaire du limbe	123
Ligament acromio-claviculaire	26
Ligament alaire	20
Ligament annulaire du radius	28
Ligament ano-coccygien	96, 98, 104

Ligament antérieur de la tête fibulaire	36
Ligament atlanto- axoïdien	20
Ligament atlanto-occipital latéral	20
Ligament bifurqué	38
Ligament calcanéo-cuboïdien	38, 40
Ligament calcanéo-fibulaire	38, 40
Ligament calcanéo-naviculaire plantaire	38, 40
Ligament carpo-métacarpien	30
Ligament carré	28
Ligament collatéral fibulaire	36
Ligament collatéral radial du carpe	30
Ligament collatéral radial du coude	28
Ligament collatéral du tibia	36
Ligament collatéral ulnaire du carpe	30
Ligament collatéral ulnaire du coude	28
Ligament conoïde	26
Ligament caraco-acromial	26
Ligament caraco-huméral	26
Ligament costo-claviculaire	26
Ligament cruciforme	20
Ligament cabo-naviculaire dorsal	38
Ligament cunéo-cuboïdien dorsal	38
Ligament cunéo-claviculaire	38
Ligament de l'apex de la dent	20
Ligament de la tête fémorale	35
Ligament de la veine cave inférieure	86
Ligament deltoïde	40
Ligament dentelé	142
Ligament duodéno-colique	84
Ligament épидидymaire	96
Ligament falciforme du foie	80, 84, 86
Ligament gastroduodénal	84
Ligament-huméral	26
Ligament huméral transverse	26
Ligament ilio-fémoral	35
Ligament ilio-lombaire	33
Ligament inguinal	42, 96
Ligaments intercarpiens	30
Ligament interclaviculaire	26
Ligament intercunéiforme dorsal	38
Ligament interépineux	20, 22, 33
Ligament intermétacarpiens	30
Ligament interosseux de la syndesmose tibio-fibulaire	40
Ligament interosseux talo-calcanéen	40
Ligaments interphalangiens	40
Ligament ischio-fémoral	35
Ligament jaune	20, 22, 142
Ligament longitudinal antérieur	20, 22, 33, 34
Ligament longitudinal postérieur	20, 22, 23, 142
Ligament médio-carpien dorsal	30

Ligaments métacarpiens	30
Ligament métatarsien	40
Ligament nuchal	20
Ligament ombilical médian	96
Ligament palpébral	16
Ligament patellaire	42
Ligament pisi-hamatum	30
Ligament pisi-métacarpien	30
Ligament plantaire long	38,40
Ligament propre de l'ovaire	100
Ligament pubien	33
Ligament pubo-fémoral	35
Ligament radio-carpien	30
Ligament radio-ulnaire	30
Ligament rond	86
Ligament rond de l'utérus	100, 111
Ligament rond du foie	84,88
Ligament sacro-coccygien	33
Ligament sacro-épineux	33, 34,35
Ligament sacro-iliaque	33,34
Ligament sacro-tubéral	33, 34,35
Ligament scrotal	96
Ligament spiral	123
Ligament sterno-claviculaire antérieur	26
Ligament sterno-costal intra-articulaire	26
Ligament sterno-costal radié	26
Ligament supra-épineux	22
Ligament suspenseur de l'ovaire	100
Ligament suspenseur du clitoris	104,109
Ligament suspenseur du pénis	96
Ligament suspenseur du sein	158,160
Ligament talo-calcaneen	38
Ligament talo-fibulaire	38
Ligament talo-naviculaire	38
Ligament tarso-métatarsien	38,40
Ligament tibio-fibulaire	38
Ligament tibio-talaire	38
Ligament transverse s de l'atlas	20
Ligament transverse supérieur de la scapula	26
Ligament trapézoïde	26
Ligament triangulaire	86
Ligament ulno-carpien palmaire	30
Ligament utéro-sacral	100
Ligne âpre	4
Ligne du muscle soléaire	4
Ligne intertrochantérique	35
Lignes mammaires	160
Ligne mylo-hyoïdienne	8
Ligne nucale	8

Ligne pectinée	4
Ligne temporale	8
Lignes transverses du sacrum	12
Limbe de la lame spirale osseuse	123
Lingula	132
Lingula mandibulaire	8
Lobe carré	86
Lobe caudé	86
Lobe droit du foie	84
Lobe gauche du foie	84
Lobe pulmonaire	70
Lobe rénal	93
Lobule digastrique	132
Lobule gracile	132
Lobule hépatique	86
Lobule luno-gracile	132
Lobule mammaire	158,160
Lobule paracentral	128
Lobule quadrangulaire	132
Lobule rénal	93
Lobule semilunaire	132
Long chef du muscle biceps	26
Long chef du muscle triceps	26
Lunatum	2, 4,30
Lunule	154
Lymphonoeuds apicaux	162
Lymphonoeuds brachiaux	162
Lymphonoeuds centraux	162
Lymphonoeuds infraclaviculaires	162
Lymphonoeuds interpectoraux	162
Lymphonoeuds latéraux	162
Lymphonoeuds paramammaires	162
Lymphonoeuds parasternaux	162
Lymphonoeuds subscapulaires	162

M

Malléole	24
Malléus	120

Mamelon (voir papille mammaire)	
Manche du malleus	120
Mandibule	2, 4,8
Manubrium	2,16
Masse latérale de l'atlas	20, 21
Matrice de l'ongle	154
Maxillaire	2, 8
Méat acoustique	8,10, 120
Médulla	154
Mélanocytes	154
Membrana tectoria	20,123
Membrane atlanto-occipitale	20
Membrane basale	94
Membrane basilaire	123
Membranes choriales	110
Membrane des statoconies	124
Membrane du tympan	120
Membrane interosseuse antébrachiale	28, 30
Membrane interosseuse de la jambe	38, 40
Membrane obturatrice	33,35
Membrane périnéale	98, 104,106
Ménisque	36
Mésencéphale	126,138
Méso-appendice	82
Mésocôlon transverse	82,84
Mésosalpinx	100
Mésovarium	100
Métacarpien	2
Métatarsien	2

Moelle allongée	126
Moelle spinale	125, 126, 142,143
Mont du pubis	102
Muqueuse	82,90
Muscle abducteur de l'hallux	40
Muscle abducteur du petit doigt	56
Muscle abducteur du petit orteil	40
Muscle adducteur de l'hallux	58
Muscle adducteur du pouce	56
Muscle anconé	44
Muscle arrecteur	152
Muscle articulaire du genou	36
Muscle biceps brachial	42, 44, 146,158
Muscle biceps fémoral	36,44
Muscle brachial	28, 42, 44,146
Muscle brachio-radial	28, 42, 44,146
Muscle buccinateur	74,76
Muscle bulbo-caverneux	109
Muscle bulbo-spongieux	96, 98, 104,108
Muscle carré fémoral	35,44
Muscle carré plantaire	40,58
Muscle caverneux	106
Muscle ciliaire	116
Muscle compresseur de l'urètre	104
Muscle compresseur de la veine dorsale du clitoris	109
Muscle caraco-brachial	42,158
Muscle court abducteur du pouce	56
Muscle court adducteur	42, 44
Muscle court extenseur de l'hallux	42, 58
Muscle court extenseur des orteils	58
Muscle court extenseur du pouce	44,148
Muscle court extenseur radial du carpe	44,148
Muscle court fibulaire	38, 40, 42,44
Muscle court fléchisseur des orteils	40,58
Muscle court fléchisseur du petit doigt	56
Muscle court fléchisseur du pouce	56
Muscle court palmaire	56
Muscle crémaster	96
Muscle de la patte d'oie	36
Muscle deltoïde	26, 42, 44, 58
Muscle dentelé antérieur	42, 44,158
Muscle dentelé postéro-inférieur	44
Muscle dentelé postéro-supérieur	44
Muscle digastrique	74,76
Muscle droit de l'abdomen	42
Muscle droit fémoral	35,42
Muscle droit inférieur	114,118

Muscle droit latéral	118
Muscle droit supérieur	114,118
Muscle élévateur de l'anus	96, 98,100
Muscle élévateur de la paupière supérieure	116
Muscle élévateur de la scapula	42,44
Muscle élévateur du voile du palais	120
Muscle érecteur du rachis	34,44
Muscle extenseur de l'index	44
Muscle extenseur des doigts	44, 148
Muscle extenseur du petit doigt	44
Muscle extenseur du pouce	148
Muscle extenseur ulnaire du carpe	44,148
Muscle fléchisseur profond des doigts	28,146
Muscle fléchisseur radial du carpe	42, 44, 146
Muscle fléchisseur superficiel des doigts	42, 44,146
Muscle fléchisseur ulnaire du carpe	28, 42,44
Muscle gastrocnémien	42,44
Muscle génio-glosse	76
Muscle gracile	42,44
Muscle grand adducteur	42,44
Muscle grand dorsal	26, 42, 44, 158
Muscle grand fessier	44, 98,104
Muscle grand pectoral	26, 42, 158,160
Muscle grand psoas	92
Muscle grand rhomboïde	44
Muscle grand rond	26, 42, 44,158
Muscle ilio-psoas	35,42
Muscle infra-épineux	44
Muscle intercostal	42
Muscle ischio-caverneux	96, 98, 104,109
Muscle jumeau	44
Muscle lombricaux	56
Muscle long abducteur du pouce	148
Muscle long adducteur du pouce	42,44
Muscle long extenseur de l'hallux	42,58
Muscle long extenseur des orteils	42,58
Muscle long extenseur du pouce	44,148
Muscle long extenseur radial du carpe	44,148
Muscle long fibulaire	40, 42,44
Muscle long fléchisseur de l'hallux	40,58
Muscle long fléchisseur des orteils	40, 42,58
Muscle long fléchisseur du pouce	28,156
Muscle long palmaire	42, 44,146
Muscle masséter	74
Muscle mentonnier	76
Muscle moyen fessier	35, 42,44
Muscle mylo-hyoïdien	74
Muscle oblique externe	42, 44
Muscle oblique inférieur	118
Muscle oblique interne	42,44

Muscle oblique supérieur	118
Muscle obturateur externe	44
Muscle obturateur interne	44
Muscle omo-hyoïdien	42
Muscle opposant du pouce	56
Muscle orbiculaire de la bouche	76
Muscle orbitaire	116
Muscle papillaire antérieur	47, 48
Muscle papillaire postérieur	47, 48
Muscle papillaire septaux	47
Muscle pectiné	42, 47
Muscle petit fessier	35, 44
Muscle petit pectoral	42, 160, 162
Muscle petit rhomboïde	44
Muscle petit rond	44
Muscle piriforme	35, 44
Muscle plantaire	44
Muscle poplité	36, 44
Muscle ptérygoïdien latéral	76
Muscle ptérygoïdien médial	76
Muscle pyramidal	42
Muscle releveur de la paupière supérieure	118
Muscle rond pronateur	42, 146
Muscle sartorius	42, 150
Muscle scalène	42
Muscle semi-épineux de la tête	44
Muscle semi-membraneux	36, 44
Muscle semi-tendineux	44
Muscle soléaire	42, 44
Muscle sphincter de l'urètre	108
Muscle sphincter externe de l'anus	80, 98, 100, 104
Muscle splénus de la tête	42, 44
Muscle splénus du cou	44
Muscle sterno-cléido-mastoïdien	42, 44
Muscle sterno-hyoïdien	42
Muscle sterno-thyroïdien	42
Muscle stylo-hyoïdien	76
Muscle subclavier	160
Muscle subscapulaire	158
Muscle supinateur	28, 44, 146
Muscle supra-épineux	26, 44
Muscle tenseur du fascia lata	42
Muscle tenseur du tympan	120
Muscle thyro-hyoïdien	42
Muscle tibial antérieur	38, 40, 42, 58
Muscle tibial postérieur	40, 42
Muscle transverse profond	104
Muscle transverse superficiel	98, 104, 109
Muscle trapèze	42, 44
Muscle triceps brachial	42, 44, 158

Muscle uréthro-vaginal	104
Muscle vaste latéral	42
Muscle vaste médial	42
Muscle myoépithéliocyte	158

N

Nerf 3 ^e occipital	144
Nerf abducens (6)	130
Nerf accessoire (11)	130,144
Nerf alvéolaire inférieur	76
Nerf alvéolaire supéro-postérieur	76
Nerf alvéolaire (autonome)	158
Nerf ampullaire	124
Nerf auriculaire postérieur	144
Nerf auriculo-temporal	76
Nerf axillaire	144, 148,154
Nerf brachio-radial	148
Nerf buccal	76
Nerfs cardiaques cervicaux	144
Nerf caverneux	108
Nerf clunial	98
Nerf cranien	125,139
Nerf cutané antérieur de la cuisse	66
Nerf cutané dorsal intermédiaire du pied	150
Nerf cutané dorsal latéral du pied	150
Nerf cutané dorsal médial du pied	150
Nerf cutané fémoral latéral	144,150
Nerf cutané latéral de l'avant bras	64
Nerf cutané latéral de la cuisse	66,92
Nerf cutané latéral inférieur du bras	64,148
Nerf cutané latéral supérieur du bras	64, 144,148
Nerf cutané médial de l'avant bras	64, 144, 146, 162
Nerf cutané médial du bras	64, 144, 146,162
Nerf cutané postérieur de l'avant bras	148
Nerf cutané postérieur de la cuisse	143
Nerf cutané sural	66
Nerf de l'anconé	148
Nerf digital dorsal	148
Nerf digital palmaire commun du 2	56
Nerf digital palmaire commun du 3	56
Nerfs digitaux palmaires communs	58, 146
Nerf digital palmaire du 1	56
Nerf digital palmaire propre latéral du 2	56
Nerf digital palmaire propre médial du 5	56
Nerf dorsal du pénis	106
Nerf du cœur	50
Nerf du muscle grand dorsal	162

Nerf du muscle grand pectiné	150
Nerf érecteur	108, 144,150
Nerf facial (7)	76, 120, 130,144
Nerf fémoral	92, 144,150
Nerf fibulaire commun	150
Nerf fibulaire profond	58, 66,150
Nerf fibulaire supérieur	150
Nerf génito-fémoral	66, 92, 144,150
Nerf glosso-pharyngien (9)	130,144
Nerf grand auriculaire	144
Nerf grand occipital	144
Nerf grand splanchnique	144
Nerf hypogastrique gauche	108, 144,150
Nerf hypoglosse (12)	20, 130,144
Nerf ilio-hypogastrique	92, 143,144
Nerf ilio-inguinal	66, 92, 143,144
Nerf infra-orbitaire	144
Nerf infratrochléaire	144
Nerf intercostal	144,148
Nerfs intercostaux	143
Nerf intercosto-brachial	64
Nerf intermédiaire	130
Nerf interosseux antébrachial antérieur	28,146
Nerf ischiatique (voir sciatique)	
Nerf laryngé récurrent	144
Nerf laryngé supérieur	144
Nerf lingual	74,76
Nerf mandibulaire (V ₃)	76
Nerf maxillaire (V ₂)	76
Nerf médian	56, 144, 146,162
Nerf mentonnier	76
Nerf musculo-cutané	144, 146,162
Nerf obturateur	66, 144,150
Nerf oculo-moteur (3)	130
Nerfs olfactifs (1)	112
Nerf ophtalmique (V ₁)	76
Nerf optique (2)	114, 118,130
Nerfs pectoraux	144,146
Nerfs périnéaux	98
Nerf petit occipital	144
Nerf petit splanchnique	144
Nerf phrénique	144
Nerf phrénique gauche	46
Nerf plantaire latéral	58,150
Nerf plantaire médial	58,150
Nerf pudendal	98,108, 143,144,150
Nerf radial	144,148
Nerfs rectaux	98
Nerf saphène	66,150
Nerf sciatique (ischiatique)	143, 144,150

Nerf spinal	125,141
Nerf splanchnique imus	144
Nerf splanchnique pelvien	108
Nerfs splanchniques pelviens (voir érecteur)	
Nerf surcostal	92, 143,144
Nerf suboccipital	20,144
Nerf supra-orbitaire	144
Nerf supraclaviculaire	64,144
Nerf suprascapulaire	144,148
Nerf thoracique long	144, 146, 148,162
Nerf thoraco-brachial	148
Nerf thoraco-dorsal	144,148
Nerf tibial	150
Nerf transverse du cou	144
Nerf ulnaire	28, 56, 144,146,162
Nerf utriculaire	124
Nerf vague (X)	50, 130, 144
Nerf vestibulo-cochléaire (8)	130
Nerf zygomatiko-orbitaire	52
Neuro-épithélium	124
Nodule d'une valve semi-lunaire	50
Nœuds apicaux	62
Nœuds appendiculaires	68
Nœud atrioventriculaire	50
Nœuds axillaires	62,64
Nœuds brachiaux	62,64
Nœud buccinateur	62
Nœuds cœliaques	68
Nœud colique droit	68
Nœud cubital	62
Nœud épicolique	68
Nœuds iliaques communs	62
Nœuds iliaques externes	62
Nœuds iliaques internes	68
Nœuds infra-auriculaires	62
Nœuds inguinaux inférieurs	62
Nœuds inguinaux latéraux	62
Nœuds inguinaux médiaux	62,68
Nœud intercostal	62
Nœuds jugulaires latéraux	62
Nœuds juxta-intestinaux	68
Nœuds latéro-aortique	62
Nœud latéro-cave	62
Nœud lombaire intermédiaire	62
Nœuds mandibulaires	62
Nœuds mastoïdiens	62
Nœuds mésentériques	68

Nœud naso-labial	62
Nœuds obturateurs	62
Nœuds occipitaux	62
Nœud pancréatico-duodénaux	68
Nœuds pancréatiques	68
Nœud paracolique	68
Nœuds pararectaux	68
Nœuds parotidiens	62
Nœuds phréniques	68
Nœud préaortique	62
Nœuds préauriculaires	62
Nœuds précaecaux	68
Nœuds prétrachéaux	62
Nœuds sigmoïdiens	68
Nœud sinu-atrial	50
Nœuds spléniques	68
Nœud subaortique	62
Nœuds submandibulaires	62
Nœuds submentaux	62
Nœuds subparotidiens	62
Nœuds subscapulaires	62
Nœuds supraclaviculaires	62,64
Nœuds supratrochléaires	64
Noyau ambigu	140
Noyau bulbaire	138
Noyau caudé	136
Noyau dentelé	132
Noyau dorsal du nerf vague (10)	140
Noyau du corps mamillaire	136
Noyau du cristallin	116
Noyau du nerf abducens (6)	140
Noyau du nerf accessoire (11)	140
Noyau du nerf fascial (7)	140
Noyau du nerf hypoglosse (12)	140
Noyau du nerf oculo-moteur (3)	140
Noyau du nerf oculo-moteur accessoire	140
Noyau du nerf trochléaire (4)	140
Noyau du pont	132
Noyau emboliforme	132
Noyau fastigial	132
Noyaux globuleux	132
Noyau mésencéphalique du nerf trijumeau (5)	140
Noyau moteur d'un nerf cranien	139
Noyau moteur du nerf (5)	140
Noyau olivaire inférieur	140
Noyau pontique du nerf (5)	140
Noyaux pulpeux	22
Noyau rouge	139,140
Noyau salivaire	140

Noyau spinal du nerf (5)	140
Noyau vestibulaire	139

O

Occipital	4,8
Œsophage	68, 80, 82, 84,92
Olécrane	4
Olive	132, 136, 139
Ombilic	120
Opercule fibreux du canal intervertébral	142
Ora serrata	114, 116
Orbite	6
Orifice de l'appendice vermiforme	82
Orifice iléo-caecal	82
Orifice pylorique	82
Orifice vaginal	104
Os alvéolaire (septum alvéolaire)	76
Os coxal	12,14,16
Os cuboïde	38
Os cunéiforme	2,38
Os lacrymal	8
Os nasal	6,8
Os naviculaire	2,38
Os sésamoïde	40
Os zygomatique	2, 4, 6, 8,10
Ostium abdominal	100
Ostium atrio ventriculaire droit	47
Ostium atrio ventriculaire gauche	48
Ostium de la veine cave inférieure	47,50
Ostium de la veine cave supérieure	47
Ostium du conduit sublingual	74
Ostium du conduit submandibulaire	74
Ostium du sinus coronaire	50
Ostium externe de l'urètre	102,104, 109
Ostium utérin de la trompe	100
Ouverture de l'aqueduc du vestibule	10
Ouverture piriforme	6

Ovaire	92, 100
--------	---------

P

Palatin	8
---------	---

Pancréas	68, 80, 84,90
----------	---------------

Papille	160
---------	-----

Papille du derme	152
------------------	-----

Papille duodénale majeure	90
---------------------------	----

Papille duodénale mineure	90
---------------------------	----

Papille du poil	152,154
-----------------	---------

Papille mammaire (mamelon)	156 ,158
----------------------------	----------

Papille parotidienne	74
----------------------	----

Pariétal	2, 4, 6, 8,10
----------	---------------

Paroi vaginale	109
----------------	-----

Pars flaccida	120
---------------	-----

Pars tensa	120
------------	-----

Partie contournée du néphron	94
------------------------------	----

Partie descendante du duodéal	90
-------------------------------	----

Partie mobile du duodénum (bulbe duodénale radiologique)	82
--	----

Partie ombilicale de la branche portale gauche	88
--	----

Partie operculaire	128
--------------------	-----

Partie orbitaire de la glande lacrymale	116,128
---	---------

Partie palpébrale de la glande lacrymale	116
--	-----

Pylorique de l'estomac	84
------------------------	----

Partie radiée du rein	94
-----------------------	----

Partie supérieure du duodénum	84
-------------------------------	----

Partie transverse de la branche portale gauche	88
--	----

Partie triangulaire du lobe frontal	128
-------------------------------------	-----

Patella	2,36
---------	------

Peau du scrotum	96
-----------------	----

Pédicule des segments hépatiques	88
----------------------------------	----

Pédoncule cérébelleux sup	132
---------------------------	-----

Pédoncule cérébral	132
--------------------	-----

Pelvis rénal	93
--------------	----

Péricarde	46,70
-----------	-------

Péricrâne	137
Périnée anal	98
Périnée uro-génital	98
Petit calice	93
Petit cercle artériel de l'iris	114
Petit omentum	84
Petit trochanter	24
Petite aile du sphénoïde	10
Petite courbure	82
Petite épine tympanique	120
Petite lèvre	100,102
Petite veine cardiaque	49
Petite veine saphène	66
Phalange distale	2, 154
Phalange moyenne	2
Phalange proximale	2
Pharynx	80
Pie-mère	137,142
Pie-mère recouvrant le cerveau	137
Pilier du pénis	98
Pisiforme	2, 4,30
Placenta	110
Plèvre costale	70
Plèvre diaphragmatique	70
Plèvre droite	46
Plèvre gauche	46
Plèvre médiastinale	70
Plèvre pariétale	160
Plexus basilaire	61
Plexus brachial	143
Plexus capillaire cortical	94
Plexus cardiaque	50,144
Plexus cervical	143
Plexus choroïde du 4 ^e ventricule	136
Plexus dentaire	76
Plexus hypogastrique inférieur	108
Plexus hypogastrique supérieur (nerf présacral)	108, 144,150

Plexus intermésentérique	144
Plexus lombaire	143
Plexus parotidien	144
Plexus ptérygoidien	61
Plexus sacral	143
Plexus testiculaire	108
Plexus veineux suboccipital	61
Plexus veineux vertébral interne antérieur	142
Plexus veineux vertébral postérieur	142
Plis ciliaires	116
Plis circulaires	90
Pli de l'uretère	100
Pli du ligament rond	100
Pli du ligament suspenseur de l'ovaire	100
Pli gastro pancréatique	84
Pli hépato pancréatique	84
Pli lacrymal	116
Pli longitudinal du duodénum	90
Plis longitudinaux	82
Plis synoviaux	26
Podocyte	94
Poils du tragus	154
Poils pubiens	154
Pont	126,132
Pore acoustique interne	10
Pore sudorifère	152
Poumon	46
Précunéus	128
Prédentine	76
Premier métatarsien	38
Prépuce du clitoris	102
Prépuce du pénis	96
Procès ciliaire	116
Processus articulaire	18,22
Processus articulaire de l'axis	20
Processus articulaire inférieur	18
Processus articulaire supérieur	18,22
Processus axillaire du sein	158

Processus caudé	86
Processus coracoïde	2
Processus costiforme	14,18
Processus épineux	14, 18,22
Processus latéral du malléus	120
Processus lenticulaire	120
Processus mamillaire	18
Processus mastoïde	8, 10,120
Processus palatin du maxillaire	10
Processus papillaire	86
Processus ptérygoïde	8
Processus styloïde	4, 8,10
Processus transverse	4, 14, 18,22
Processus unciné	90
Processus vaginal de la styloïde	120
Processus xiphoïde	2,16
Processus zygomatique du maxillaire	10
Processus zygomatique du temporal	10
 Proéminence spirale	 123
 Promontoire	 12
 Prostate	 96, 108,109
 Protubérance mentonnière	 6
Protubérance occipitale externe	10
Protubérance occipitale interne	10
 Pubis	 96
 Pupille	 114
 Putamen	 136,139
 Pyramide rénale	 93,94

Q

Quatrième ventricule	132
 Queue de cheval	 143
Queue de l'épididyme	96
Queue du noyau caudé	136

R

Racine de l'ongle de l'ongle	154
------------------------------	-----

Racine inférieure de l'anse cervicale	144
Racine supérieure de l'anse cervicale	144
Radiations optiques	118
Radius	2, 4,30
Rameau auriculaire postérieur	76
Rameau communicant blanc	142
Rameau communicant gris	142
Rameau communicant ulnaire	142
Rameau crico-thyroïdien	60
Rameau cutané fémoral	150
Rameau cutané sural latéral	150
Rameaux dentaires	76
Rameau dorsal du nerf ulnaire	148
Rameau du nerf facial	74
Rameau fovéolaire	35
Rameaux hépatiques droit et gauche	91
Rameau infrapatellaire du nerf saphène	66
Rameau marginal de la mandibule	144
Rameau méningé	142
Rameau musculaire thénarien	56
Rameau palmaire du médian	64
Rameau palmaire profond de l'artère radiale	52,56
Rameau superficiel profond de l'artère radiale	52,56
Rameau ulnaire	64
Rameau périnéal du nerf cutané postérieur de la cuisse	98,104
Rameau de l'artère ulnaire	56
Rameau scrotal nerf génito-fémoral	96
Rameaux scrotaux postérieurs	98
Rameau superficiel du nerf saphène accessoire	66
Rameau superficiel du nerf ulnaire	146
Rameau superficiel radial	64
Rameau temporal	144
Rameau zygomatique	144
Raphé du scrotum	98
Rate	68, 80,84
Rayons du cristallin	116
Récepteurs	138
Récessus costo-diaphragmatique gauche	70
Récessus infundibulaire	134
Récessus latéral	134
Récessus optique	134
Récessus phrénico-diaphragmatique	70

Récessus pinéal	134
Récessus sacciforme	28,30
Récessus suprapinéal	134
Rectum	68, 80, 92,96, 100, 109,110
Région olfactive	112
Région prépiriforme	112
Rein	84,92
Réseau capillaire glomérulaire	94
Réseau capillaire péritubulaire	94
Réseau vasculaire dermique	152
Réseau vasculaire sous-papillaire	152
Réticulanum caudal	100
Réticulanum des extenseurs	44
Réticulanum des fléchisseurs	44
Réticulanum inférieur des extenseurs	42
Réticulanum patellaire latéral	36
Réticulanum patellaire médial	36
Réticulanum supérieur des extenseurs	42
Rétine nasale	118
Rétine partie ciliaire	116
Rétine partie optique	114,116
Rétine temporale	118
●	
Sac lacrymal	116
Sacculé alvéolaire	72
Sacrum	2,16
Scaphoïde	2, 4,30
Scapula	2
Scissure horizontale droite	70
Scissure oblique	70
Scissure tympano-squameuse	120
Sclère	114,116
Scrotum	98, 108,109
Segment hépatique	88

Segment pulmonaire	70
Segment rénal	93
Sein axillaire	160
Sein pubien	160
Septum interventriculaire	50
Septum orbitaire	116
Septum pellucide	128
Septum précommissural	112
Septum recto-vésical	96
Septum scrotal	98
Séreuse	82
Sillon calcarin	118,128
Sillon carotidien	10
Sillon central	128
Sillon de l'artère vertébrale	18
Sillon de la trompe auditive	10
Sillon des nerfs grand et petit pétreux	10
Sillon du cingulum	128
Sillon du corps calleux	128
Sillon du sinus sigmoïde	10
Sillon frontal	128
Sillon gingival	76
Sillon inframammaire	160
Sillon interfessier	102
Sillon intrapariétal	128
Sillon latéral	126, 128,136
Sillon pariéto-occipital	128
Sillon postcentral	128
Sillon précentral	128
Sillon rhinal	128
Sillon spiral	123
Sillon subpariétal	128
Sillon supramammaire	160
Sillon temporal inférieur	128
Sillon temporal supérieur	128
Sillon vestibulaire	102
Sillon ampullaire	124
Sillon antérolatéral	132
Sillon cérébraux	126
Sillon postéro-latéral	132
Sillon rétro-olivaire	132
Sinus carotidien	60
Sinus caverneux	60, 61, 106,118
Sinus coronaire	48,49,50
Sinus de l'ongle	154

Sinus droit	61
Sinus lactifère	160
Sinus maxillaire	116
Sinus occipital	61
Sinus pétreux inférieur	61
Sinus pétreux supérieur	61
Sinus sagittal inférieur	61
Sinus sagittal supérieur	61
Sinus transverse	61
Sinus veineux de la sclère	114
Sourcil	154
Sphénoïde	2, 6,8
Sphincter de l'ampoule hépato-pancréatique	90
Sphincter de l'urètre	100
Sphincter du conduit cholédoque	90
Sphincter du conduit pancréatique	90
Sphincter externe de l'anus	96
Sphincter pylorique	82
Stapès	120
Statoconies	124
Stéréocils	124
Sternum	2,70
Strie olfactive	112,130
Strie vasculaire	123
Substance blanche	137
Substance grise	137
Substance perforée antérieure	112,130
Surface auriculaire	34
Surface patellaire	2
Surface semi-lunaire de l'acétabulum	35
Symphyse pubienne	2, 106,109
Synchondrose sterno-costale	26

Talus	2, 4,10
Tarse	116
Temporal	2, 4, 6, 8,10
Tendon d'Achille ou calcanéen	38, 42,44
Tendon calcanéen (ou d'Achille)	38, 42,44
Tendon du muscle quadriceps	36
Tendon patellaire	36
Tendon réfléchi du muscle droit fémoral	35
Ténia du colon	82
Terminaison nerveuse libre	152
Testicule	96, 98,108
Tête	120
Tête de l'épididyme	96
Tête de la fibula	2,4,
Tête du fémur	2
Tête du radius	2
Tête fémorale	4
Tête humérale	2
Thalamus	126, 136,138,
Tibia	2, 4,38,
Tonsille cérébelleuse	132
Tonsille palatine	74
Trabécules de l'espace subarachnoïdien	137
Trabécule septo-marginale	47,50
Trachée	72,80
Tractus cortico-spinal	136
Tractus cortico-croisé	139
Tractus cortico-direct	139
Tractus ilio-tibial	42,44
Tractus olfactif (1)	130
Tractus olivo-spinal	39
Tractus optique	118,136
Tractus pyramidal	139
Tractus réticulo spinal croisé	139
Tractus réticulo spinal direct	139
Tractus rubro-spinal	139
Tractus solitaire	140

Tractus spino thalamique antérieur	138
Tractus tecto-spinal	139
Tractus vestibulo-spinal	139
Tragus	16
Trapèze	2, 4,30
Trapézoïde	2, 4,30
Triangle lumineux	120
Trigone fibreux gauche	50
Trigone lemniscal	132
Triquétrum	2, 4,3 0
Trochlée humérale	2
Troisième ventricule	134
Trompe auditive	120
Trompe utérine	111
Tronc brachio céphalique	60,162
Tronc cérébral	125
Tronc cœliaque	52, 80, 90, 92
Tronc inférieur du plexus brachial	144, 148
Tronc moyen du plexus brachial	144, 148
Tronc pulmonaire	46,72
Tronc spinal	142
Tronc supérieur du plexus brachial	144, 148
Tronc sympathique thoracique	50
Troncs intestinaux	62
Tubercule carotidien	16
Tubercule cunéiforme	132
Tubercule de la dent	76
Tubercule du ligament transverse de l'atlas	18
Tubercule interveineux	47
Tubercule majeur	2,4
Tubercule mineur	2
Tubercule omental	86
Tubercule pharyngien	10
Tubercule trigéminal	132
Tubérosité du radius	2
Tubérosité du tibia	2
Tubérosité glutéale	4

Tubérosité ischiatique	4,98
Tubule de la dentine	76
Tubule rénal collecteur	94
Tubule rénal contourné	94
Tubule rénal droit	94
Tubule rénal proximal	94

Tunnel de l'organe spinal	123
---------------------------	-----

U

Ulna	2, 4,30
Uncus	18, 128
Uretère	92, 93, 96,100
Urètre	98, 100, 104,106
Utérus	92,109
Uvule palatine	74

V

Vagin	96, 100, 104,106
Vaginale du testicule	96
Vaisseau proéminent	123
Vaisseau spiral	123
Vallum latéral	154
Vallum postérieur	154
Valvule de la veine cave inférieure	47
Valvule du foramen ovale	48
Valvule du sinus coronaire	47
Valvule semi lunaire antérieure	50
Valvule semi lunaire de l'artère pulmonaire	47
Valvule semi lunaire droite	50
Valvule semi lunaire gauche	50
Valvule semi lunaire postérieure	50
Veine acromiale	62
Veine afférente mammaire	162

Veine anastomotique	62
Veine angulaire	62,62
Veine auriculaire postérieure	61,62
Veine axillaire	62
Veine azygos	62,68
Veine basale	62
Veine basique	64
Veine basivertébrale	62
Veines brachiales	22
Veine brachio céphalique	46
Veines cardiaques	49
Veine caudé longitudinale	61
Veine cave inférieure	48, 49, 50, 52, 62, 68, 88, 92,
Veine cave supérieure	46, 49, 50, 52
Veine centrale	86
Veine céphalique	64,162
Veine cérébrale anastomotique	137
Veines cérébrales internes	61
Veine cérébrale superficielle	137
Veine cervicale	61,62
Veine choroïdienne	61
Veine circonflexe du pénis	106
Veine circonflexe iliaque	62,66
Veine colique droite	68
Veine dorsale de la scapula	62
Veine dorsale superficielle du pénis	62,66
Veine émissaire	61,137
Veine épigastrique inférieure	62
Veine épigastrique superficielle	66
Veine faciale	61,62
Veine fémorale	62
Veines gastriques	68
Veines gastro-omentalles	68
Veine hémi-azygos	62
Veine hépatique	68, 88,92
Veines iléales	68
Veine iléo-coliques	68
Veine iliaque commune	62
Veines iliaques internes	62
Veine intercostale supérieure	62
Veine interlobulaire	86,94
Veines jéjunales	68
Veine jugulaire antérieure	62
Veine jugulaire externe	61
Veine jugulaire interne	61
Veine jugulaire postérieure	61,62
Veine labiale	61
Veine lacrymale	61
Veine linguale	61

Veine lombaire ascendante	62
Veine lymphatique	86
Veines maxillaires	61
Veine médiane antébrachiale	64
Veine médiane basilique	64
Veine médiane céphalique	64
Veine médiane du coude	64
Veine mésentérique inférieure	68
Veines mésentériques supérieures	68
Veine moyenne du cœur	49
Veines nasales externes	61
Veine oblique de l'atrium	49
Veine occipitale	61,62
Veines ophtalmiques supérieure et inférieure	61
Veine pancréatico-duodénale	68
Veine péricardiaco phrénique droit	62
Veine périnéale	104
Veine porte	86, 88,91
Veine postérieure du ventricule gauche	49
Veine profonde de la face	61
Veine pudendale externe	62,66
Veine pudendale interne	68
Veine pulmonaire	48, 49,72
Veine radiculaire	142
Veine rectale	68
Veine rectale inférieure	104
Veines rectales supérieures	68
Veine rénale gauche	62
Veine rétromandibulaire	61
Veine sacrale	62
Veine saphène	66
Veine scrotale antérieure	66
Veine septale	61
Veine sigmoïde supérieure	68
Veine splénique	68
Veines stellaires	94
Veine subclavière	62
Veine sublinguale	61
Veine sublobulaire	86
Veine submentale	61
Veine supra-orbitaire	62
Veine suprascapulaire	62
Veine supratrochléaire	61
Veine temporale superficielle	62
Veine testiculaire gauche	62
Veine thalamo-striée	61
Veine thoracique interne	162
Veine thyroïdienne supérieure	61
Veine transverse du cou	62
Veine vermienne supérieure	61

Veine vorticineuse	114
Veinule alvéolaire	158
Veinule arquée	94
Veinule corticale profonde	94
Veinule intralobulaire	94
Ventricule latéral	118, 125, 134,136
Vermis	132
Vertèbre cervicale	2,4
Vertèbre lombaire	2
Vertèbre proéminente	4,12
Vertèbre thoracique	2
Vertex	16
Vésicule biliaire	68, 80, 84, 86, 88, 90,111
Vessie	92, 96, 100, 108, 109, 110,111
Vestibule de la bouche	76
Vestibule de la bourse omentale	84
Vestiges du thymus	70
Vibrisses	154
Vitrée	154
Voile médullaire supérieur	132
Vomer	10

Z

Zone orbiculaire	35
Zonule ciliaire	114